DIU National d'échographie

Urgences abdominales
traumatiques et non traumatiques



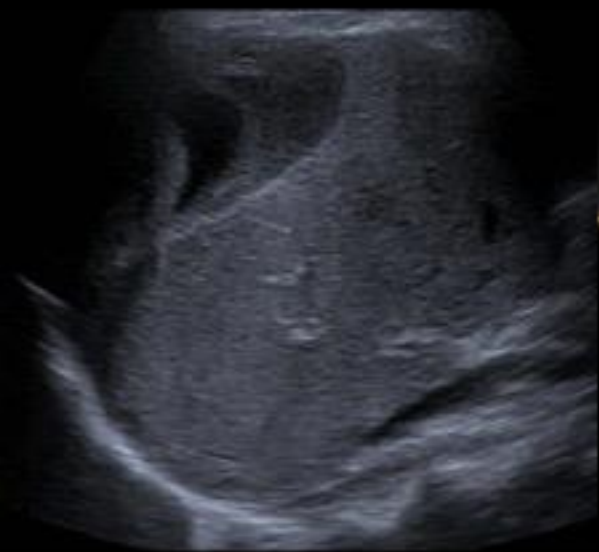

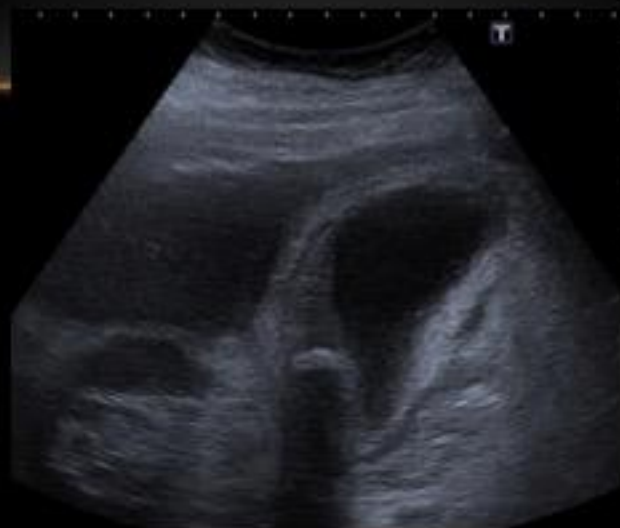

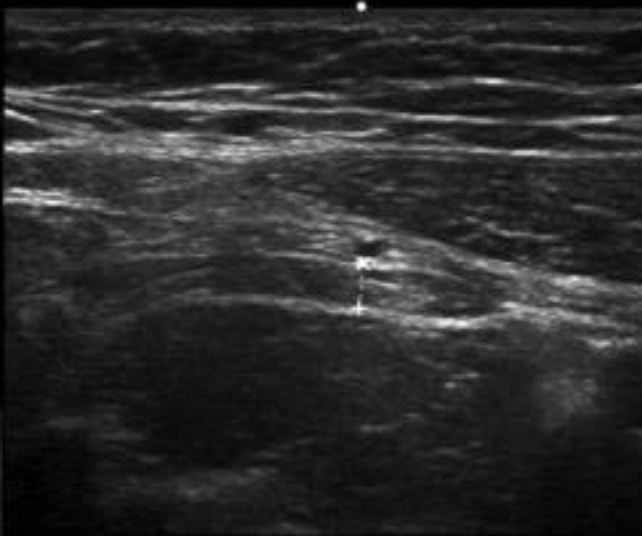

Pr E Frampas
Radiologie Centrale Hôtel-Dieu
CHU Nantes

2017-2018



Echographie et Urgences traumatiques

BUTS:

1. Détection d'un hémopéritoine
2. Détection de lésions parenchymateuses

FAST ECHO:
Focus Assessment with Sonography for Trauma

Buts:
détection épanchements

Se >90%

MAIS:

Jusqu' à 30% de traumas sans épanchement
Jusqu' à 26% de faux négatifs



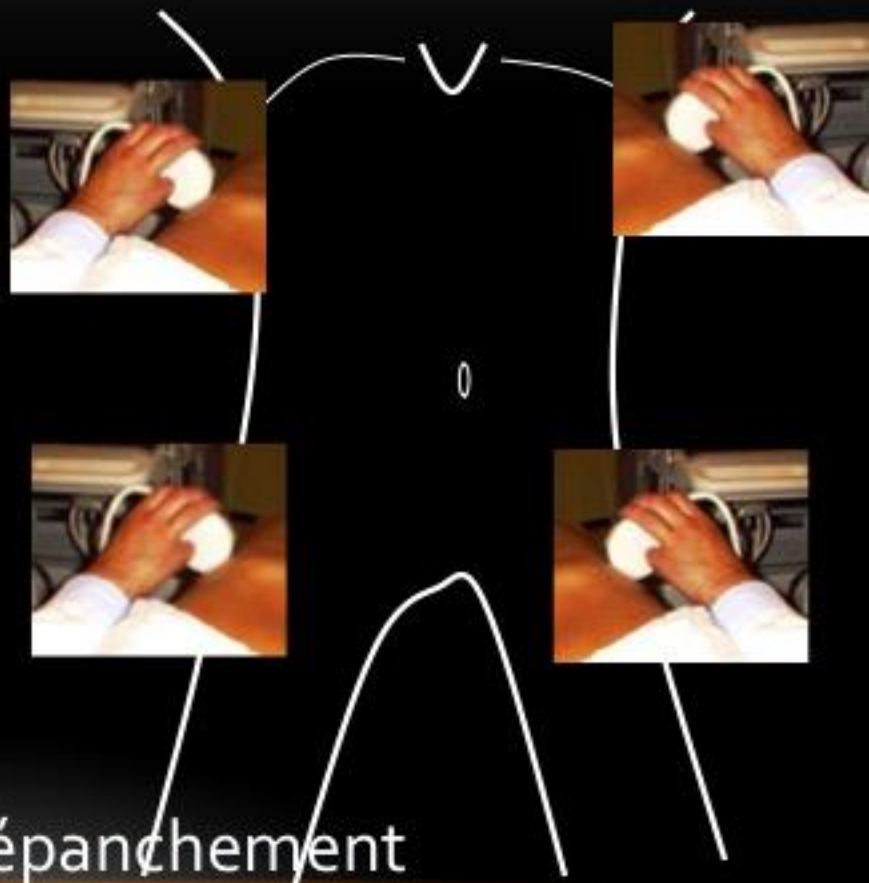

Péricarde, plèvres

Périsplénique

Morisson

Gouttières

Gouttières

Hypogastre

Douglas

FAST ECHO

1	100-200 ML	FAIBLE
2	250-500 mL	MODERE
>2	> 500 mL	ABONDANT



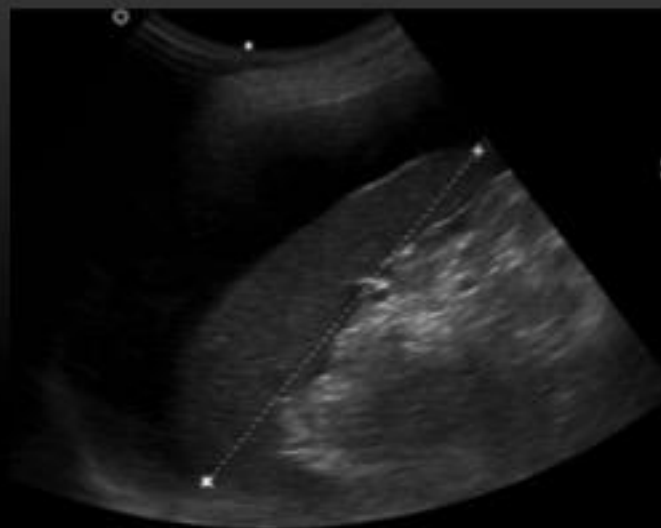

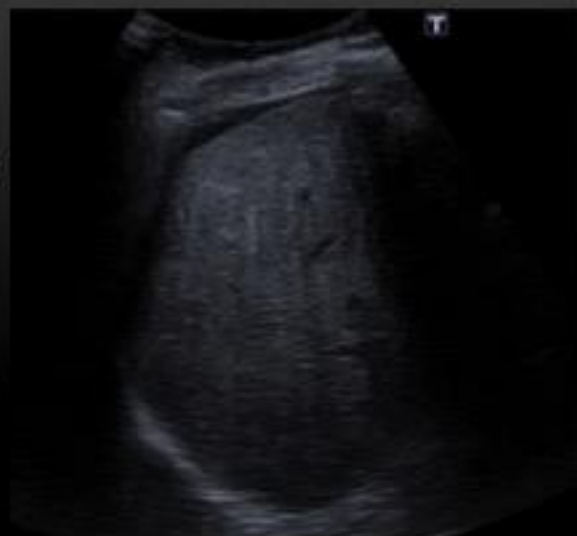

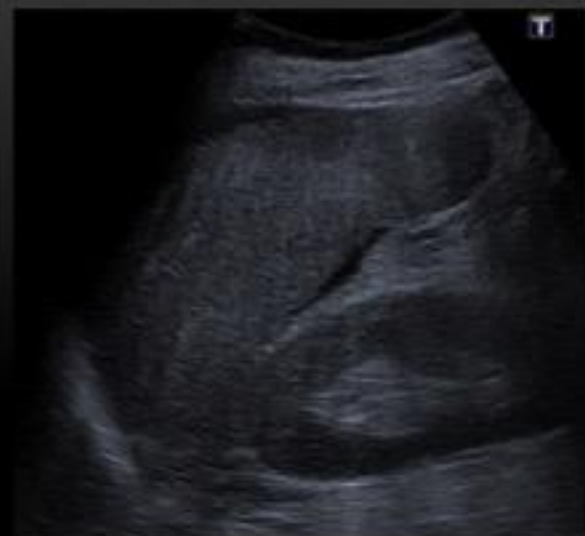

Epanchements intra-abdominaux

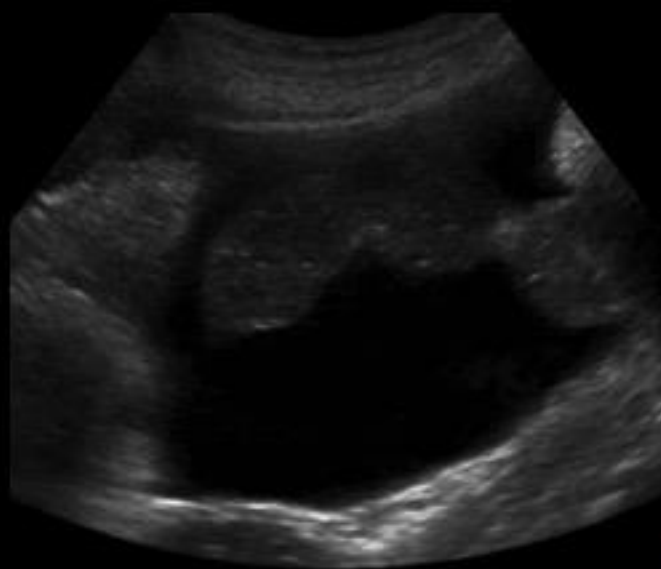

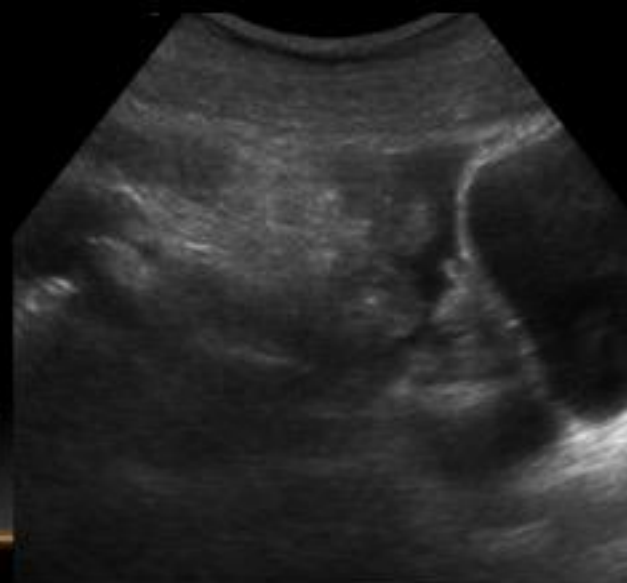

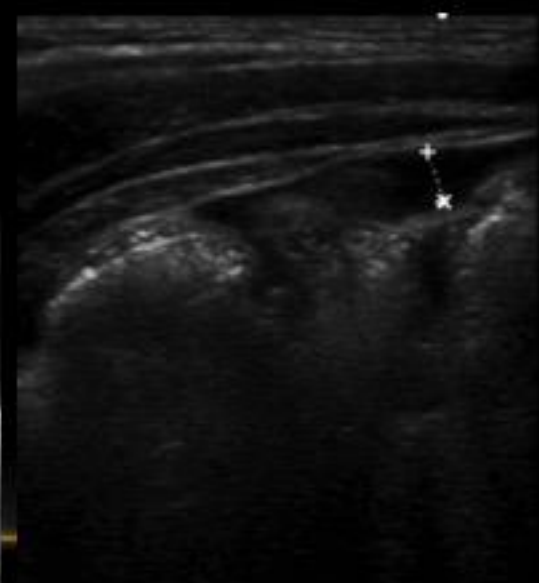

Trans-sonores ou hétérogènes

Epanchements pleuraux

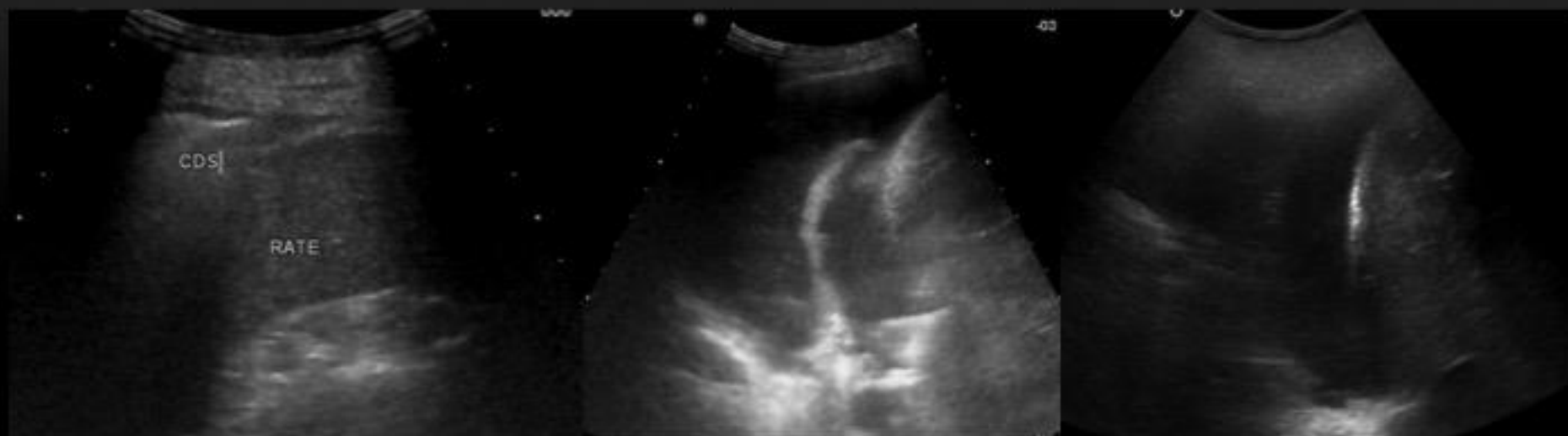

Abondance



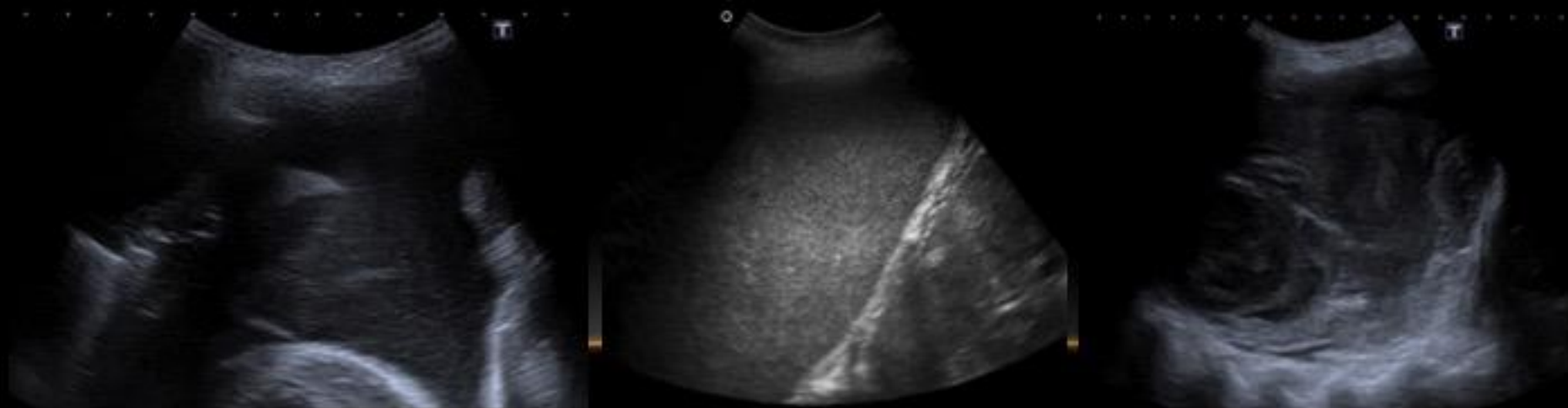

Echogénicité

Intégration dans la gestion du polytraumatisé



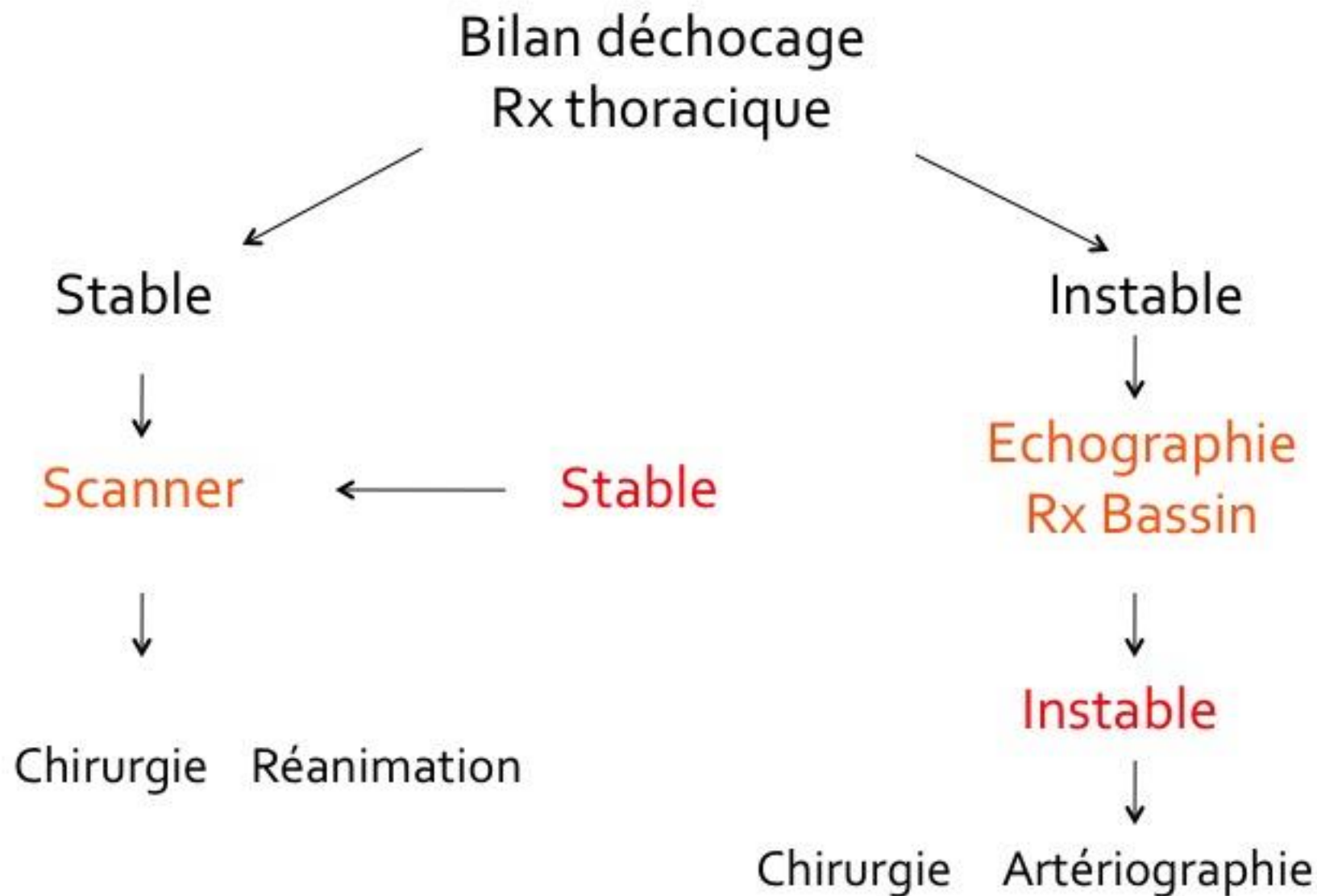

Les lésions parenchymateuses

Détection difficile

Facteurs:

- conditions d'exploration (lumière, emphysème, position)
- délai / traumatisme
- degré de lésion parenchymateuse

Sensibilité varie de 11 à 90%

Foie: Se 51% tous grades confondus

43% pour lacérations à 64% pour les grades IV

Faux négatifs: 44.4% grade 1 à 10% grade 3 et 0% grade 4-5

CI 23Hz
1
Q
22%
58
May
ien



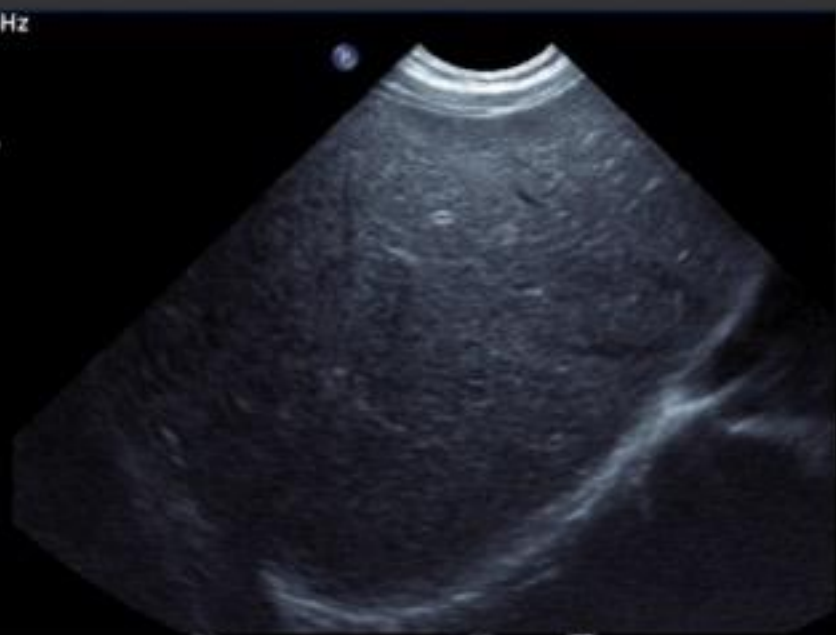

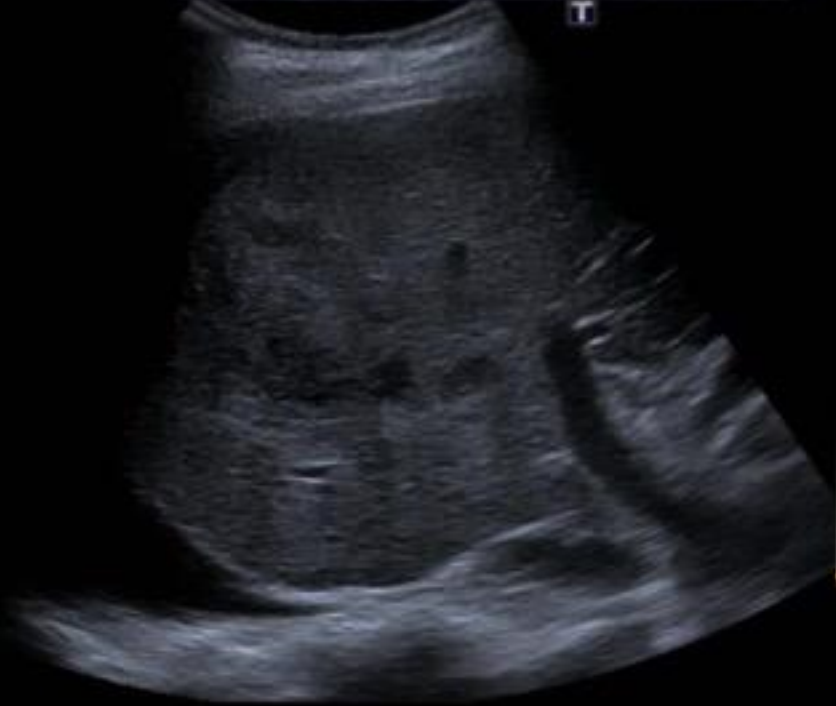

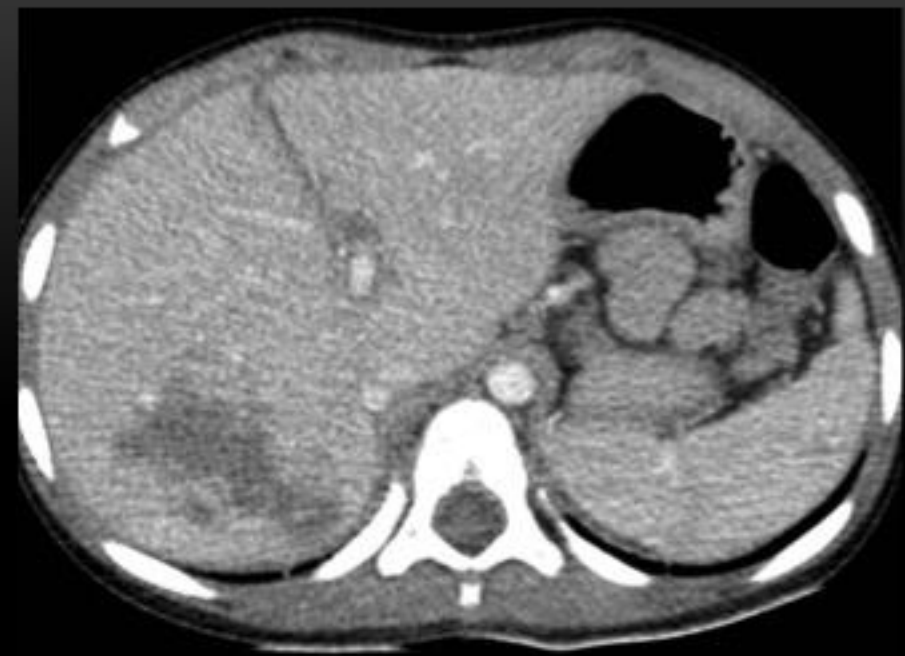

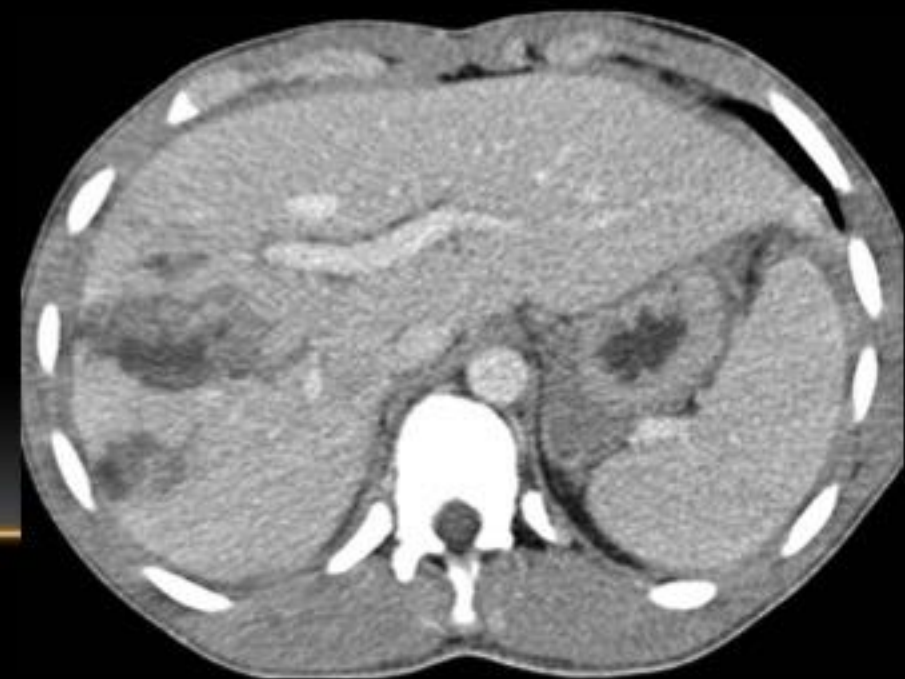

23Hz
1
22%
58
May
ien

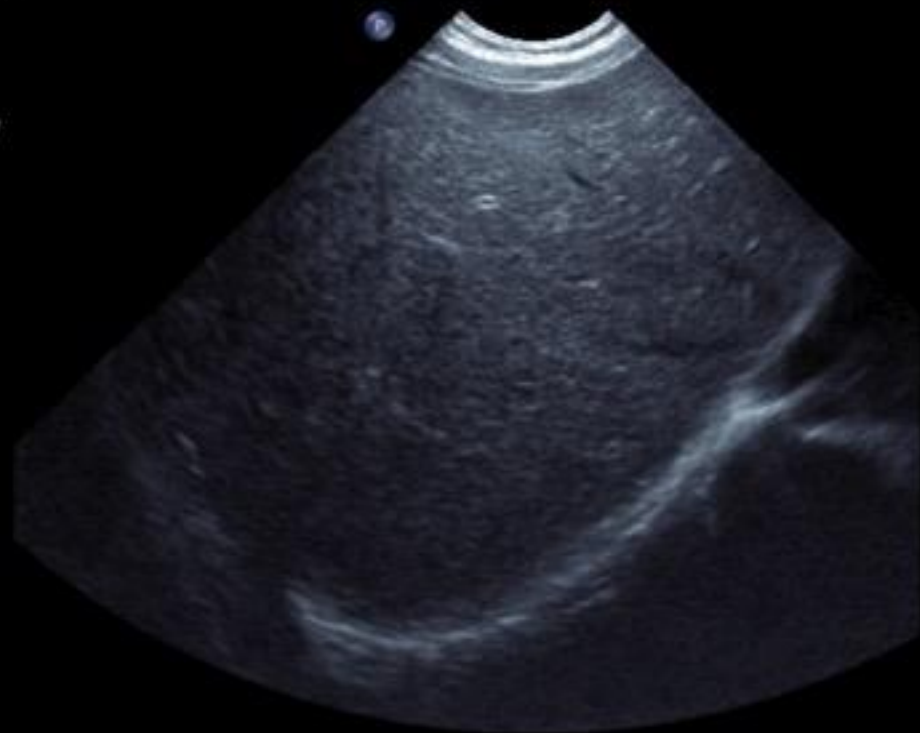

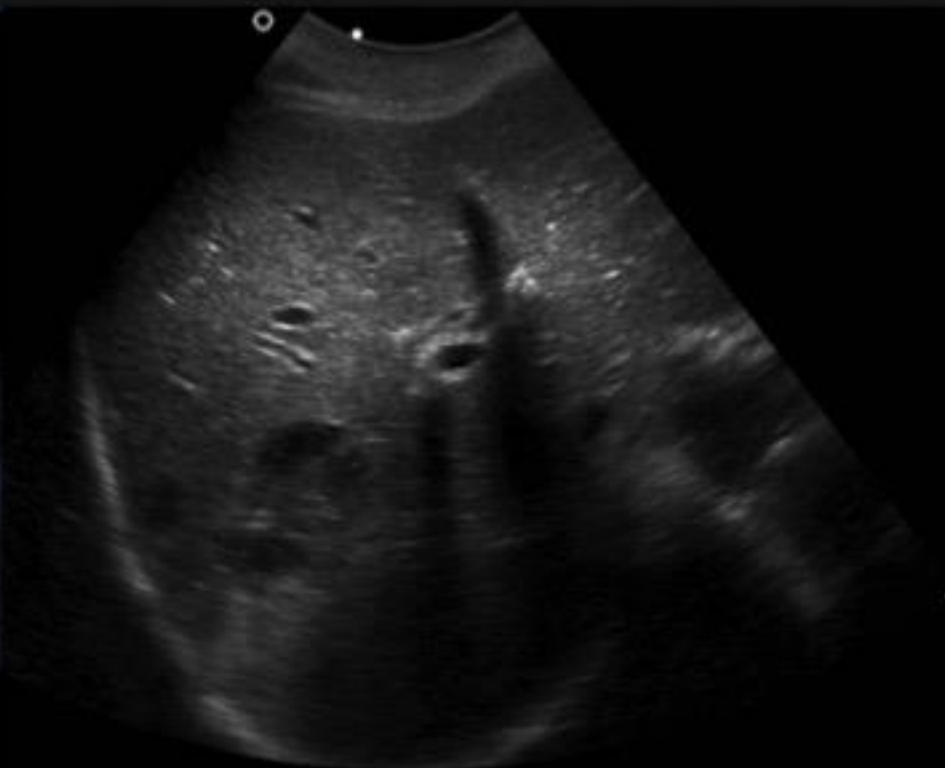

Hétérogénéité parenchymateuse: iso, hyper ou hypoéchogène
Détection améliorée si nouvel examen après 6h

Collections hématiques



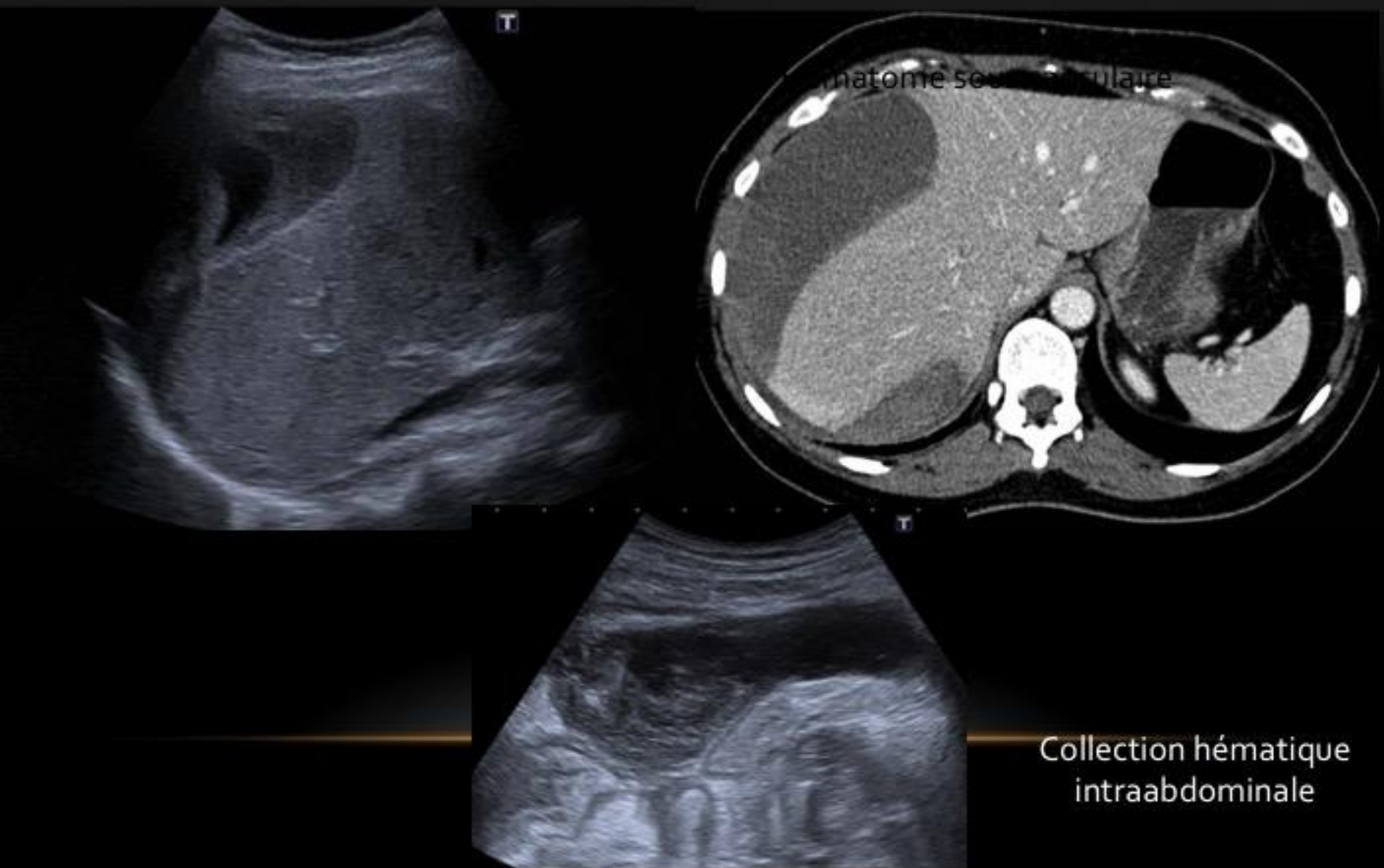

Quelques pièges



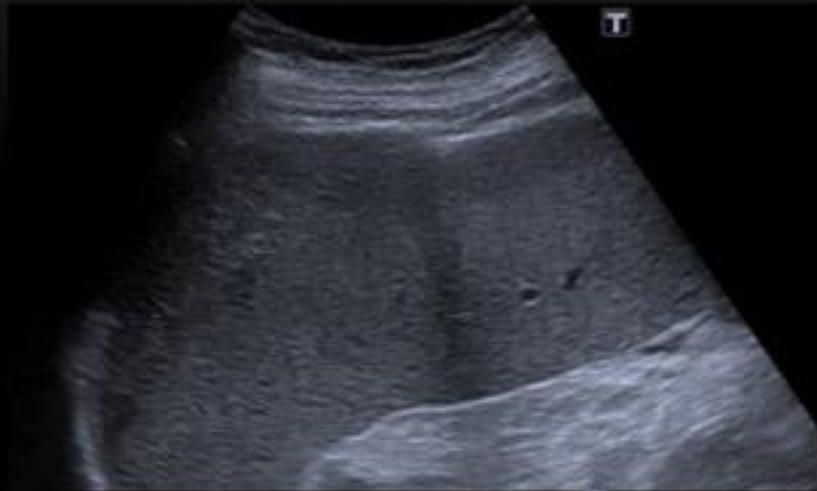

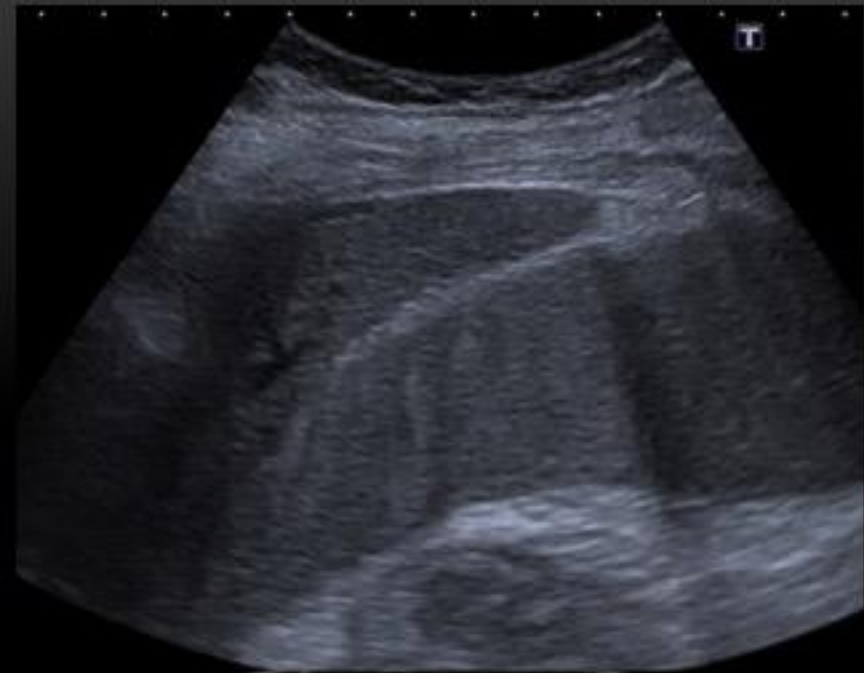

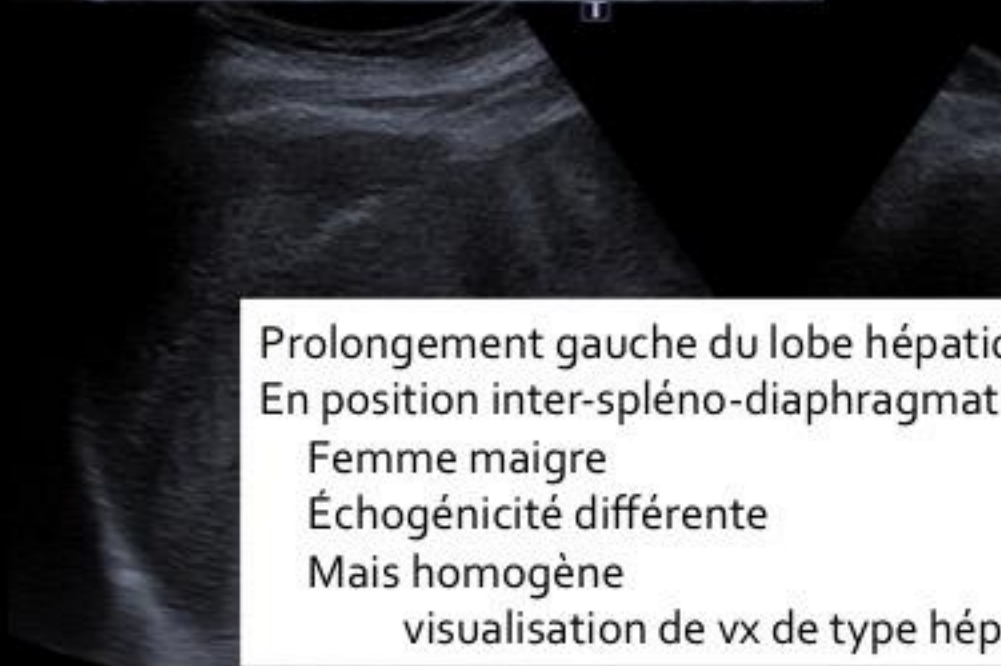

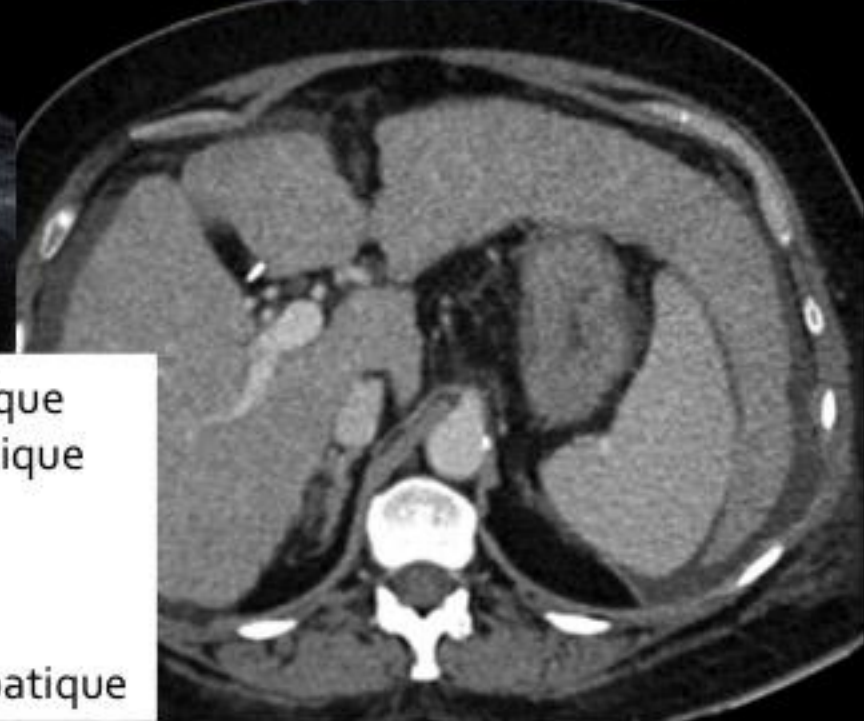

Prolongement gauche du lobe hépatique
En position inter-spléno-diaphragmatique
Femme maigre
Échogénicité différente
Mais homogène
visualisation de vx de type hépatique

Quelques pièges

2. Contenu gastrique hétérogène

> injecter air dans sonde nasogastrique

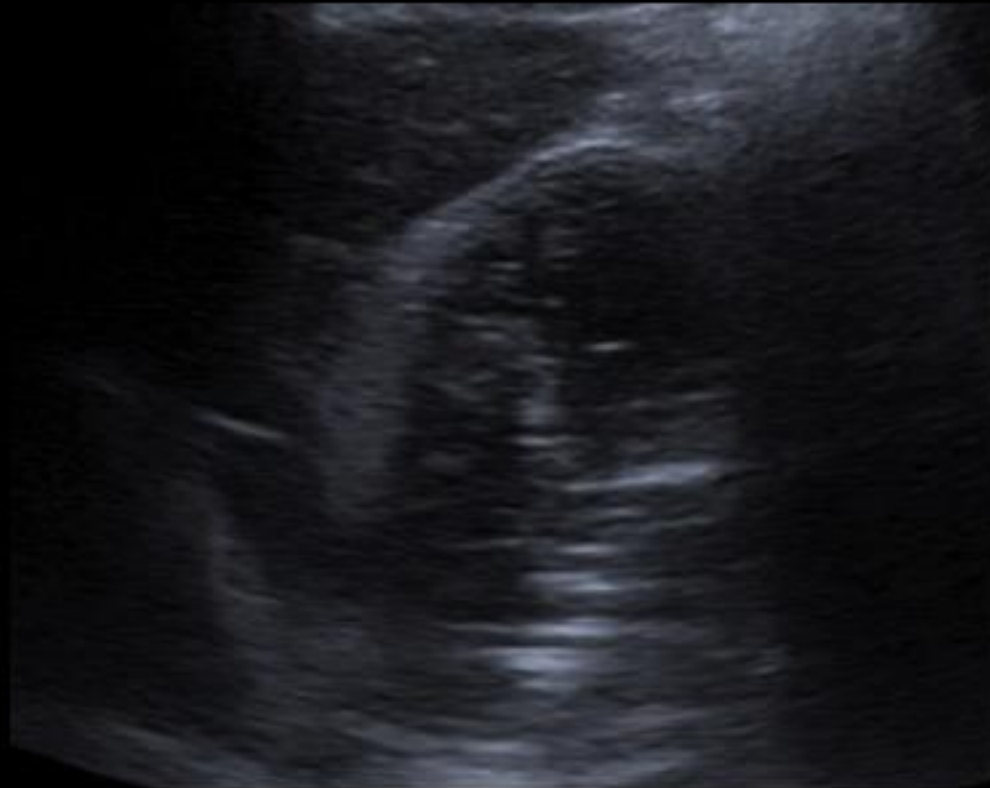

Estomac

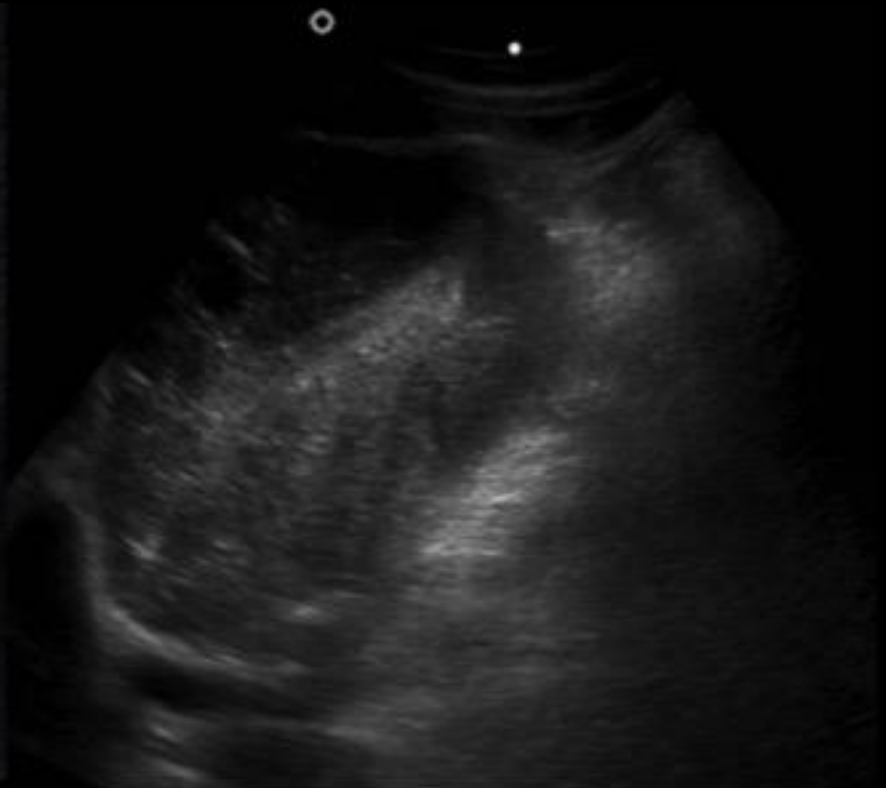

Hématome rate

Difficultés



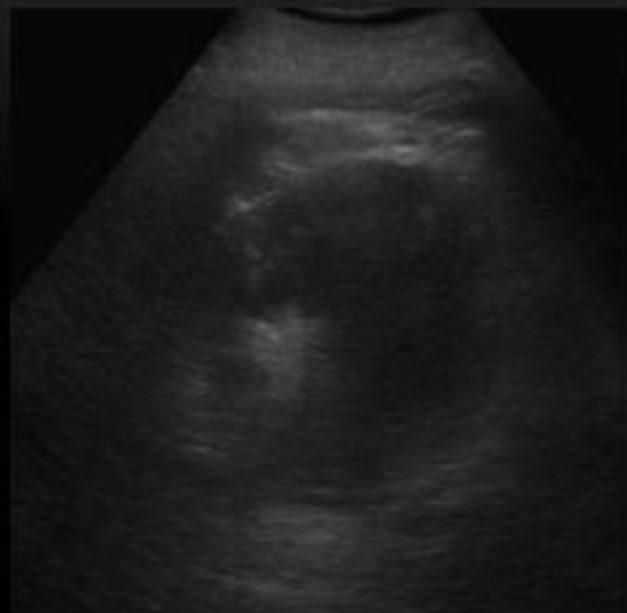

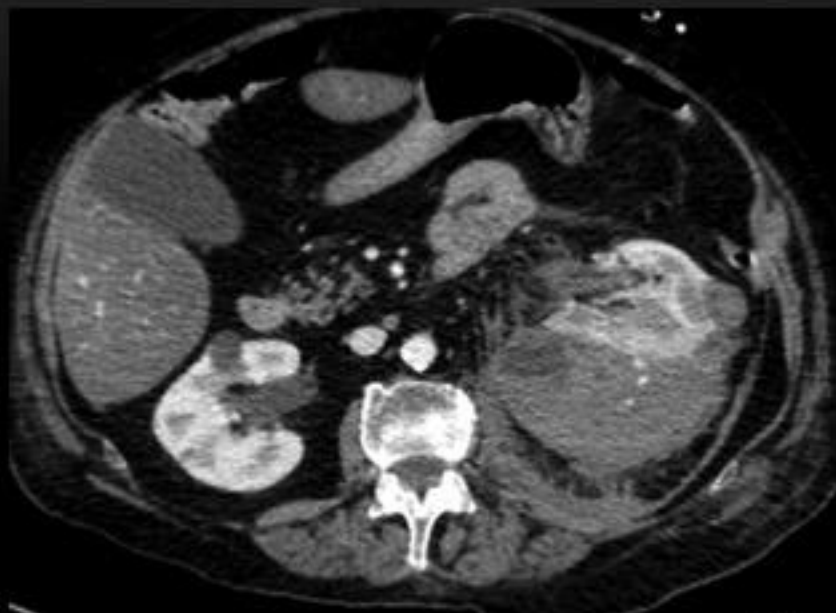

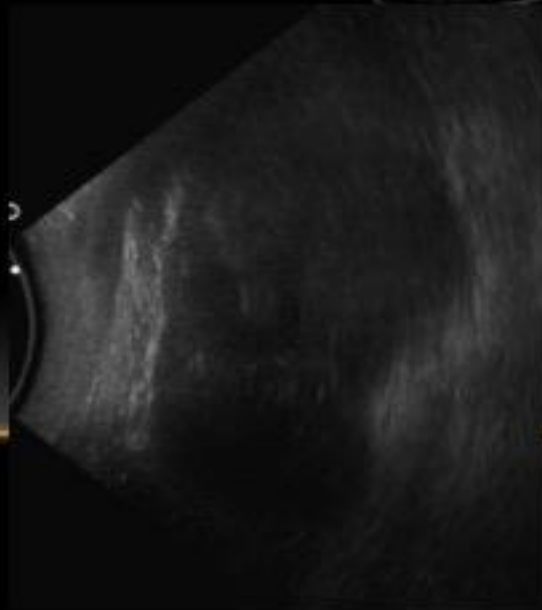

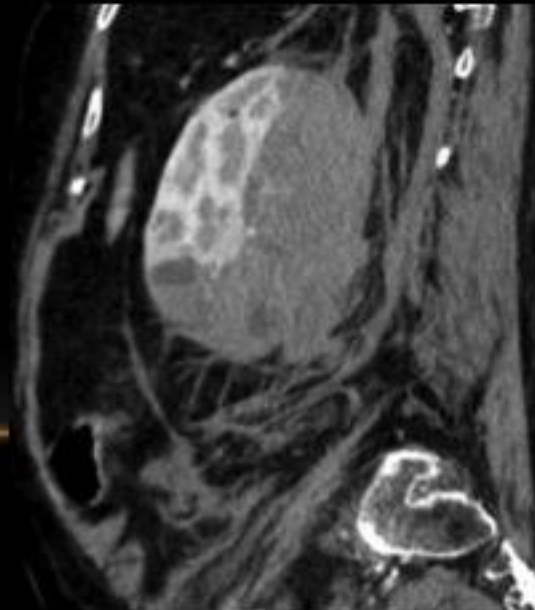

Echographie et Urgences Non traumatiques



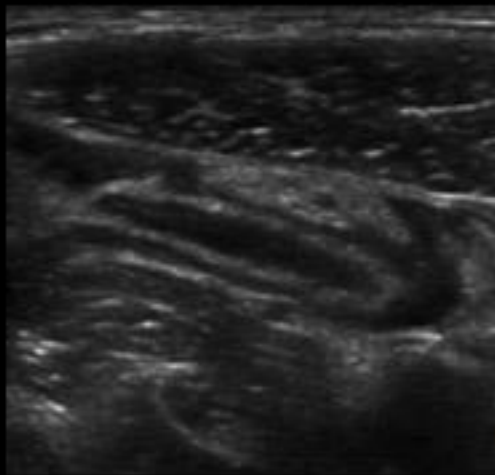

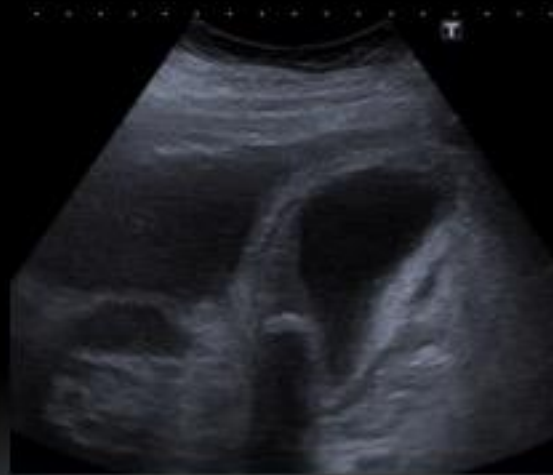

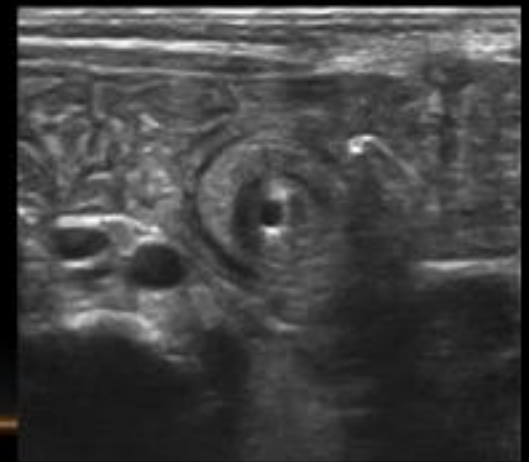

Etiologies des syndromes douloureux abdominaux

Appendicite	25-30%
Douleurs non spécifiques	20-25%
Cholécystite, voies biliaires	6%
Occlusions	6%
Pancréatite aiguës	4%
Sigmoïdite	5%
Péritonite	5%
Perforation	5%
Eventration, hernies	3%
Colique néphrétique	5%
Pathologie vasculaire	1%
anévrisme	
ischémie	

Contexte

Réponses simples de 1^{er} ordre:

1. Épanchement



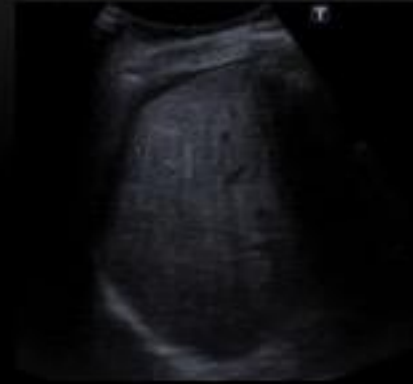

2. Dilatation des cavités rénales



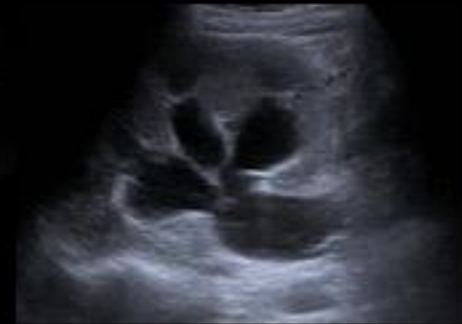

3. Épaississement pariétal vésiculaire et lithiase



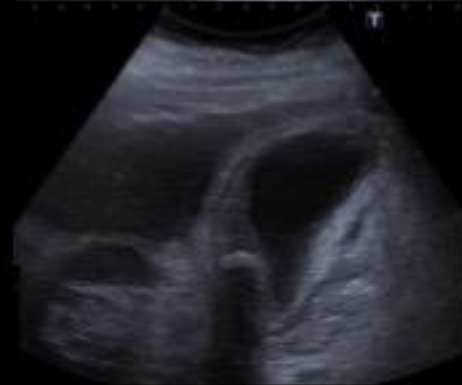

4. Dilatation de l'aorte



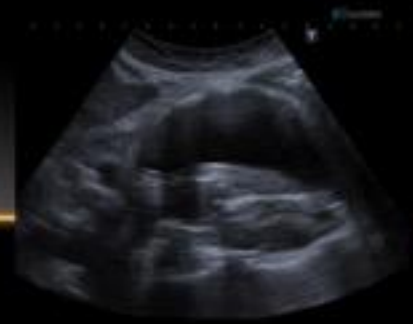

Contexte

Réponses de 2^{ème} ordre:

1. Étiologie
 2. Sévérité et signes de gravité
-

Principales pathologies

1. Pathologie hépato biliaire
2. Pathologie digestive:
 - Appendicite
 - Colites, iléites et maladie inflammatoire
 - Sigmoidite diverticulaire
 - Invaginations et volvulus
 - Occlusions
3. Pathologie vasculaire
4. Autres:
 - Pathologie urologique
 - gynécologique

1. Pathologie Hépato-Biliaire

- Cholécystite
- Angiocholite
- Abscès hépatiques
- Pancréatites

Vésicule normale



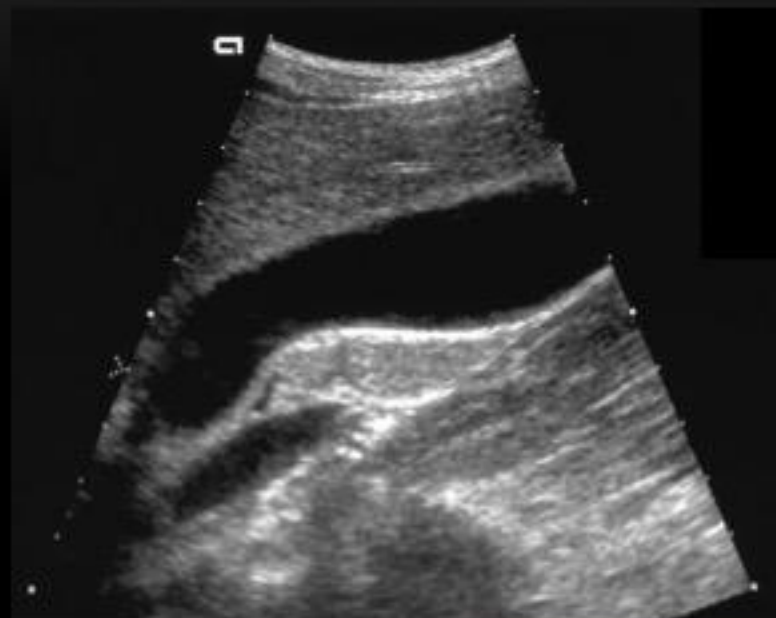

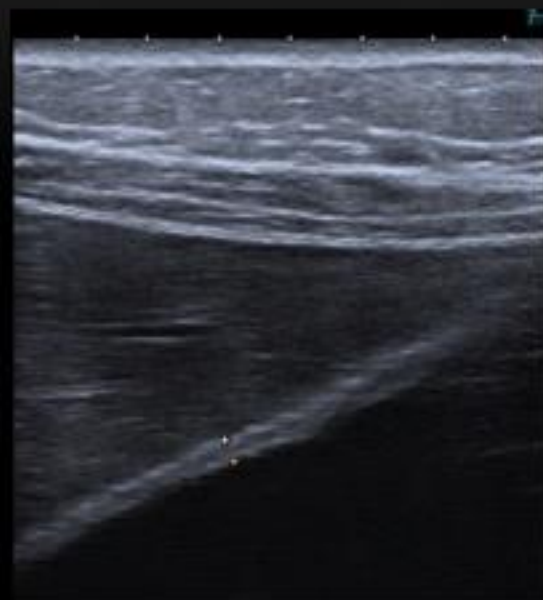

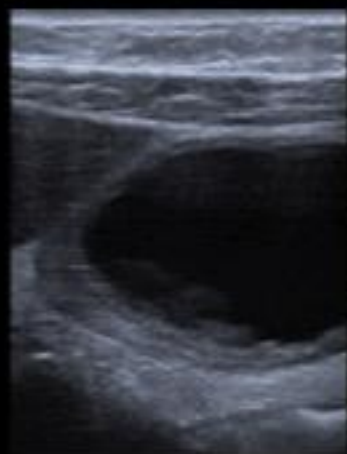

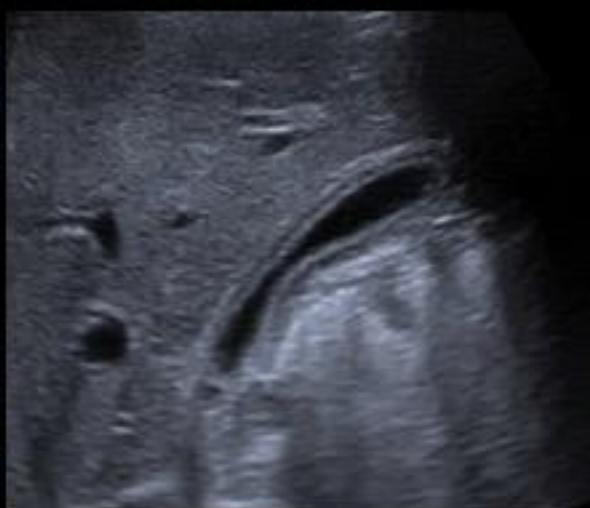

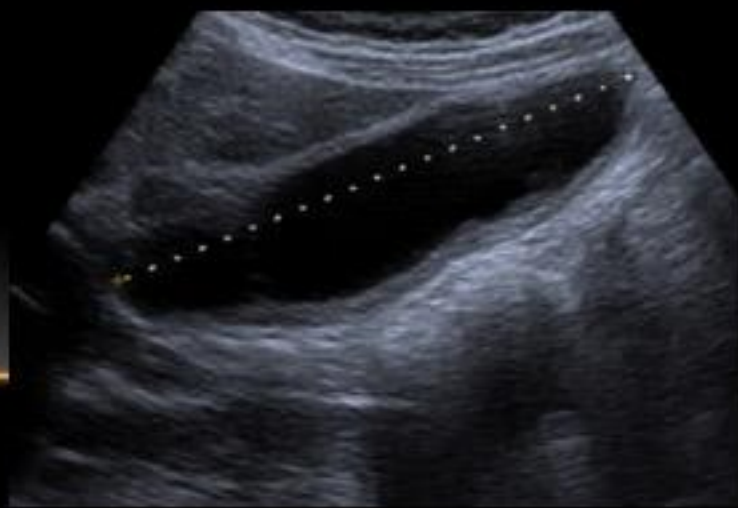

Lithiases biliaires



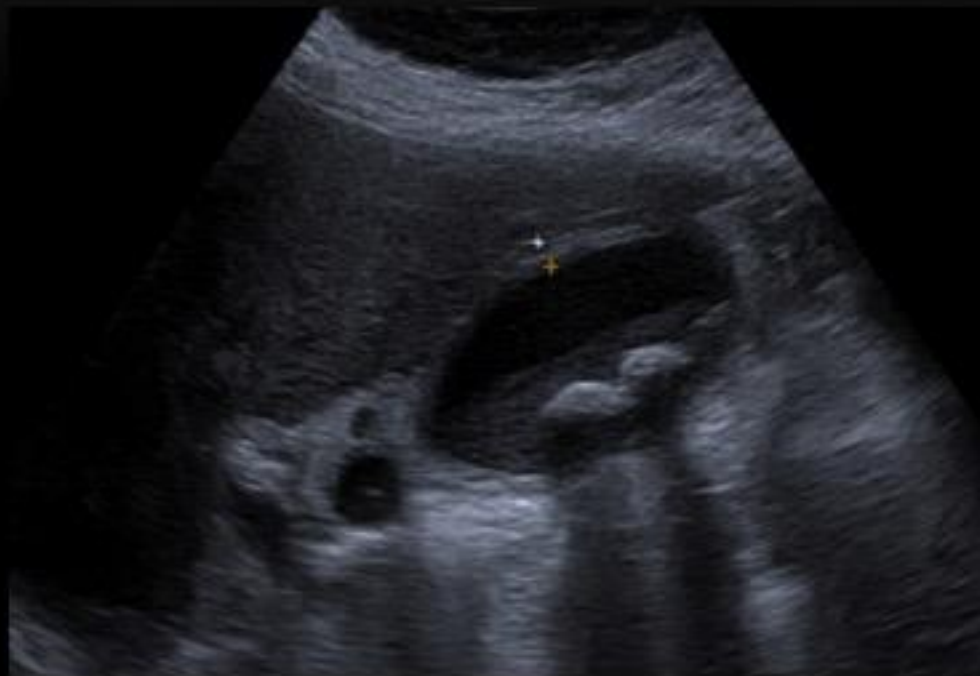

Hyperéchogènes, cône d'ombre



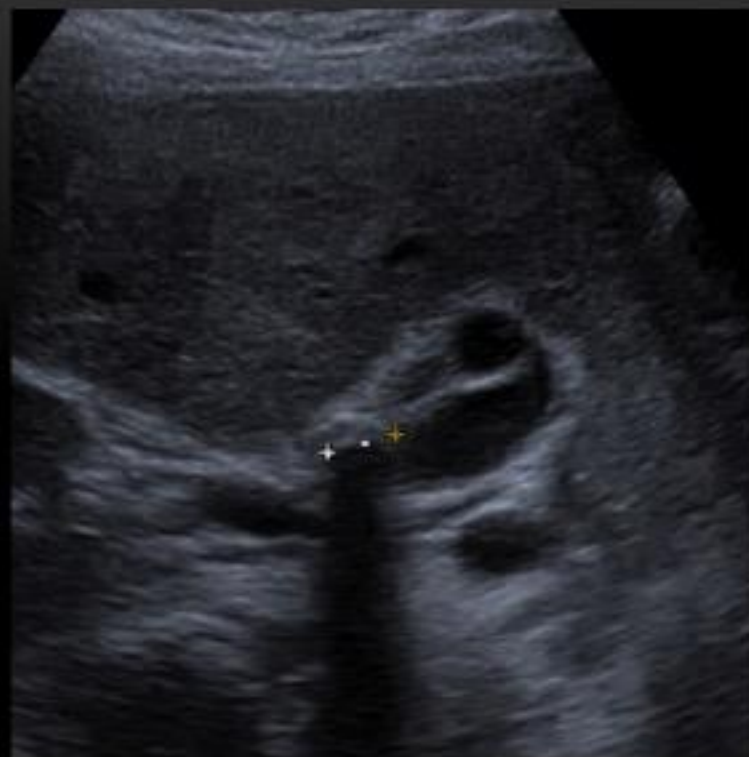

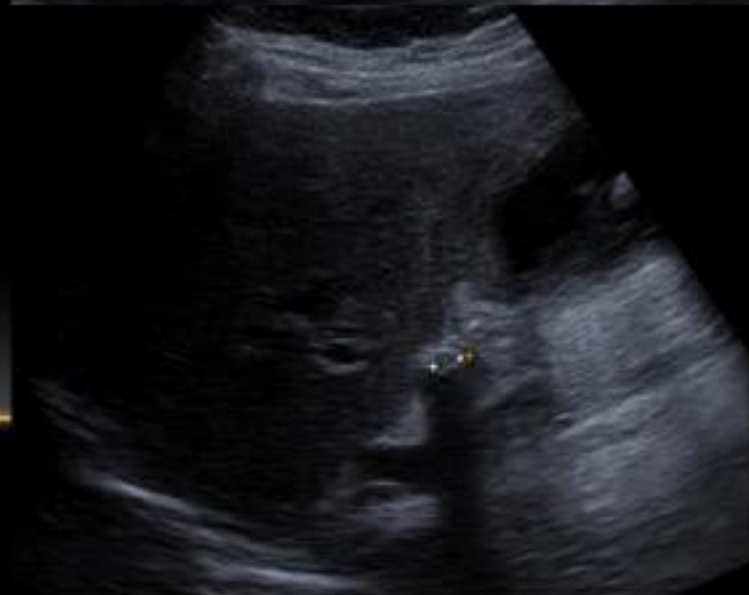

Attention:
lithiases infundibulaires
confondues avec air duodéal !

Lithiases biliaires



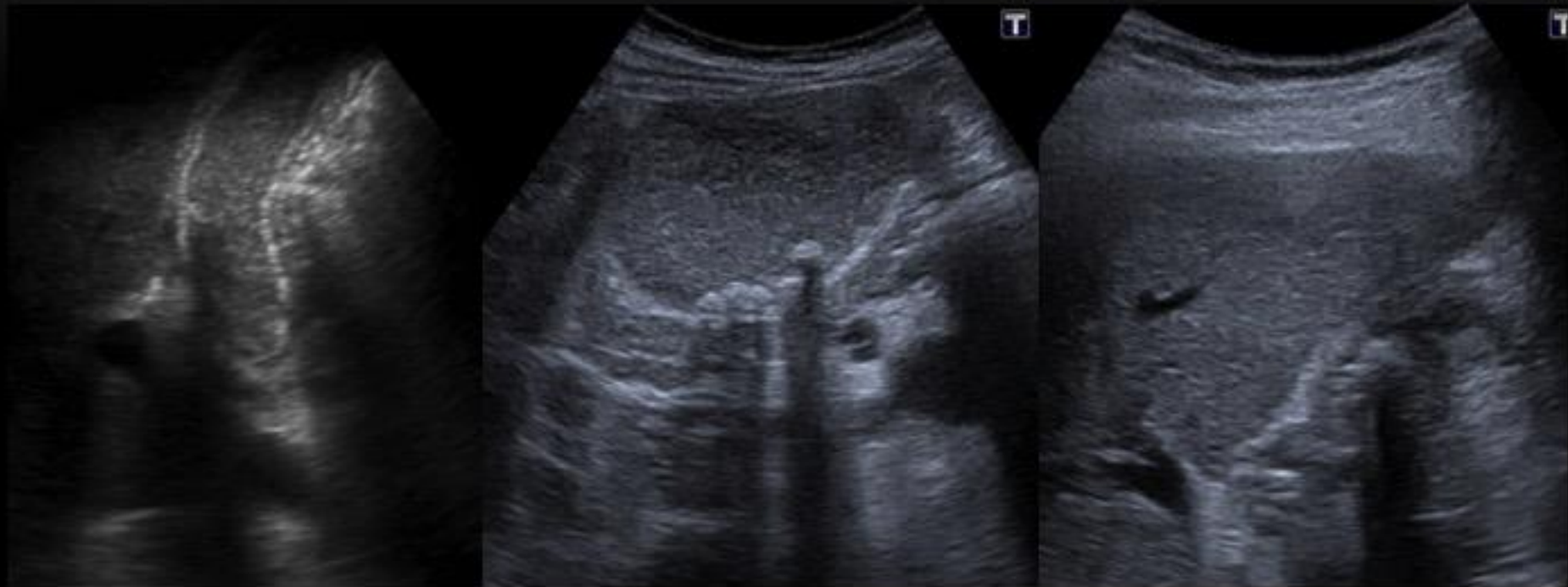

Difficultés:

Sludge vésiculaire gênant la visualisation des lithiases

Vésicule atrophique

Cholécystite aiguë

Diagnostic clinique et biologique

Confirmation par l' imagerie

Vésicule à paroi épaissie > 4 mm, aspect feuilleté

Distension vésiculaire (> 10 cm grand axe, 4 cm diamètre)

Epanchement périvésiculaire

Douleur au passage de la sonde (Murphy échographique)

Aucun signe nécessaire et suffisant pour affirmer le diagnostic !

VALEUR DIAGNOSTIQUE DES SIGNES ÉCHOGRAPHIQUES

VPP:

Calcul + Murphy: 90%

Calcul + paroi épaissie: 94%

Calcul + Murphy + paroi: 92%

VPN:

Calcul -, Murphy - : 97%

Calcul-, paroi - : 98%

Calcul -, paroi-, Murphy - : 99%

Cholécystite aiguë

- Épaississement pariétal

Diagnostics différentiels:

Ascite, hypoalbuminémie

Hépatite, cirrhose, insuff. hépatocellulaire

Pathologies de voisinage: pancréatite...

- Contenu:

Sludge

sédiment

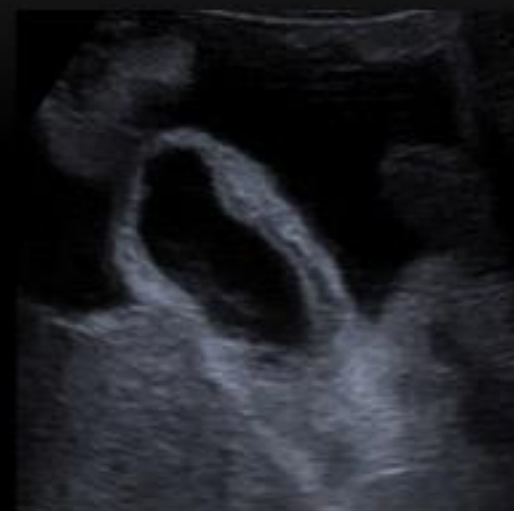

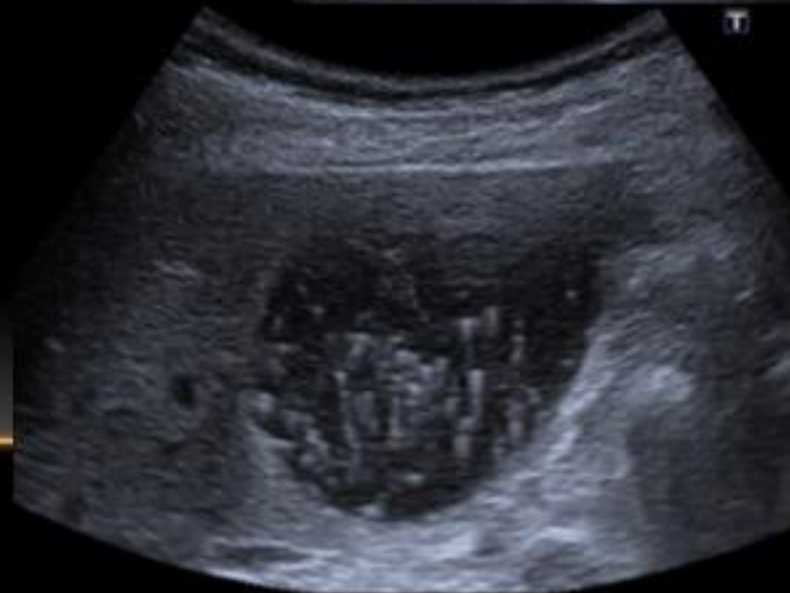

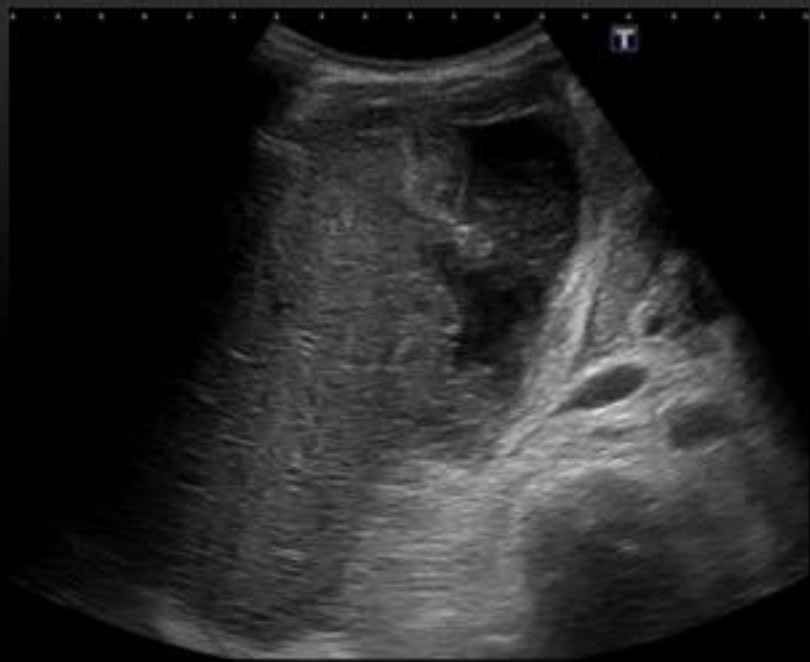

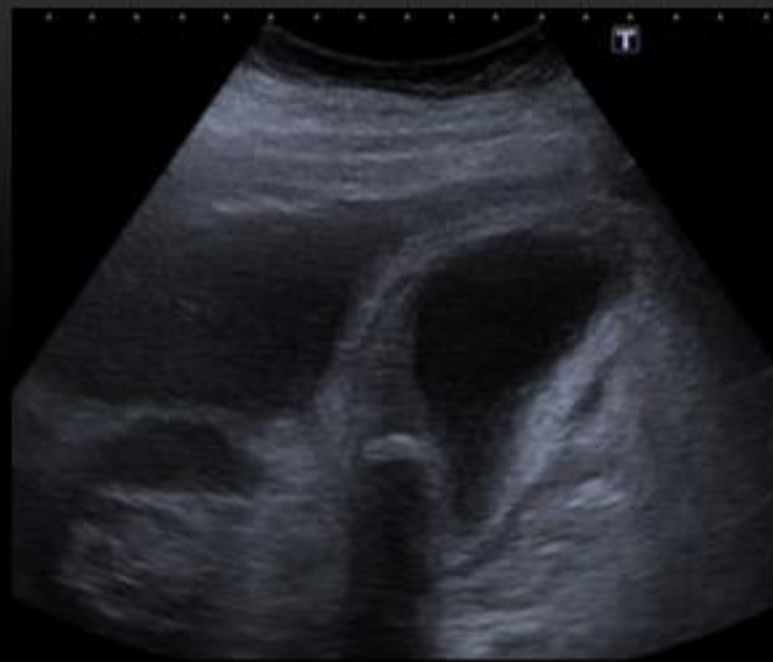

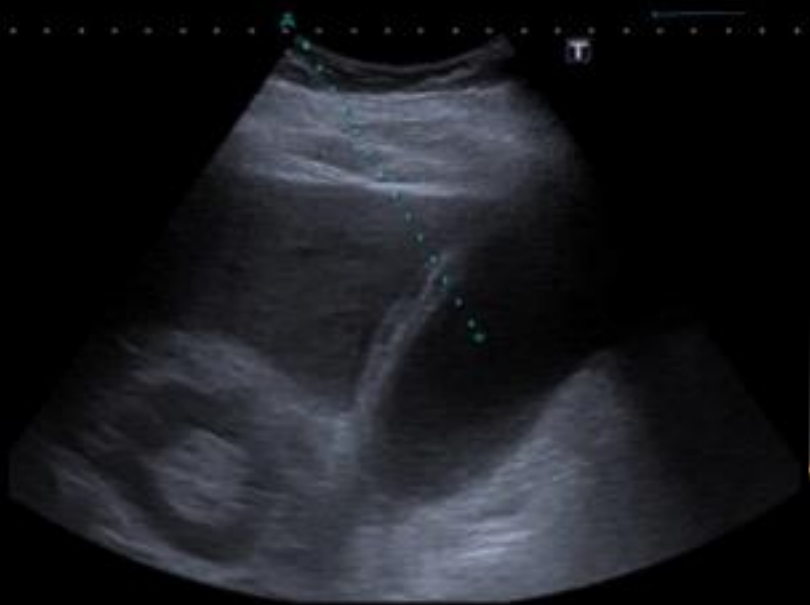

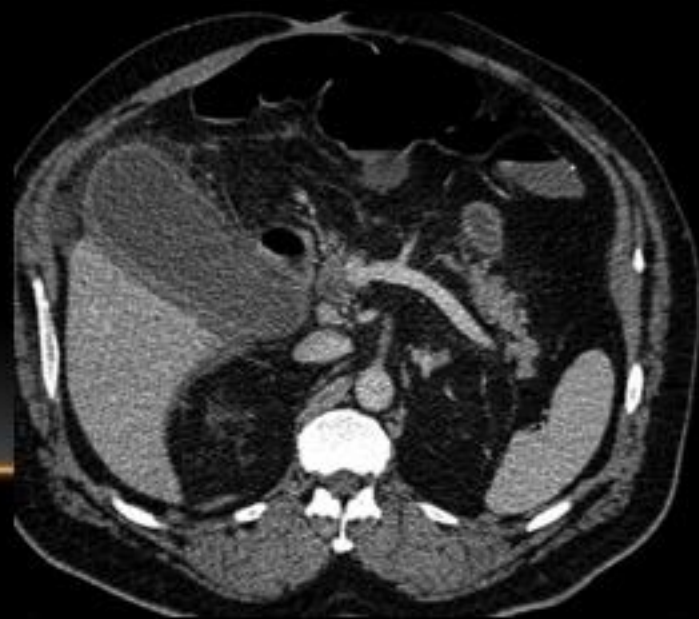

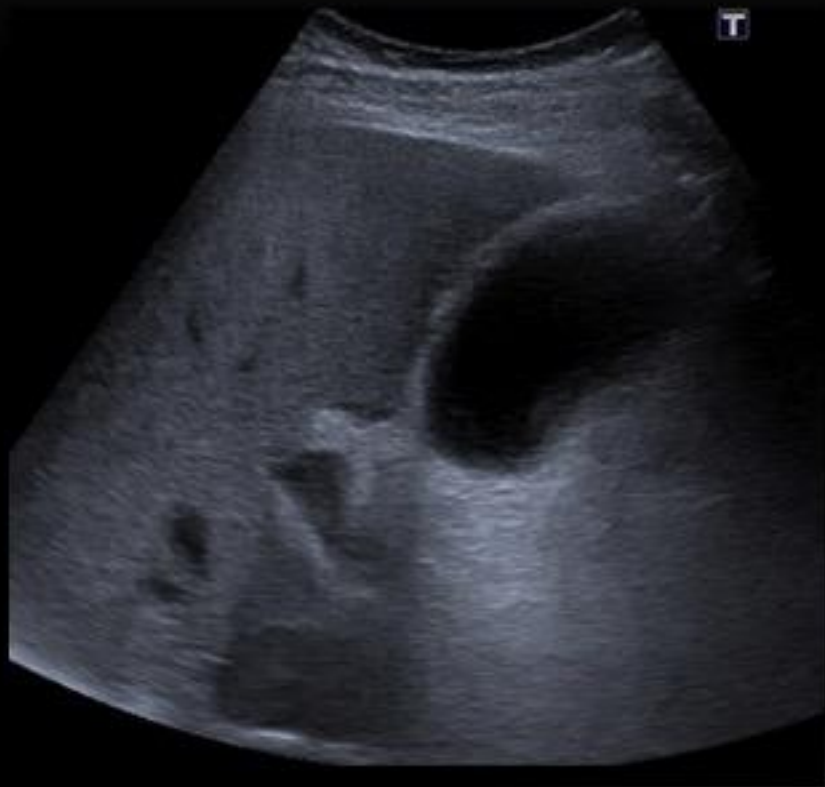

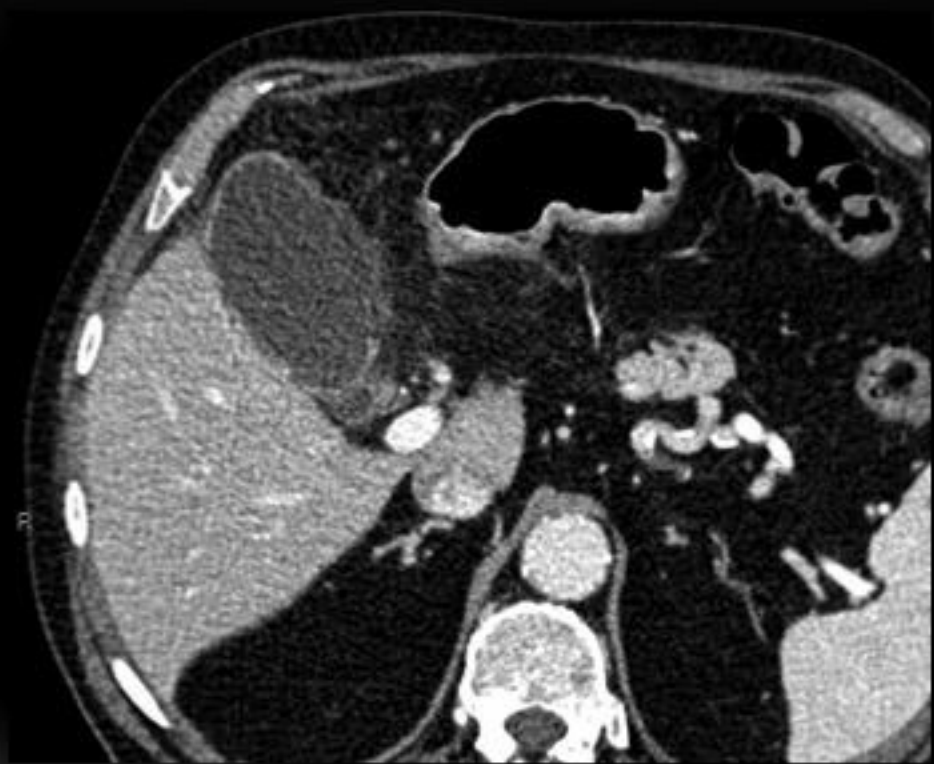

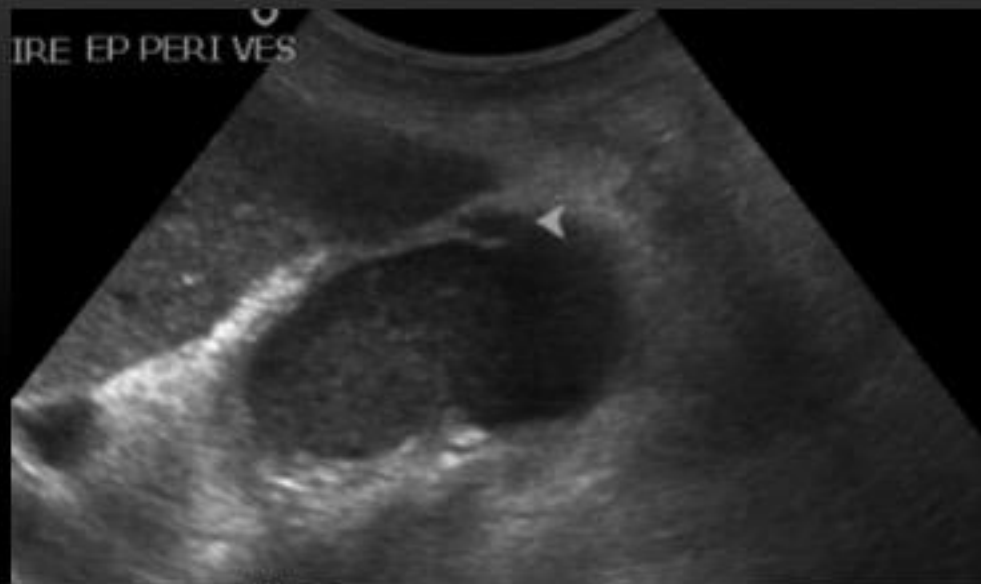

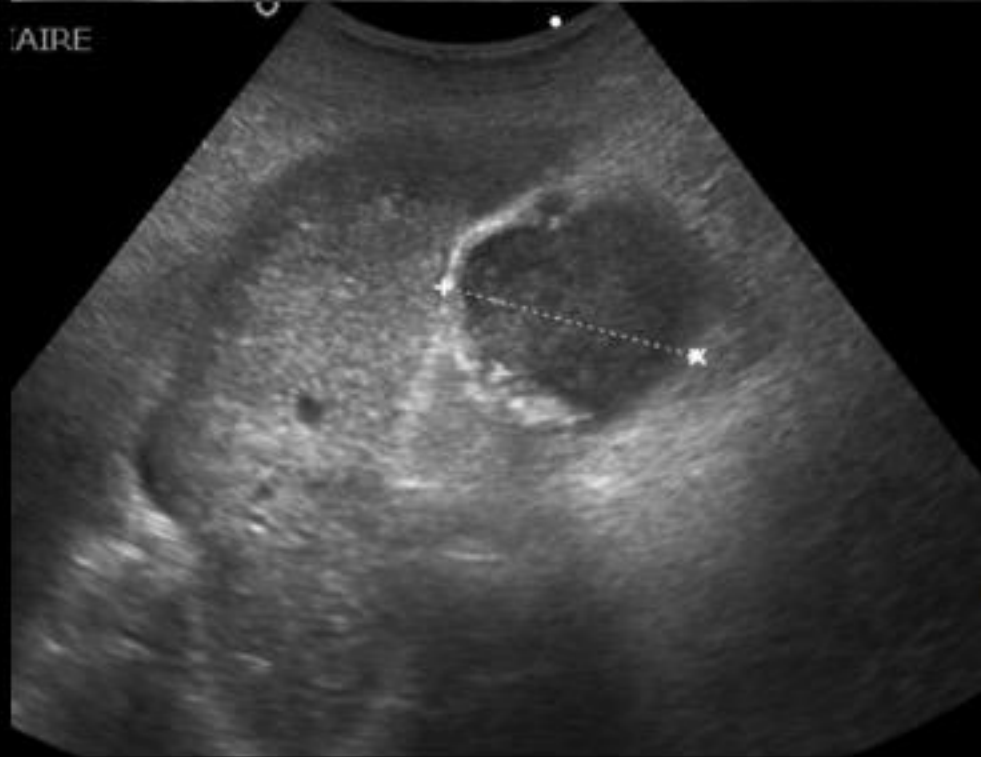

Cholécystite aiguë nécrotique



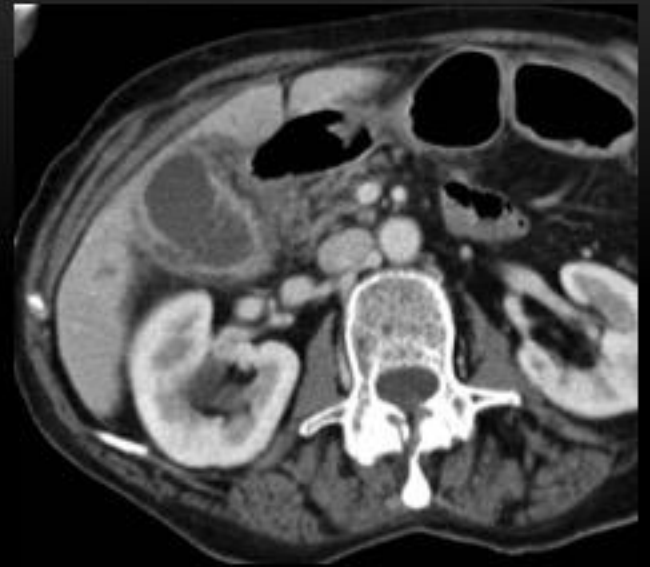

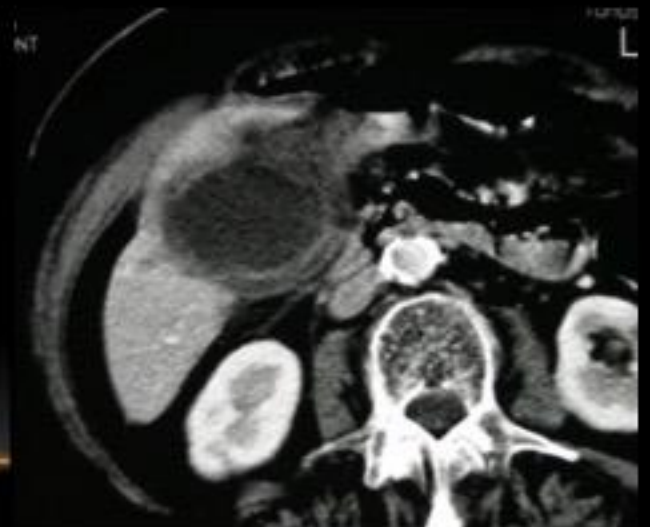

Cholécystite aiguë perforée





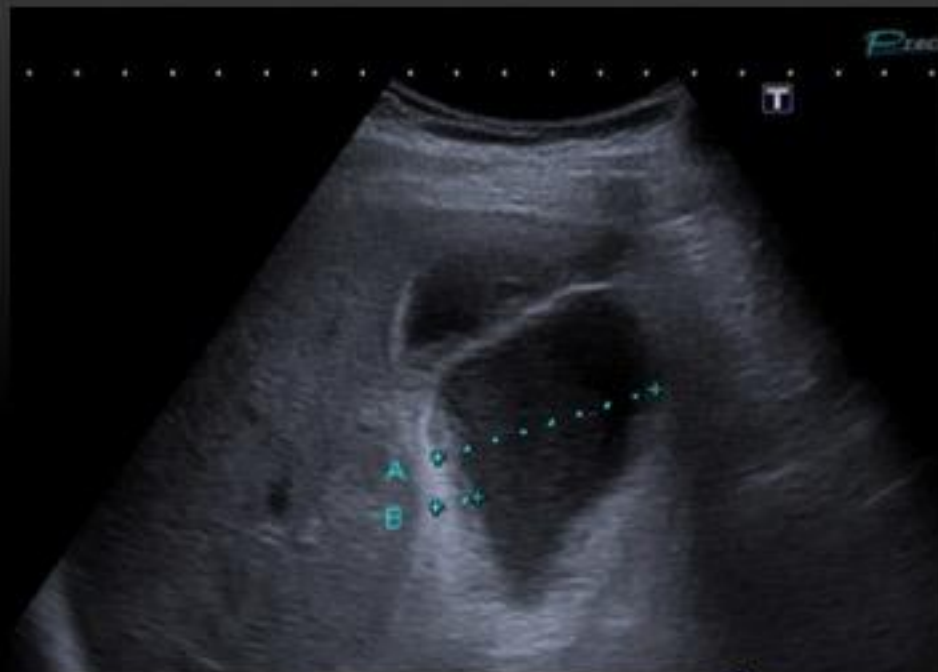

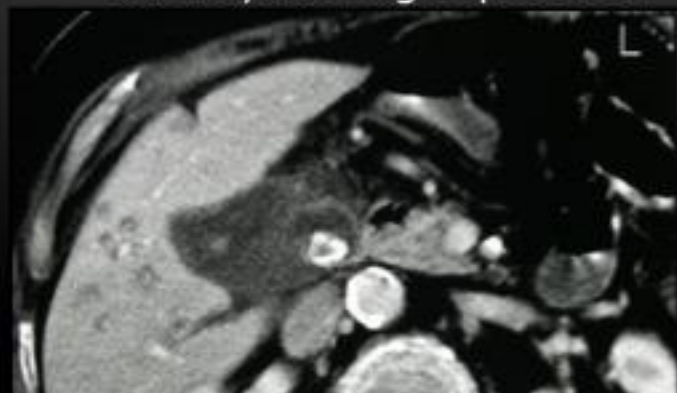

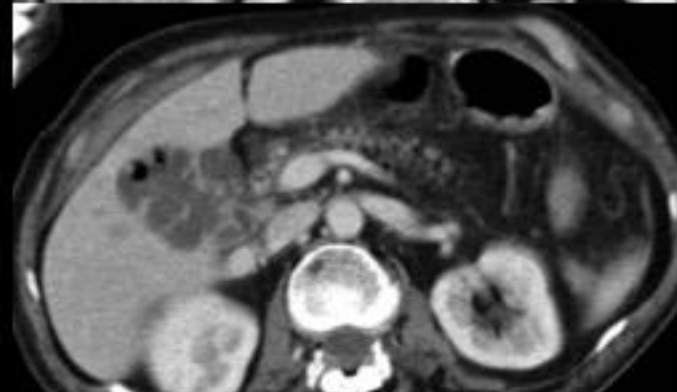

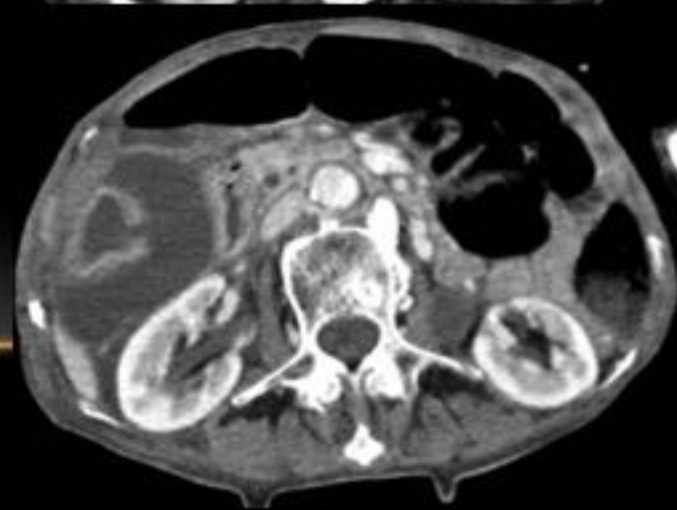

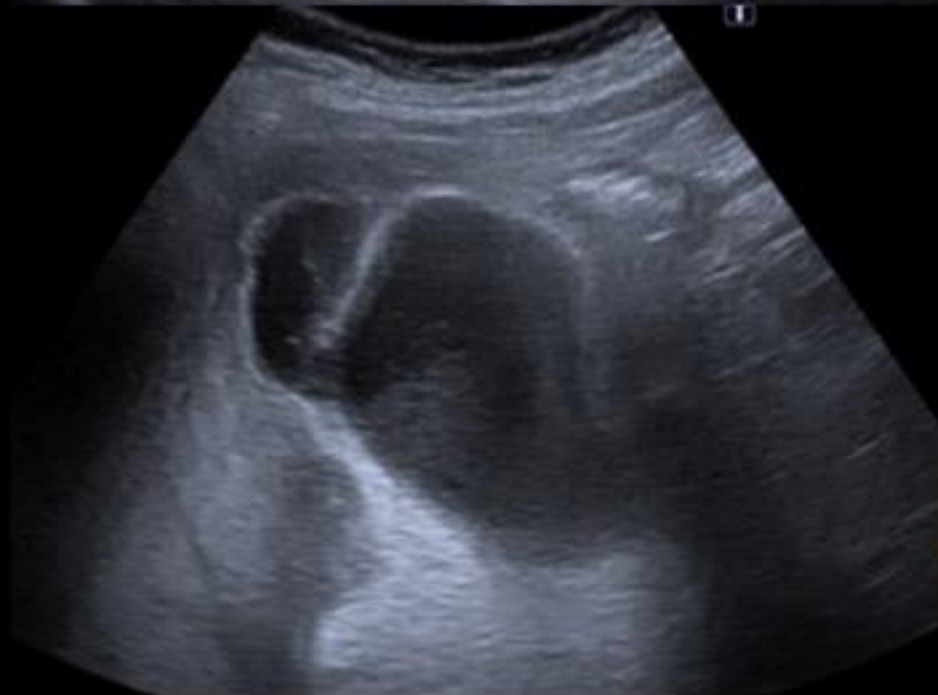

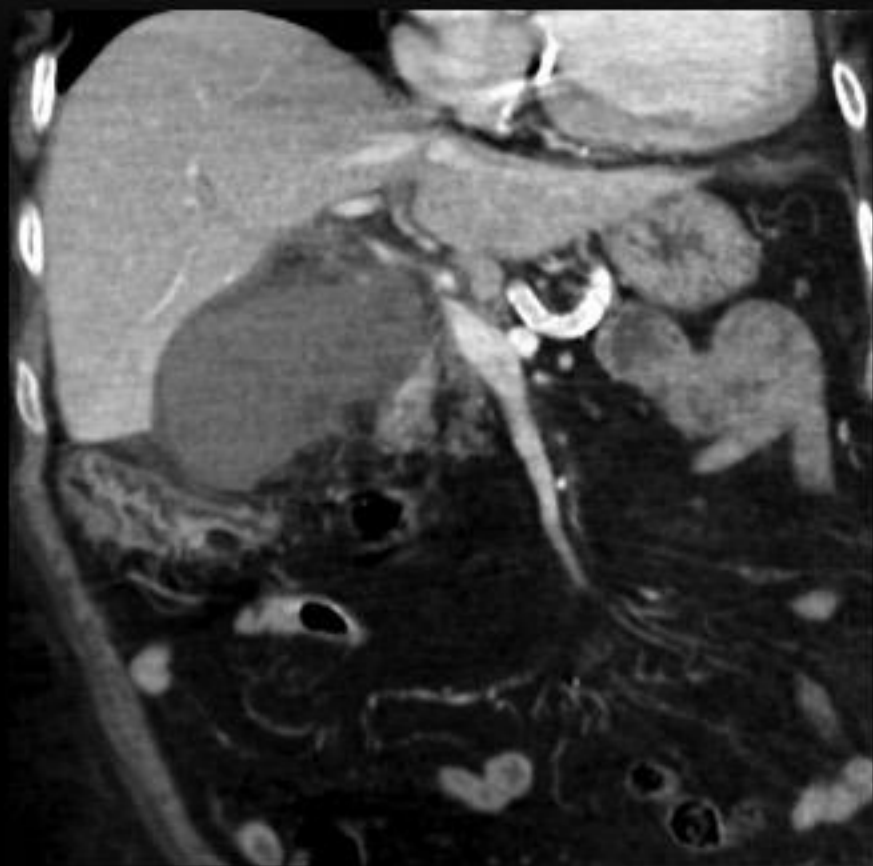

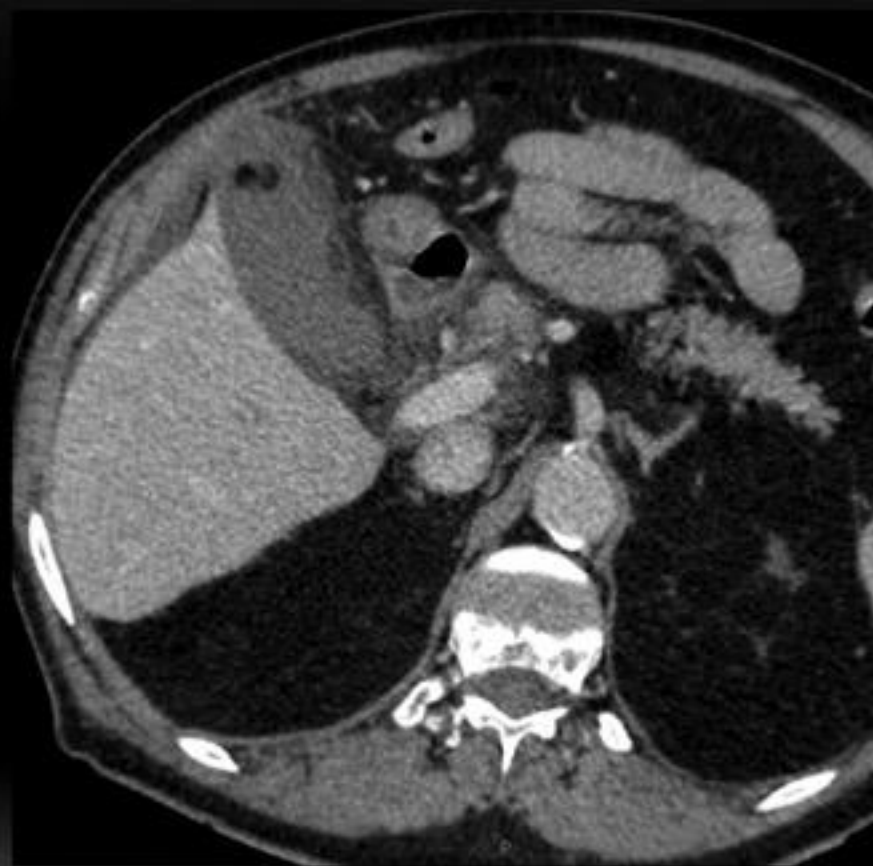

Cholécystite aiguë au stade ischémique

ANGIOCHOLITE: DOULEUR, FIÈVRE, ICTÈRE



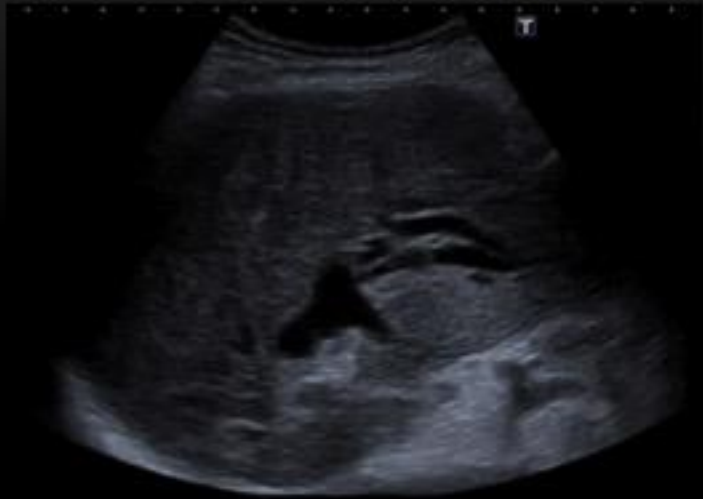

Diagnostic:

1. Dilatation canalaire



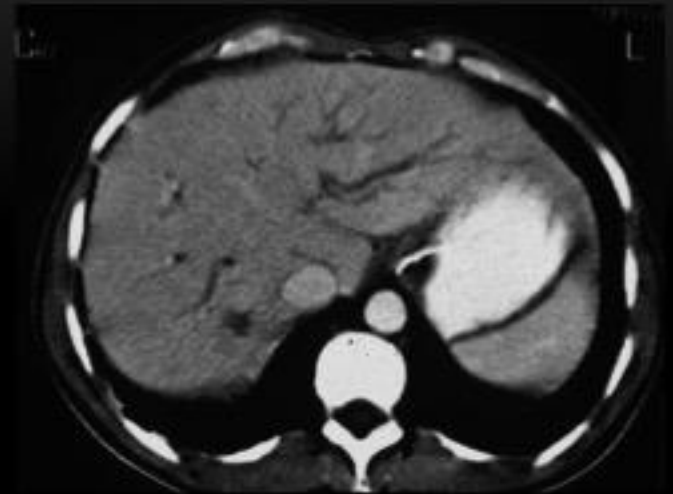

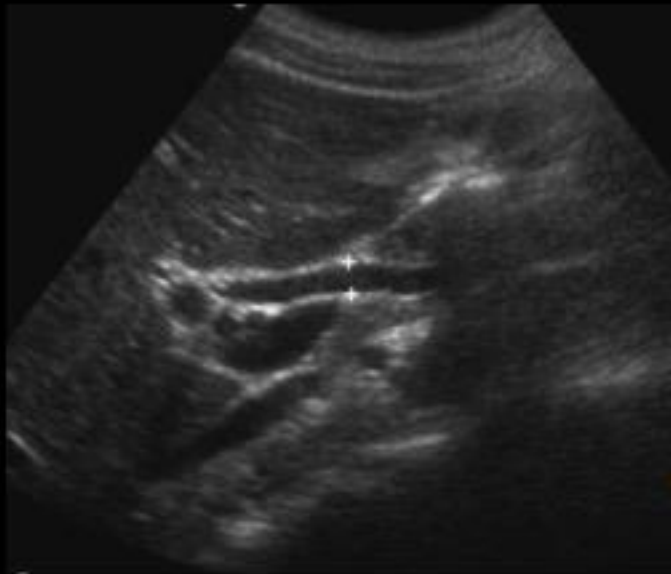

2. Détection de la nature de l'obstacle



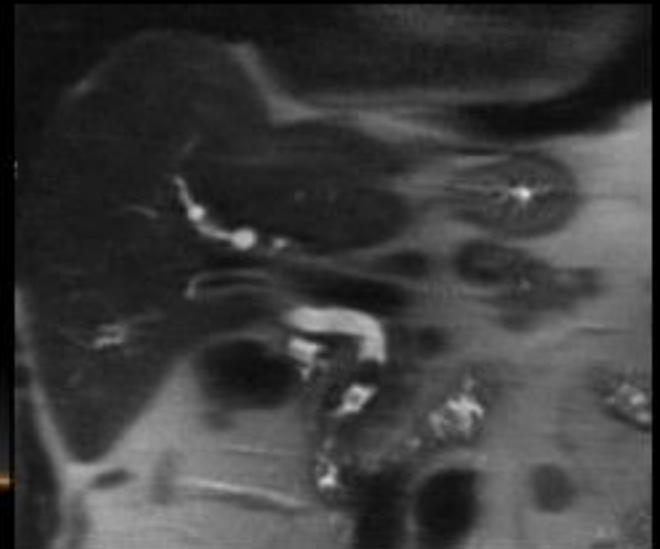

Angiocholite lithiasique

Performances médiocres:

peu reproductibles

Se 20-75%



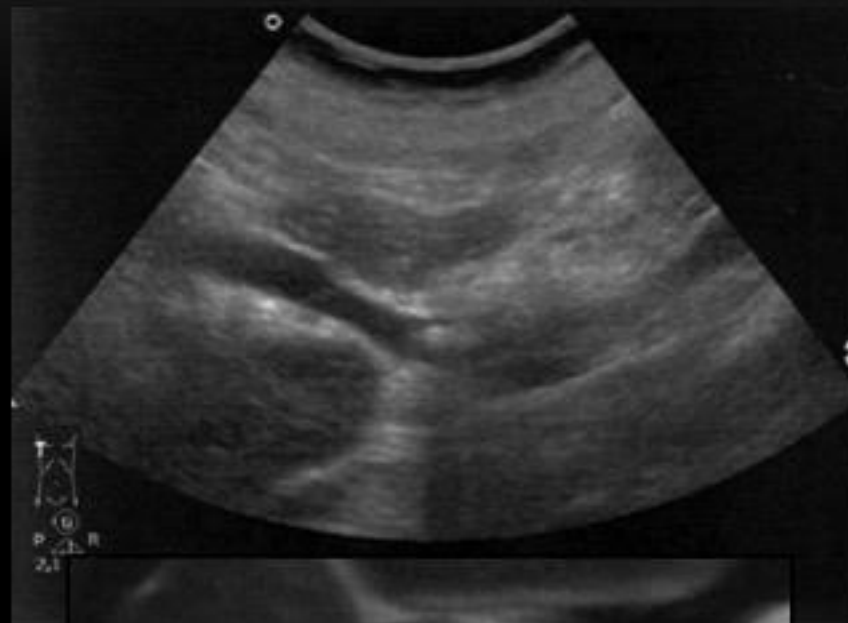

Angiocholite lithiasique

Facteurs visibilité:

Dilatation VBP

Calculs gros et nombreux

Cône d'ombre

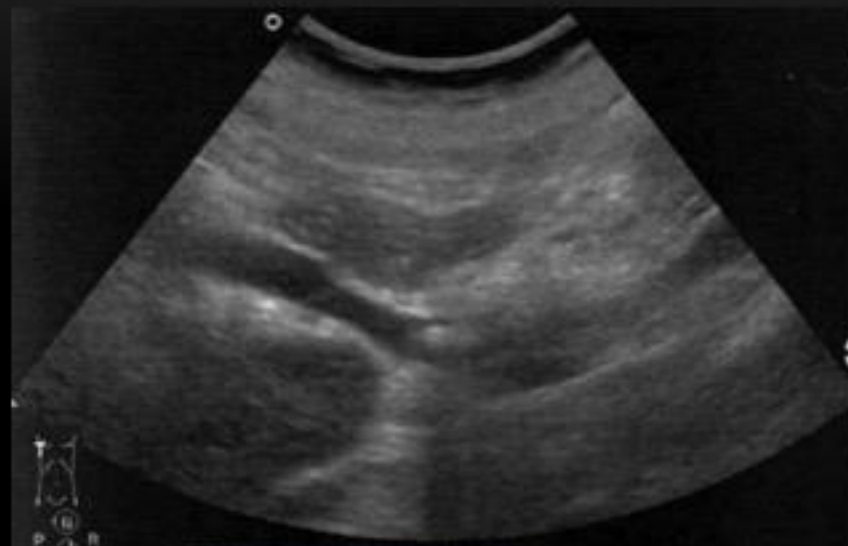

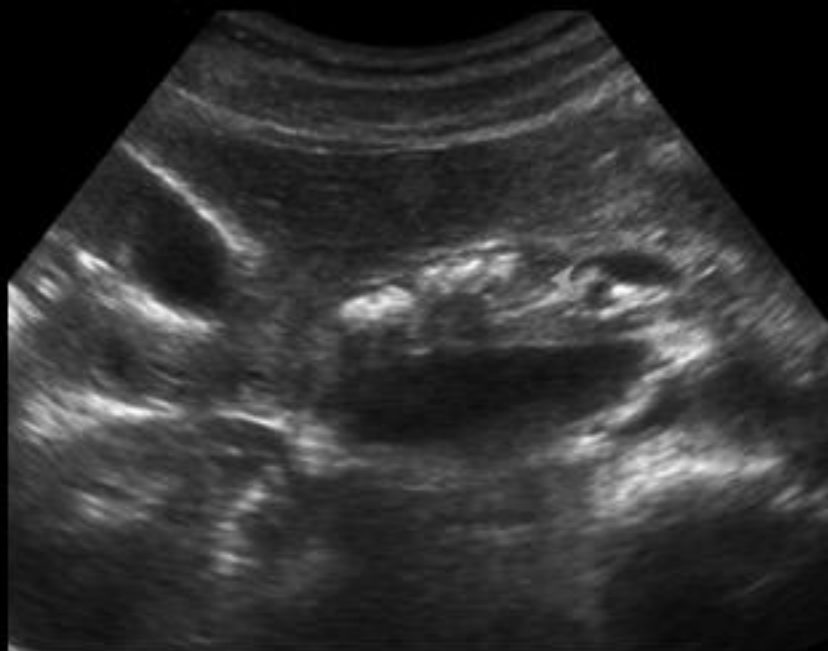

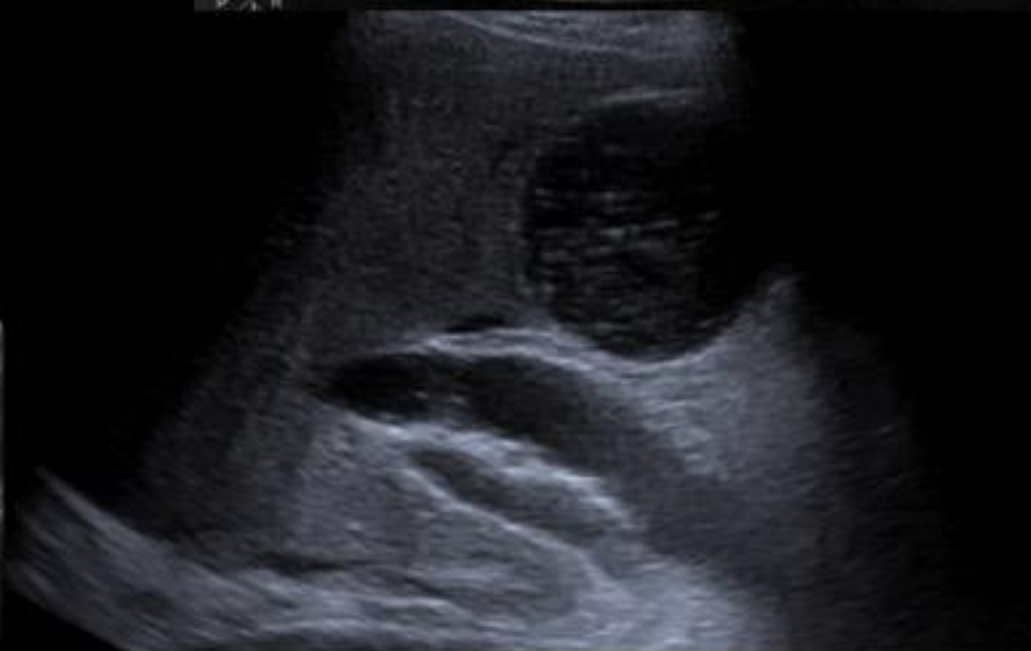

Les autres obstacles

- Endoluminaux
Cholangiocarcinome
Hépatocarcinome



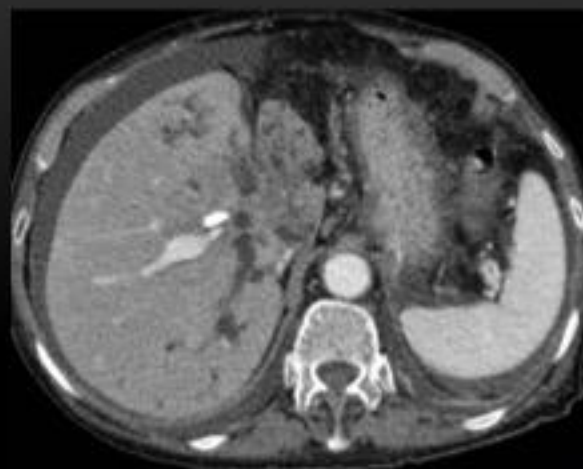

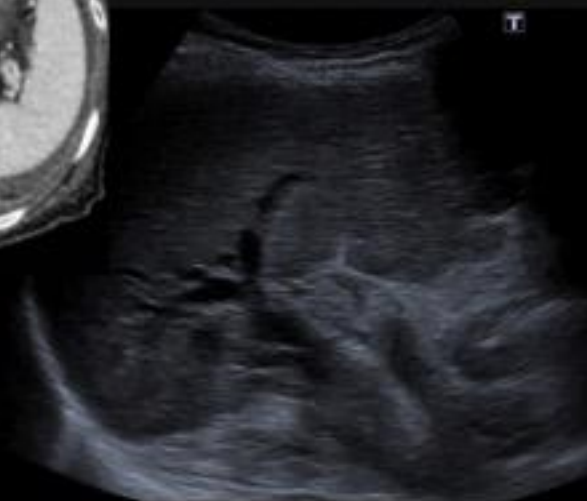

- Pariétaux:
Cholangite
cholangiocarcinome

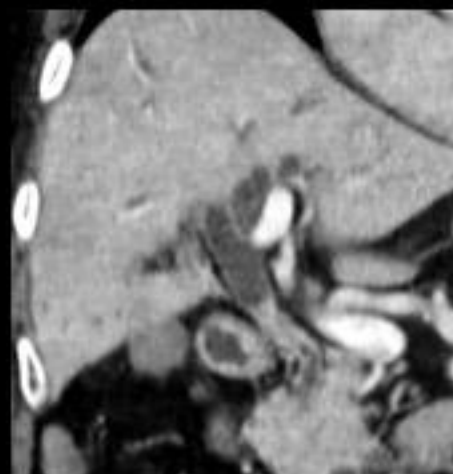

- Extrinsèque:
Tumeurs hépatiques compressives
Tumeurs pancréatiques



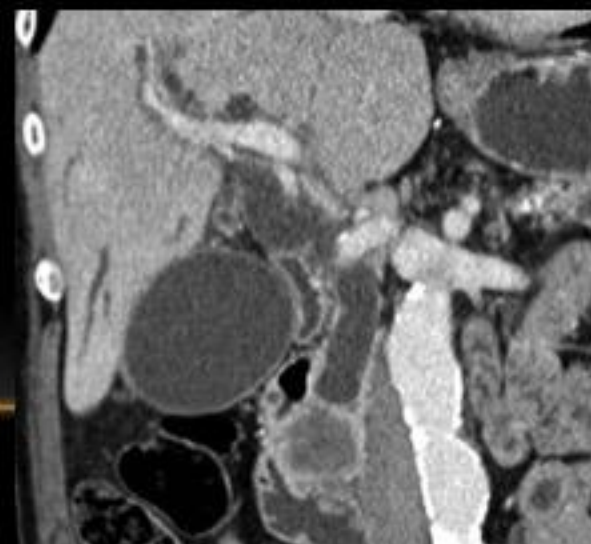

AUTRES COMPLICATIONS LITHIASIQUES

Iléus biliaire:
Fistule spontanée



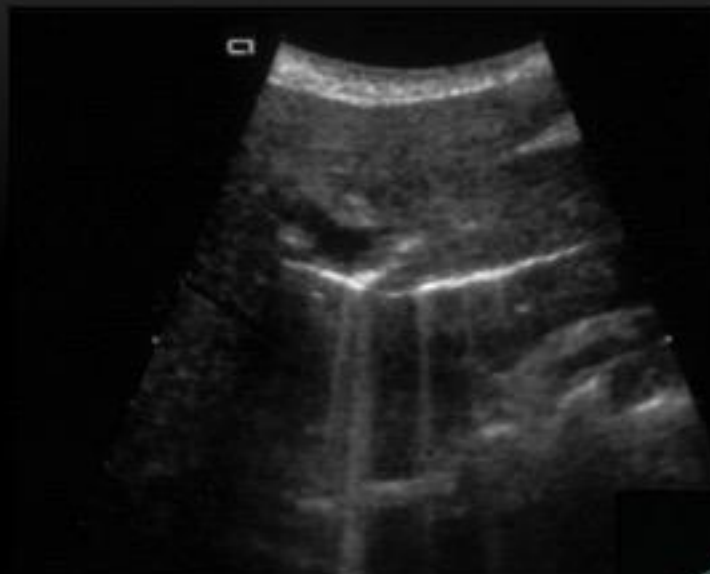

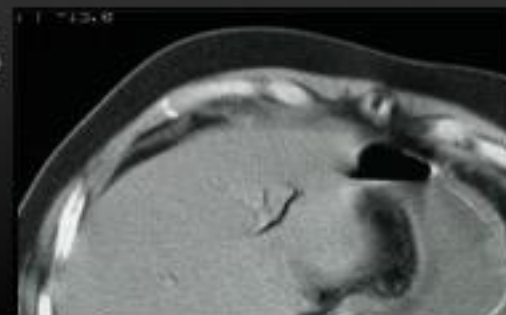

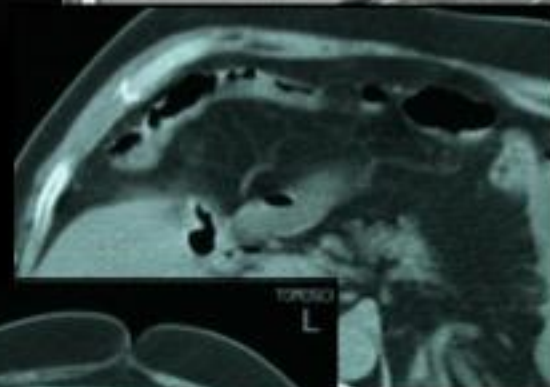

Association:

- aérobilie
- vésicule lithiasique ou vide
- ou air dans le lit vésiculaire
- Occlusion (grêle ++)



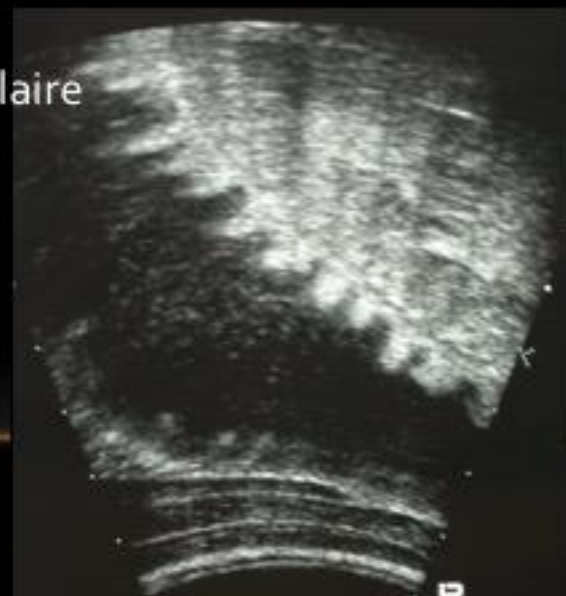

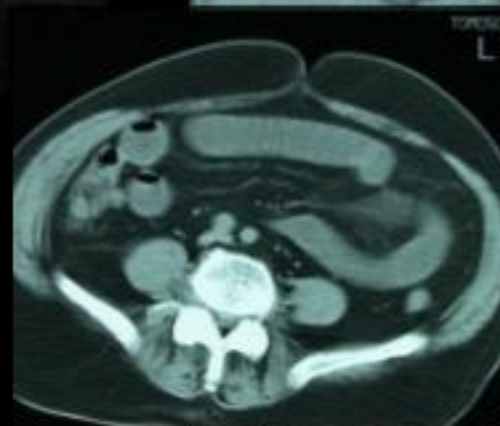

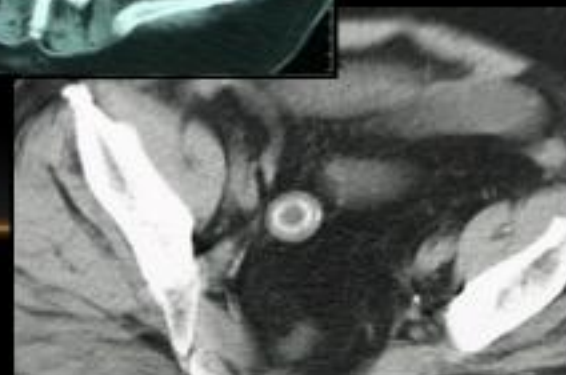

ABCÈS HÉPATIQUES

- Echographie:
limites floues,
solide à collecté
multiloculaire



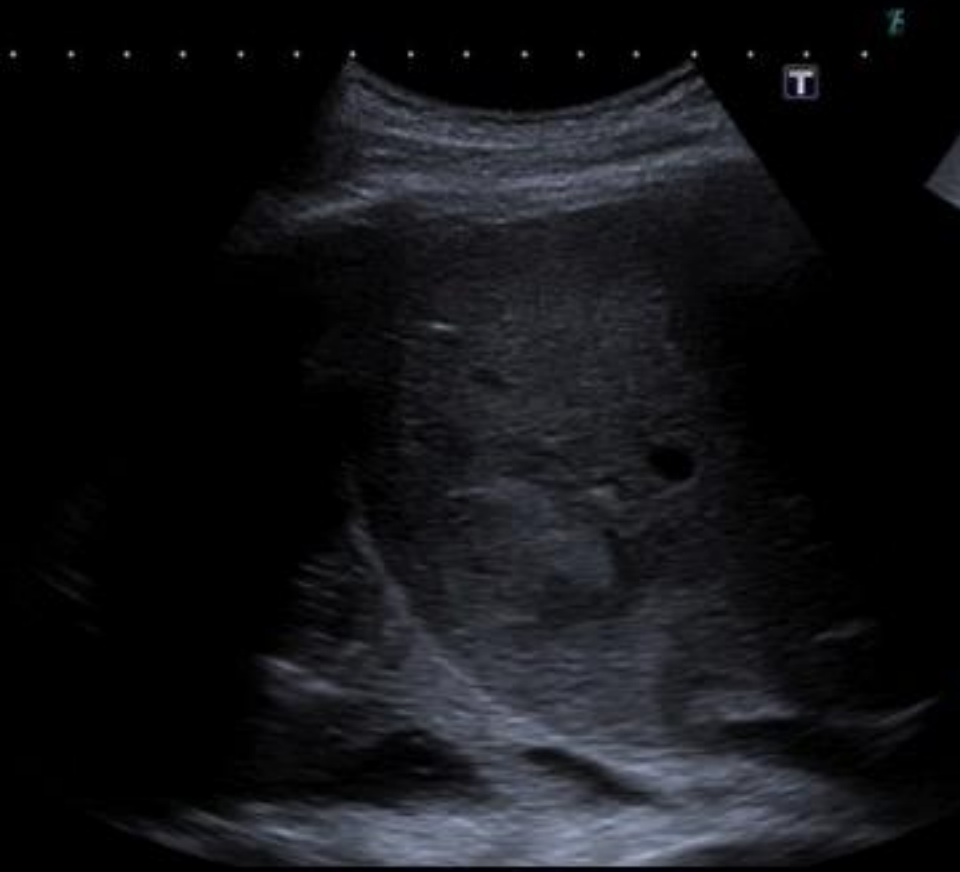

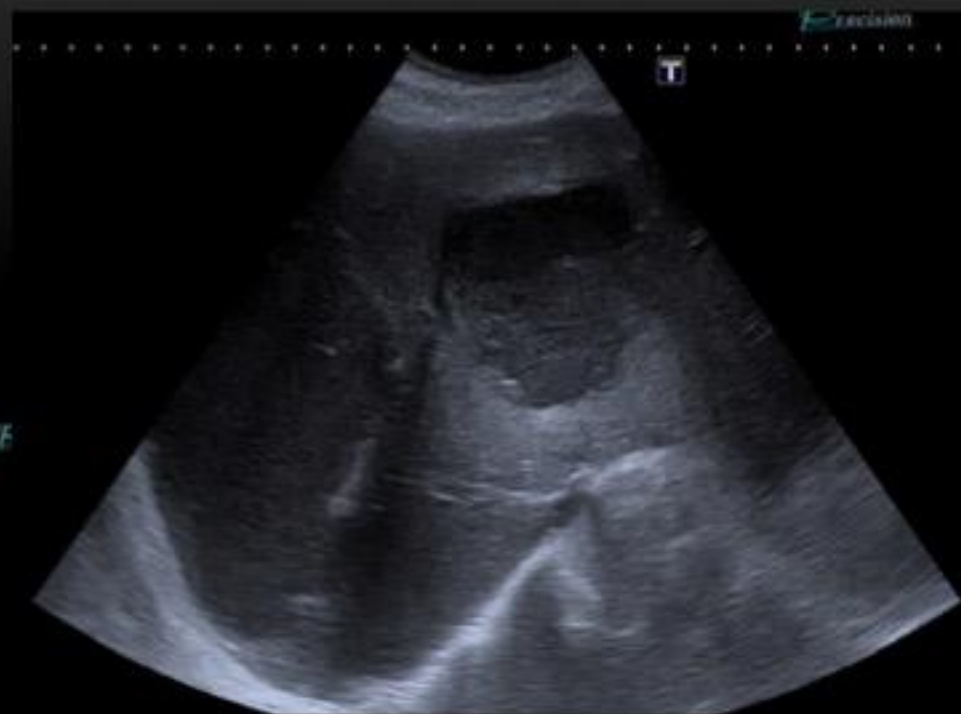

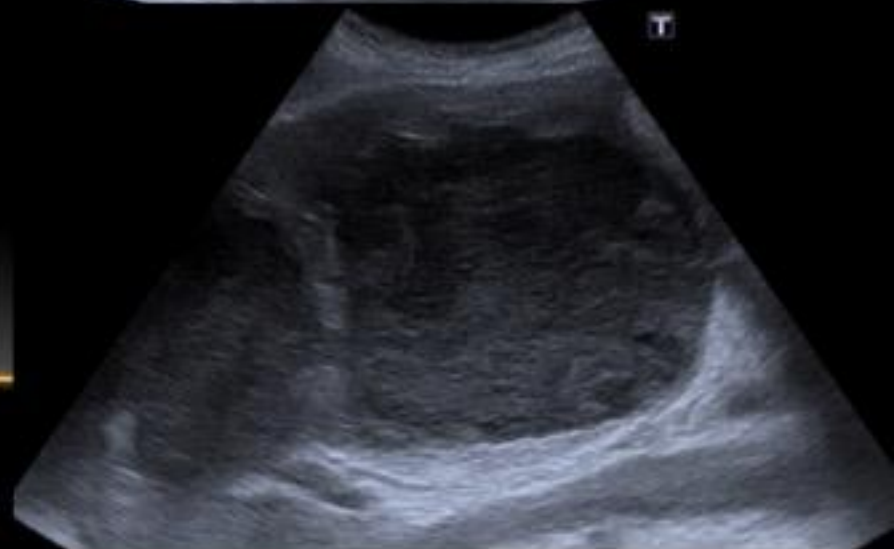

- TDM:
réhaussement périphérique
cloisonné
troubles de perfusion

=> Se 95%

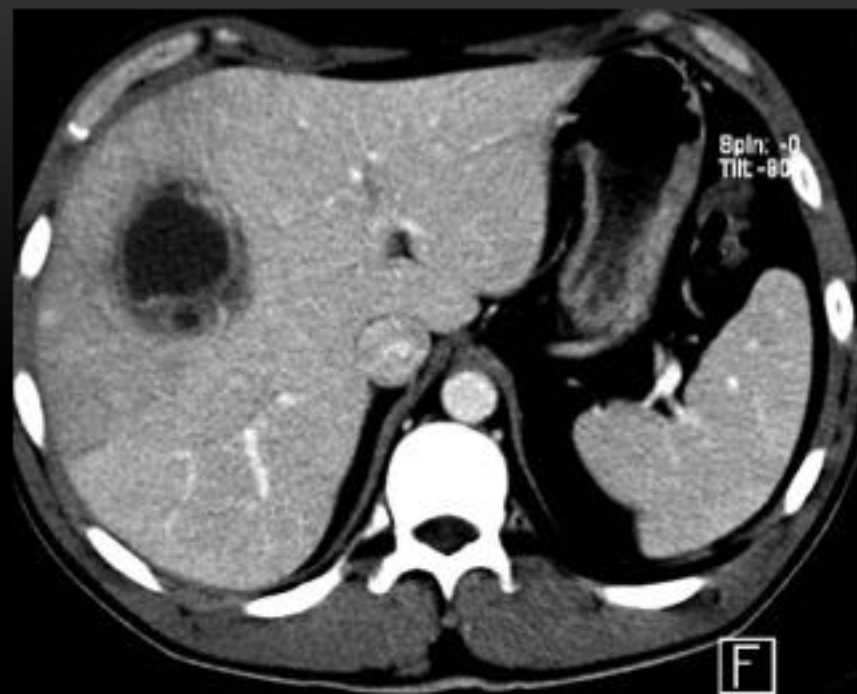

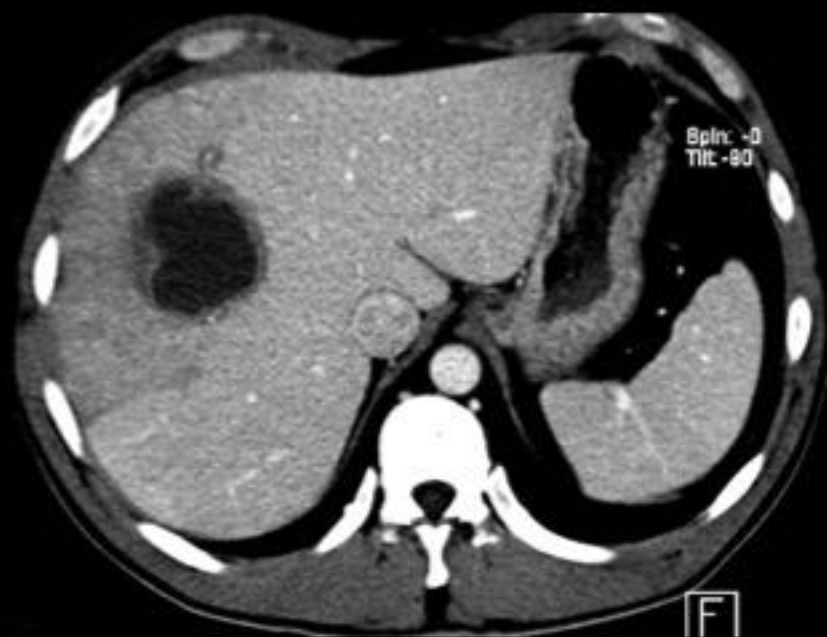

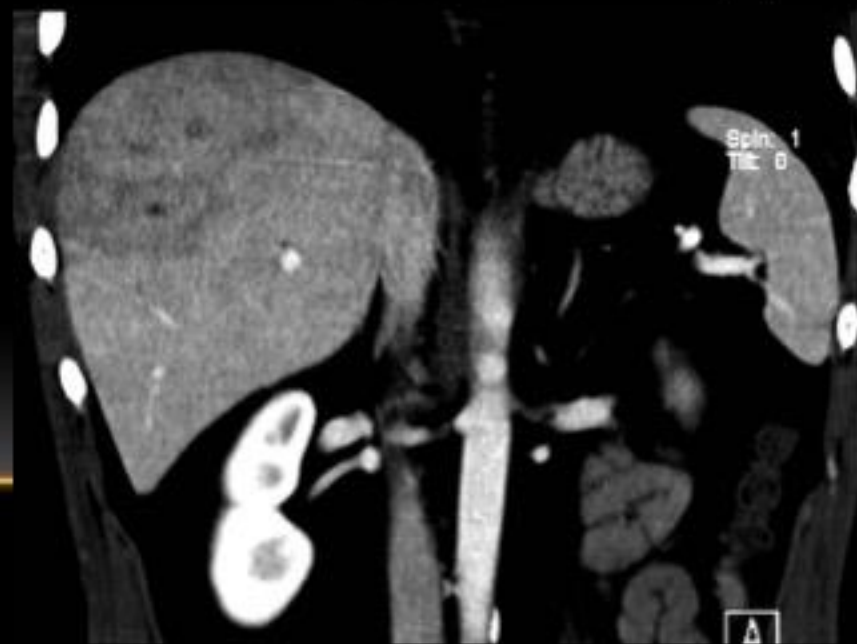

Echogénicité variable en fonction du contenu
Du délai et du degré de liquéfaction



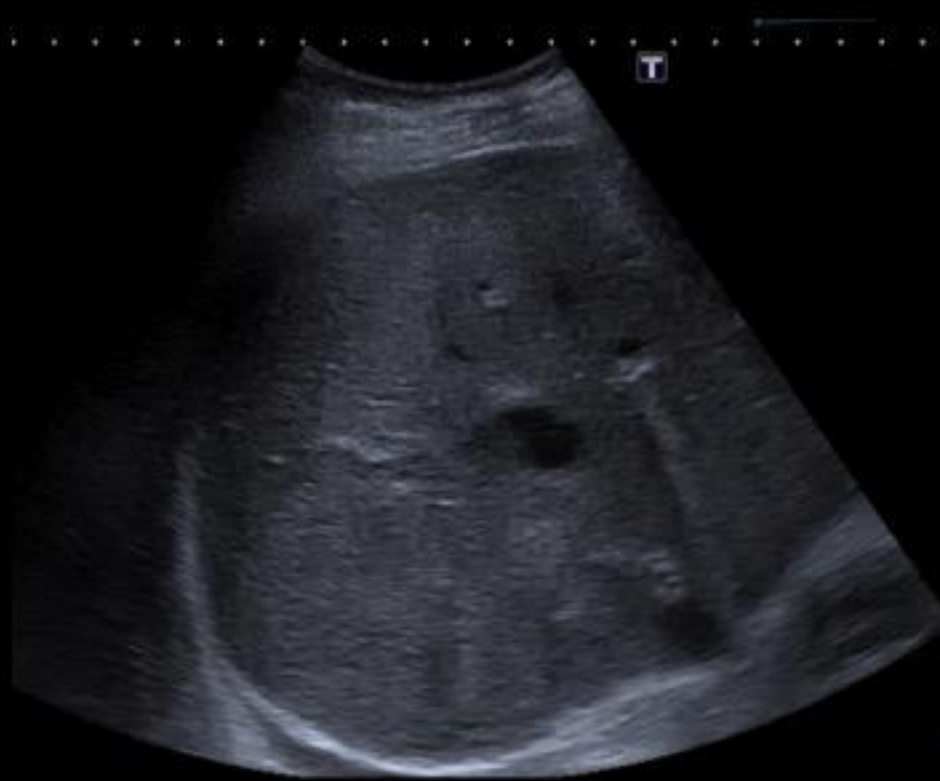

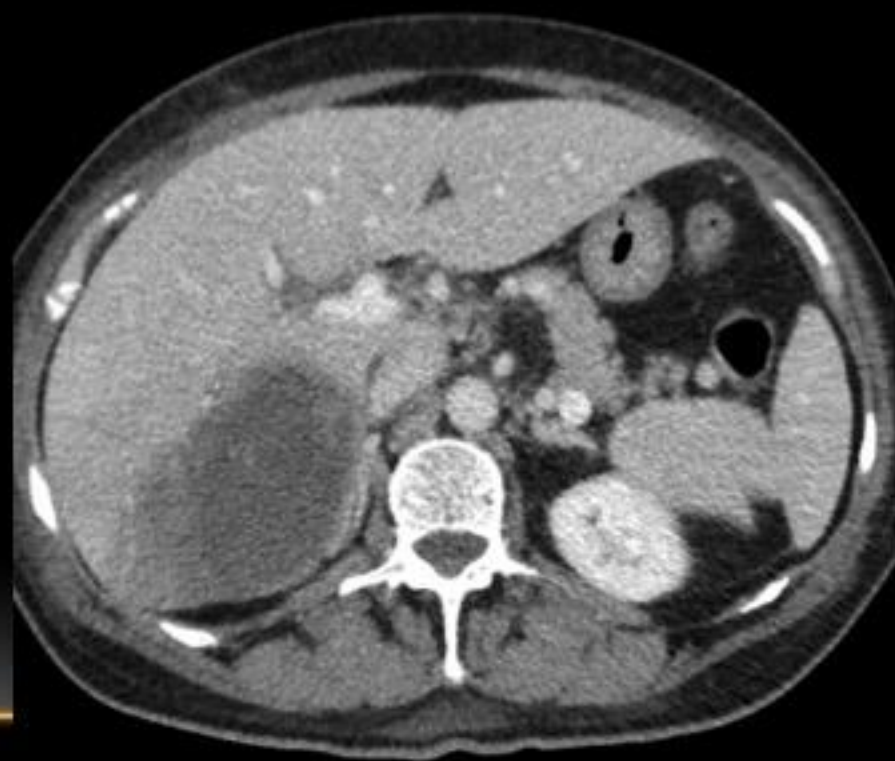

•Causes:


1. embols d' origine septique systémique
2. biliaire: anastomoses bilio-digestives
angiocholites
3. digestives: appendicite
sigmoïdite




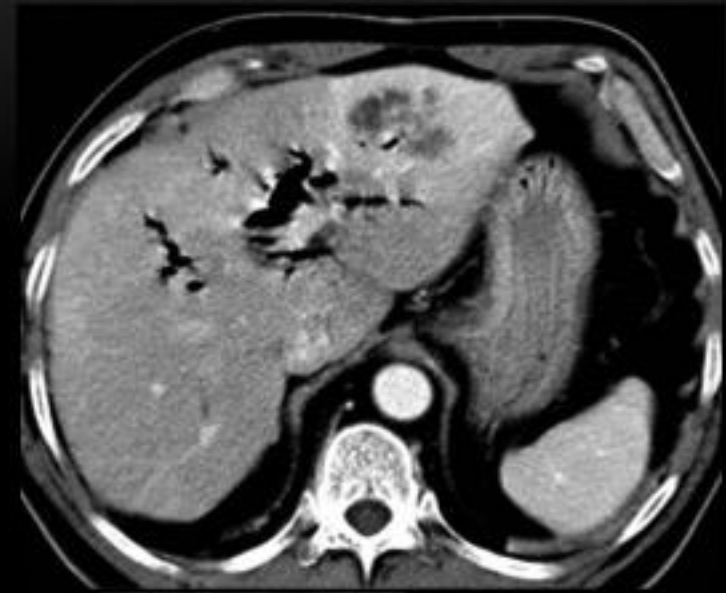

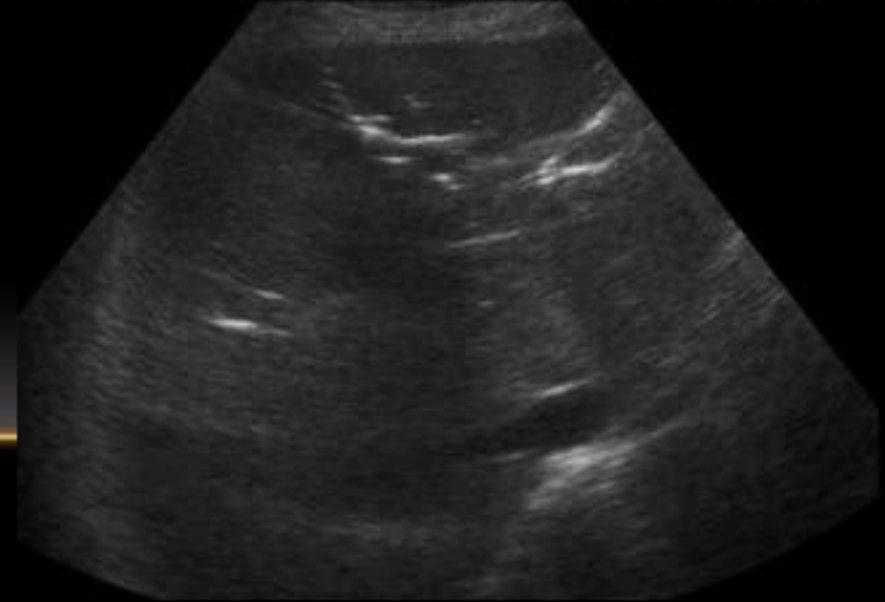

Analyser:
les voies biliaires
les veines splanchniques

Tout est là !


Anastomose bilio digestive

An ultrasound image showing a biliary digestive anastomosis. The image displays the junction where the biliary ducts meet the digestive tract, characterized by a complex, multi-lobed structure with varying echogenicity.

Abcès

An ultrasound image showing an abscess. The abscess is visible as a well-defined, anechoic (dark) area with a thin, echogenic (bright) wall, surrounded by a more echogenic, possibly inflamed, tissue.

Aérobilie

An ultrasound image showing a pneumobilia. The image displays the biliary ducts with a characteristic echogenic (bright) appearance, indicating the presence of air within the ducts, which is a sign of a biliary-gastrointestinal fistula.

Pancréatites aiguës

- Au moins 2 des 3 signes:
 - Douleur épigastrique
irradiation dorsale
 - Amylasémie, lipasémie $> 3 \times \text{Nle}$
 - Imagerie (US, TDM, IRM)

- Au stade aiguë:

Bilan étiologique lithiase vésiculaire

Signes éventuels:

- Hypertrophie pancréatique
- Œdème péripancréatique
- Épanchements

Pas de score échographique de sévérité



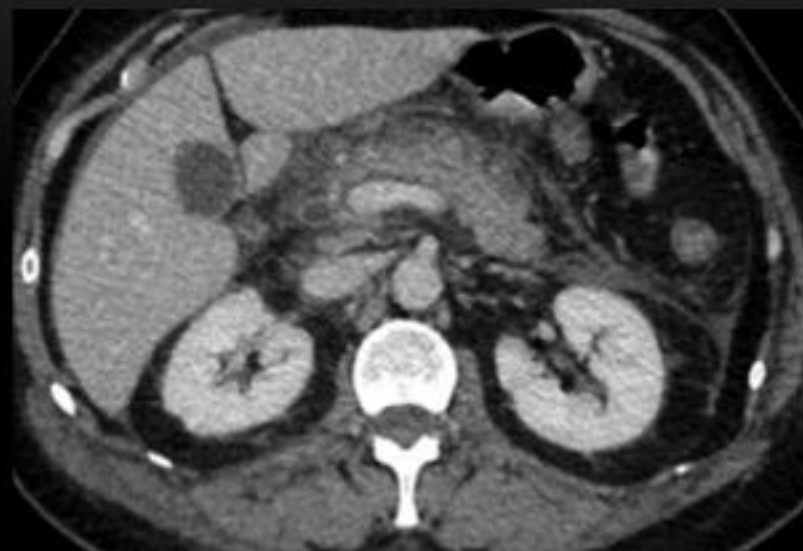

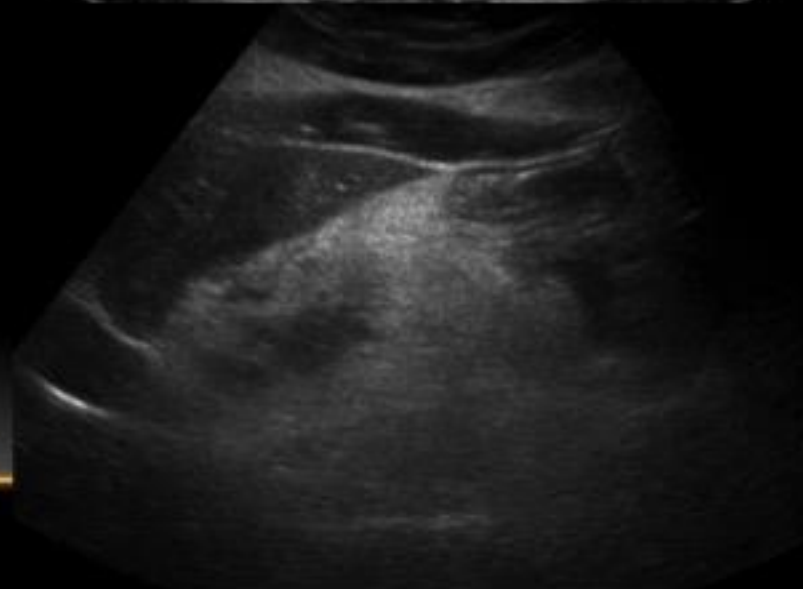

Au stade de suivi:

Surveillance de collection



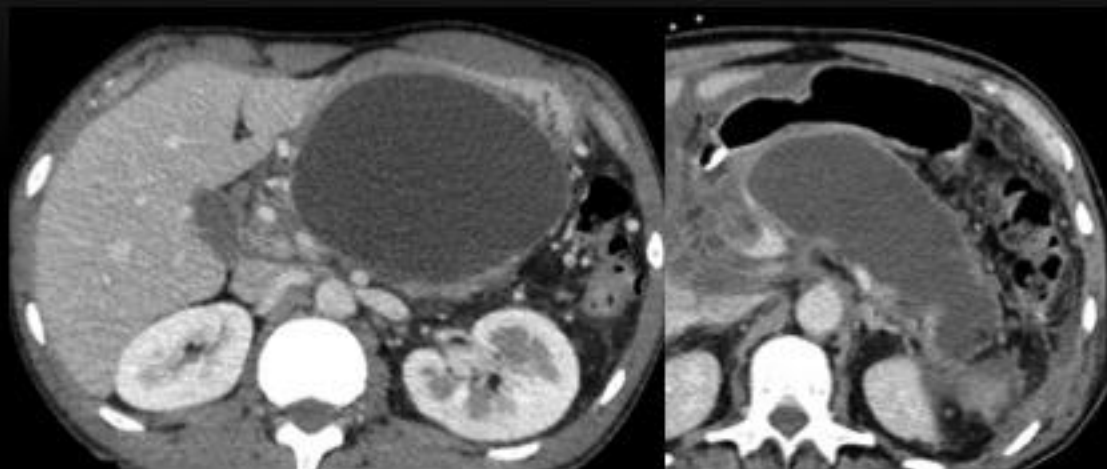

Différentiation
collection nécrotique

Pseudokyste

pour indication de drainage



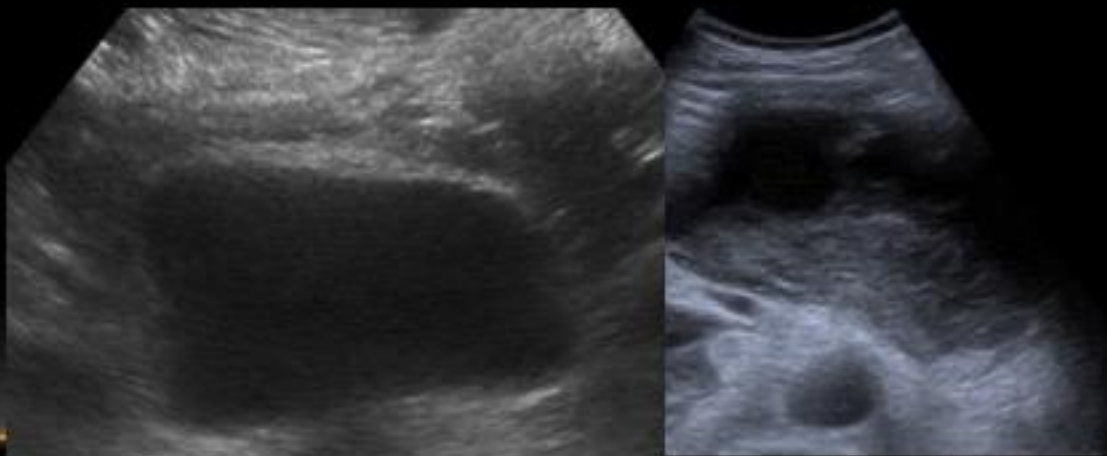

2. Pathologie digestive infectieuse Et inflammatoire



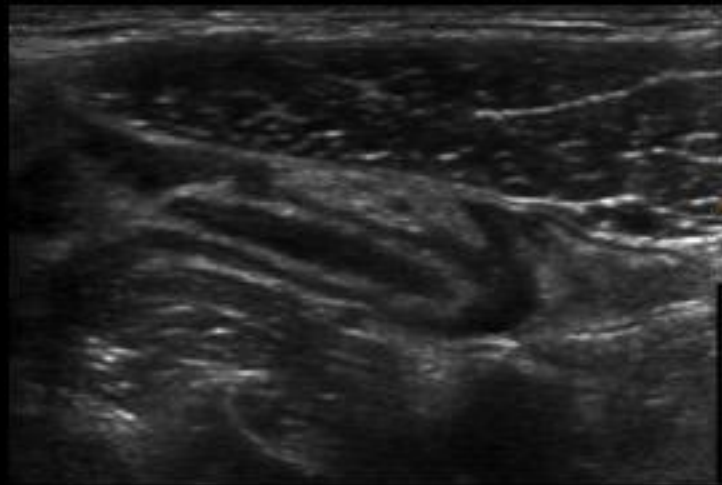

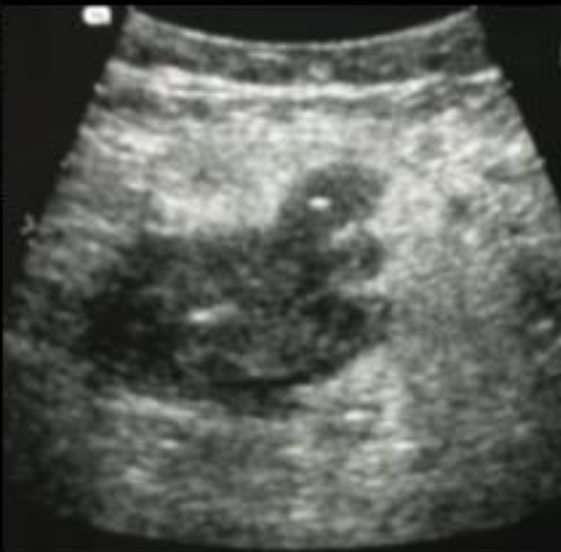

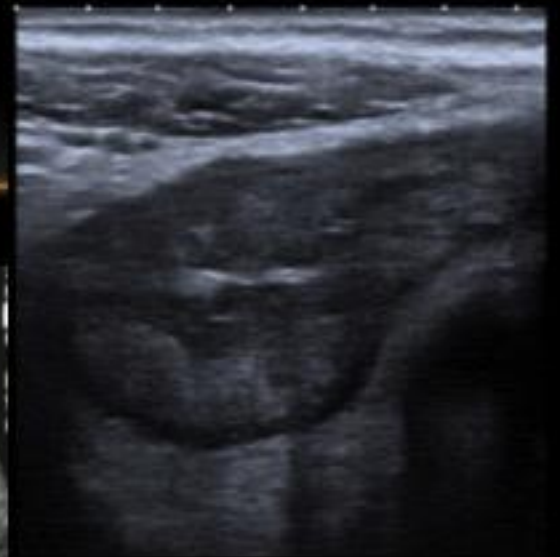

Appendicite aiguë

- Fréquente
30% des interventions de chirurgie digestive
- Incidence 1.39/1000 habitants
- Majorité 2-3^{ème} décennie
- Rare avant 3 ans et sujet âgé
mais plus souvent compliquée
- Mortalité 0.1% non perforées à 1,5-5% perforées

Difficultés du diagnostic clinique

- Pas de parallélisme entre intensité des lésions et gravité clinique

Aucun signe clinique (fièvre, douleur) ou biologique (GB, CRP) **isolément** n'a de valeur suffisante pour affirmer ou exclure l'AA

→ L'absence concomitante défense FID,
leucocytose > 10 000 et CRP > 8 mg/l
rend **peu probable** le diagnostic d'appendicite

→ La présence concomitante défense FID,
GB > 10 000 et CRP > 8 mg/l
rend le diagnostic **très probable** chez l'homme jeune

Appendice



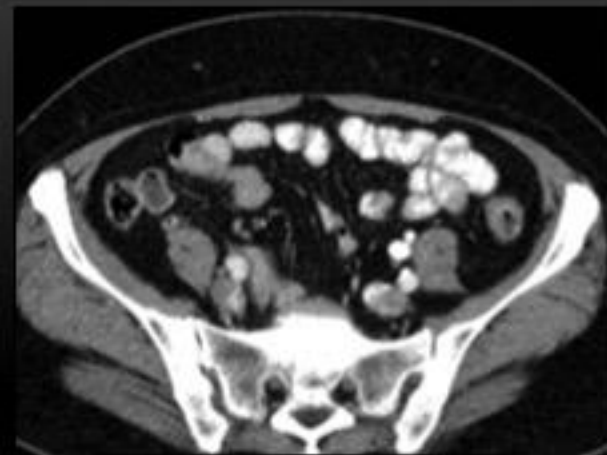

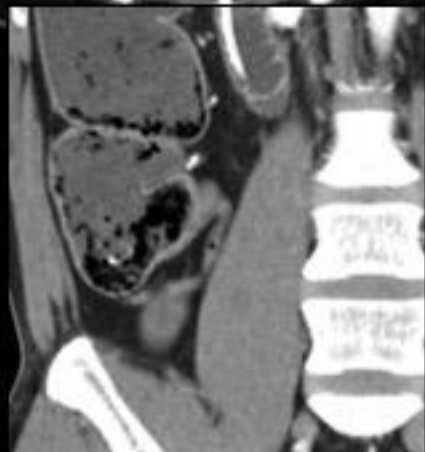

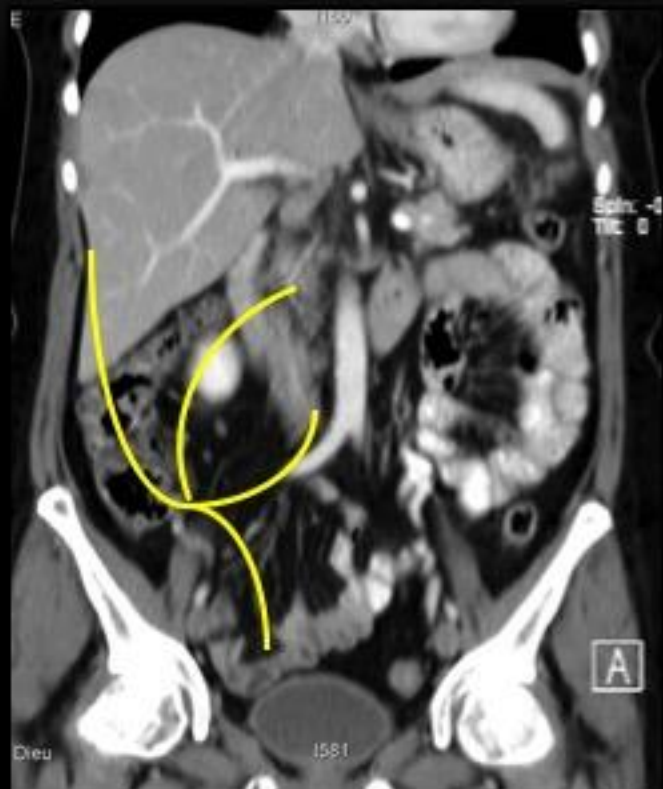

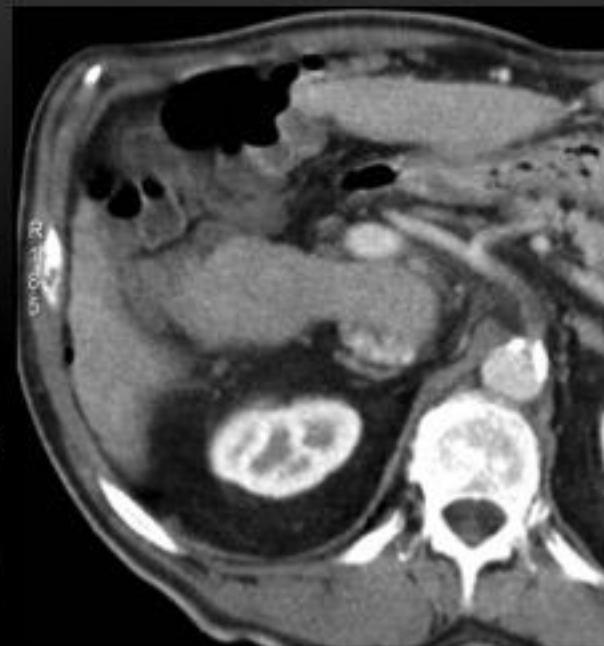

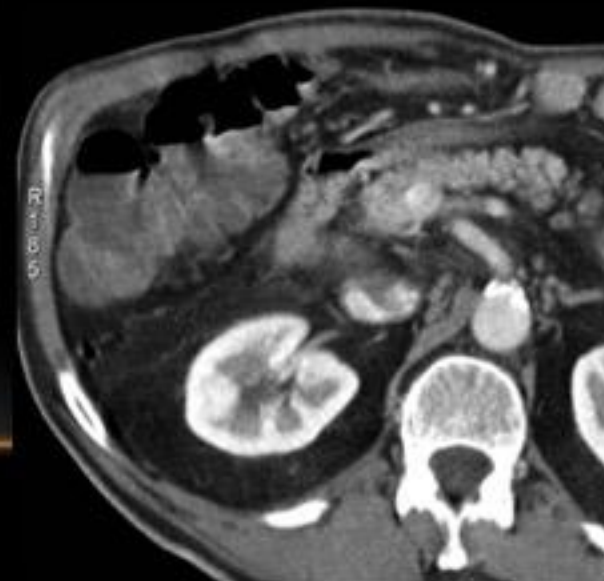

Comment la rechercher ?

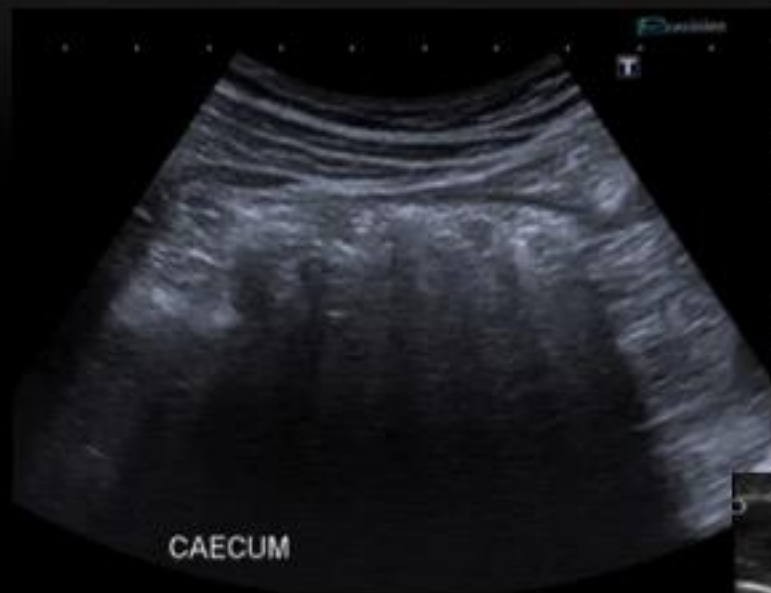

1. repérer le caecum
2. Compression douce et progressive
3. Rechercher en dessous et dedans
4. Rechercher en position ectopique (rétrocolique par voie postéro latérale dte)
5. Sondes standard et superficielle



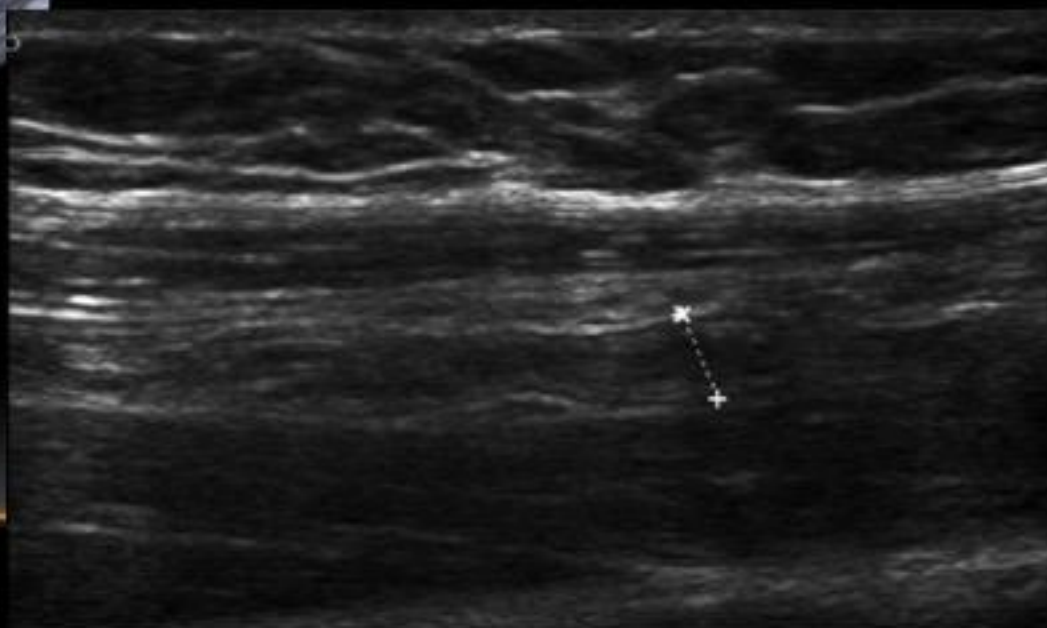

Critères de normalité:

- Paroi < 3 mm
Diamètre < 6 mm
Paroi: 4 couches concentriques
- Visualisée dans son ensemble
(insertion caecale > extrémité en doigt de gant)
- Absence de péristaltisme (\neq dernière anse)
Pas de liquide endoluminal



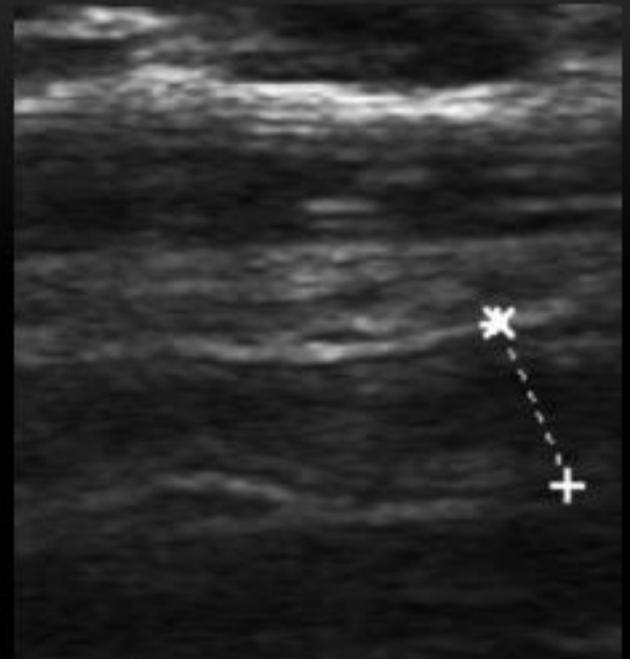

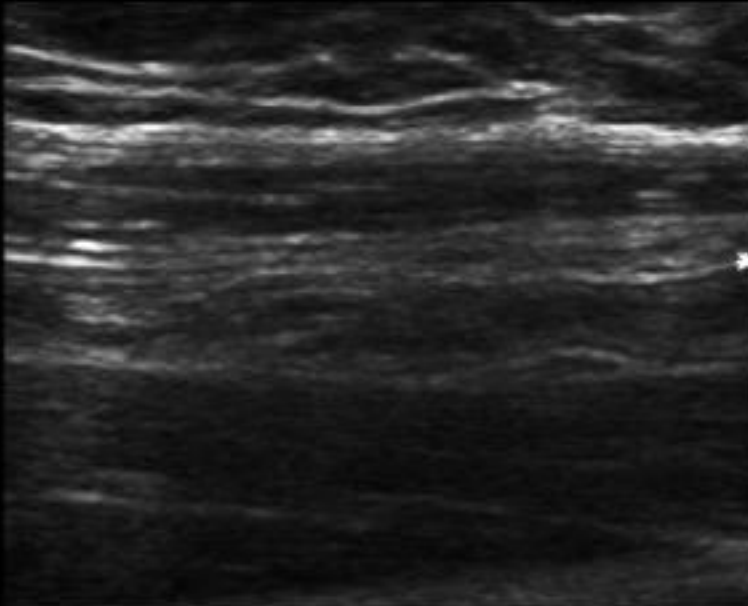

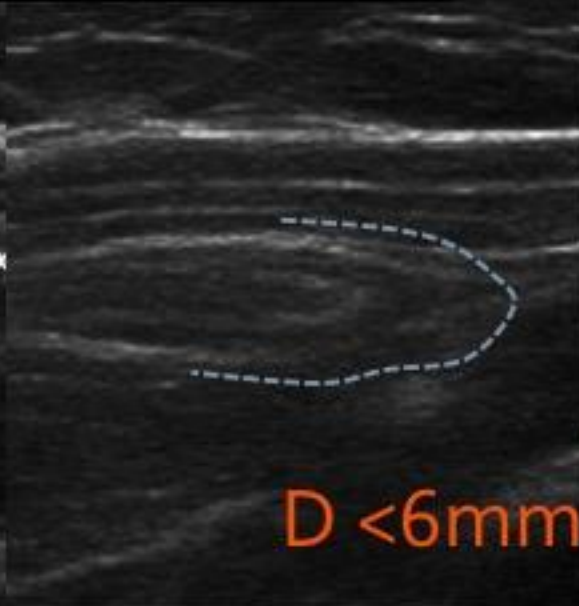

D < 6mm = VPN 98%

Critères pathologiques:

- Paroi > 3mm
Diamètre > 6 mm sous compression
- Douleur à la compression
- Hyperhémie pariétale



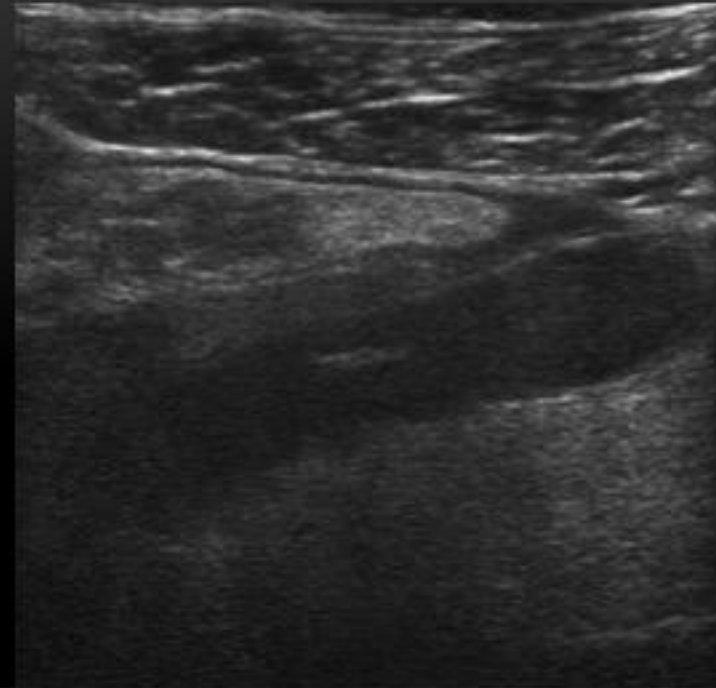

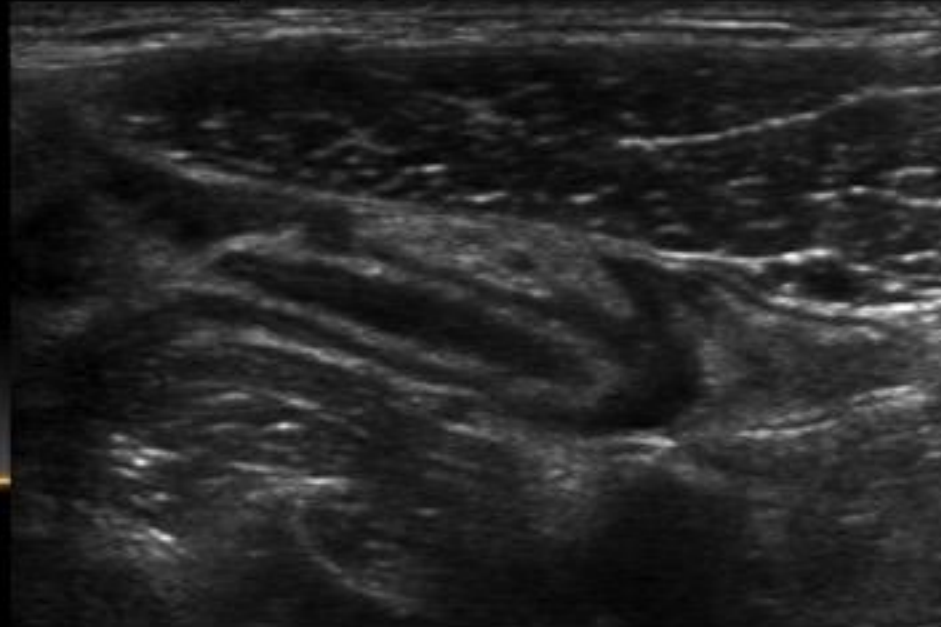

- Signes péri
appendiculaires:

infiltration
de la graisse

ganglions
iléo-caecaux

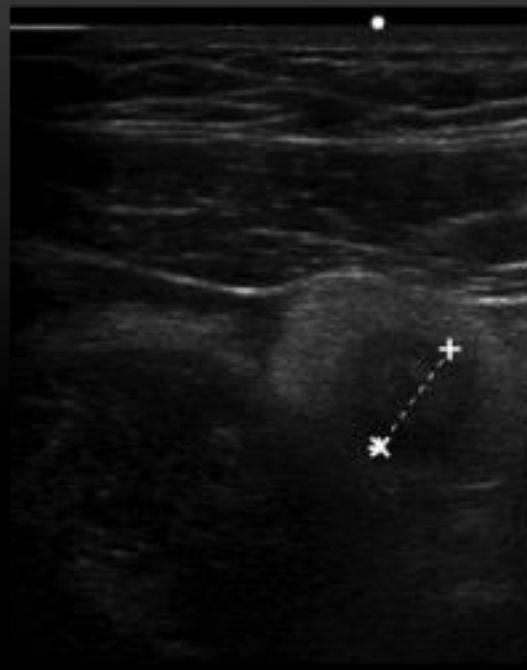

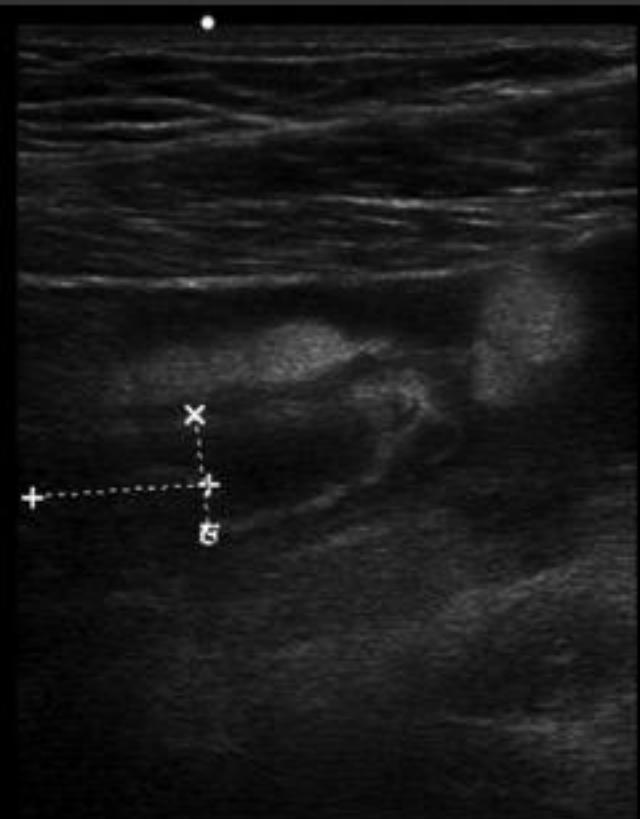

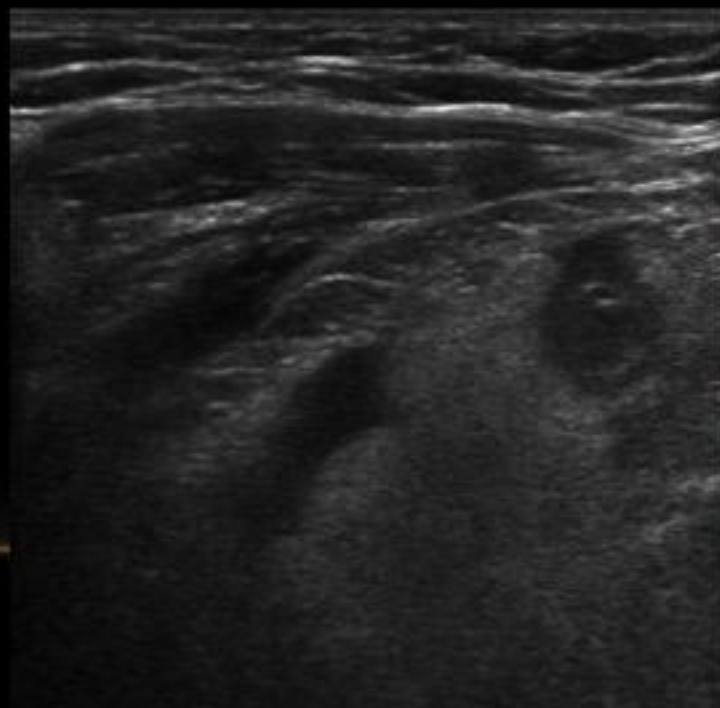

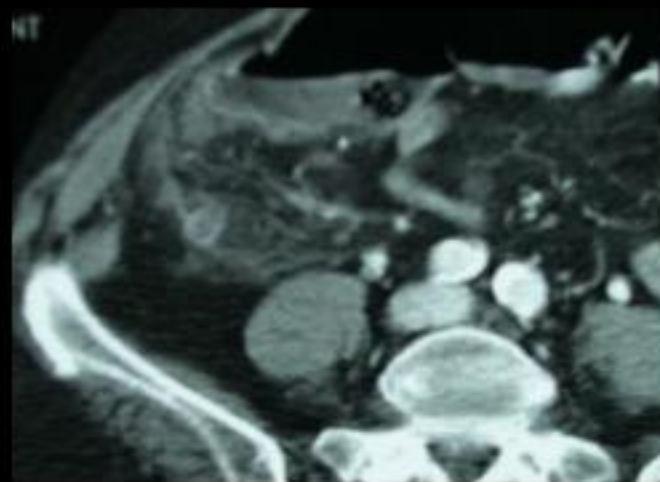

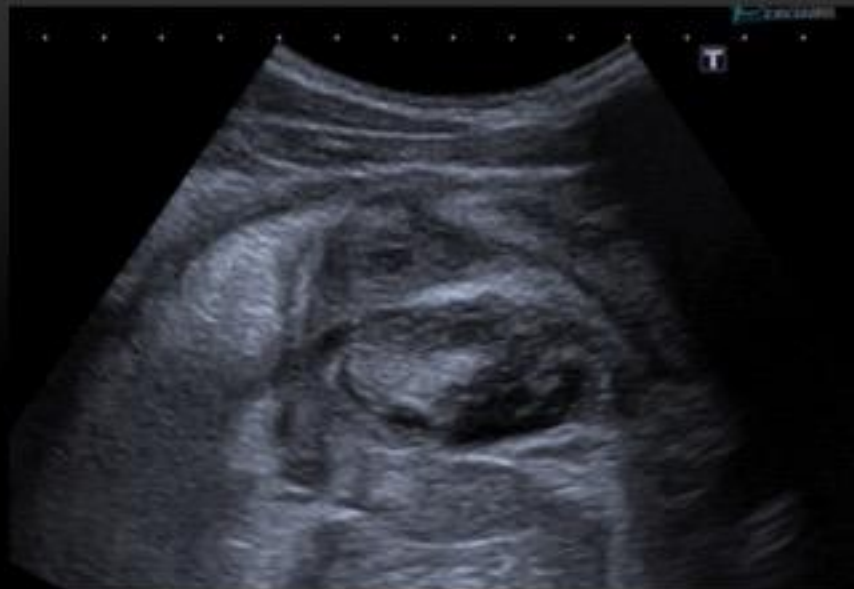

Abcès



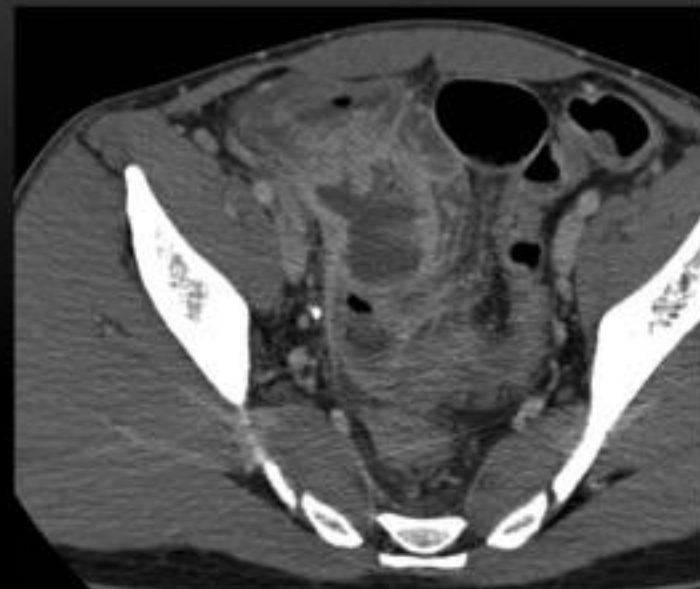

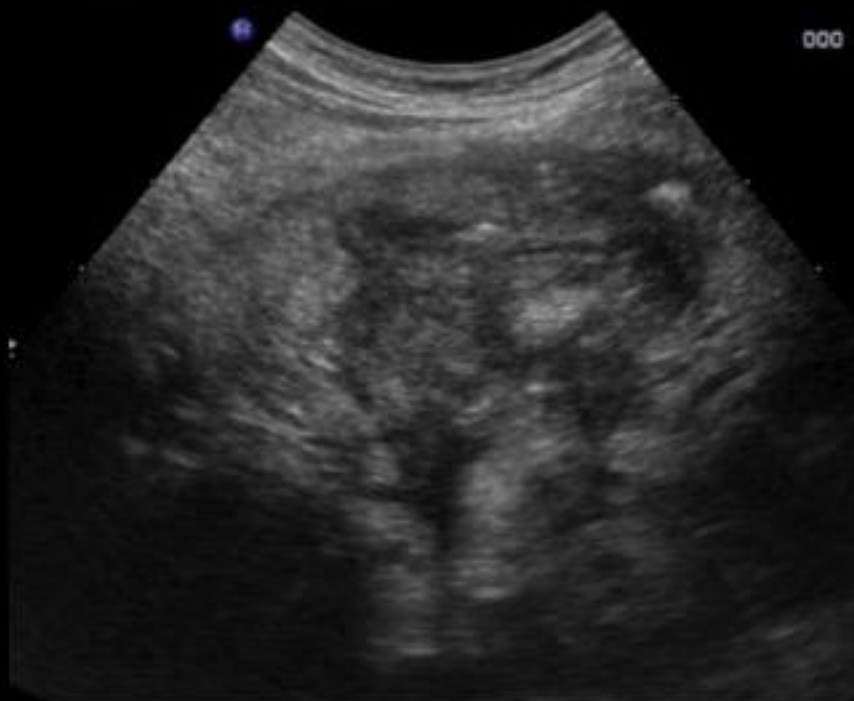

Phlegmon



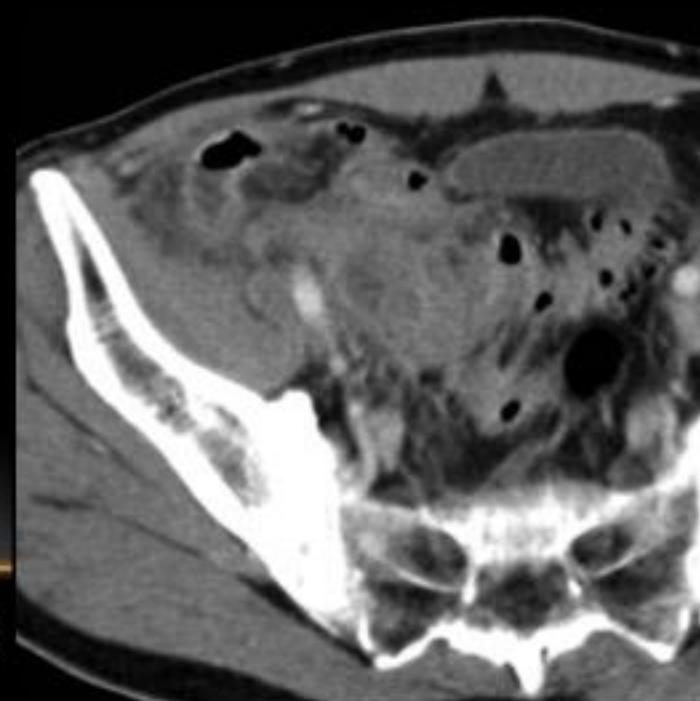

Performances de l' échographie

Etudes de méta-analyses

Auteurs	Nb études	Nb patients	Age moy	Préval.	Se.	Sp.
Terasawa 2004	14 prospectives	1516	31-38	50%	86	81
Doria 2006	16 prospectives 1 rétrospective	1816	20-49	48%	83	94
Van Randen 2008	6 rétrospectives	671	26-38	50%	78	83

Les pièges

Les faux négatifs:

- Obèse
- Localisations atypiques:
 - mésocoeliaque
 - pelvienne
 - Rétrocolique
- Forme de la pointe

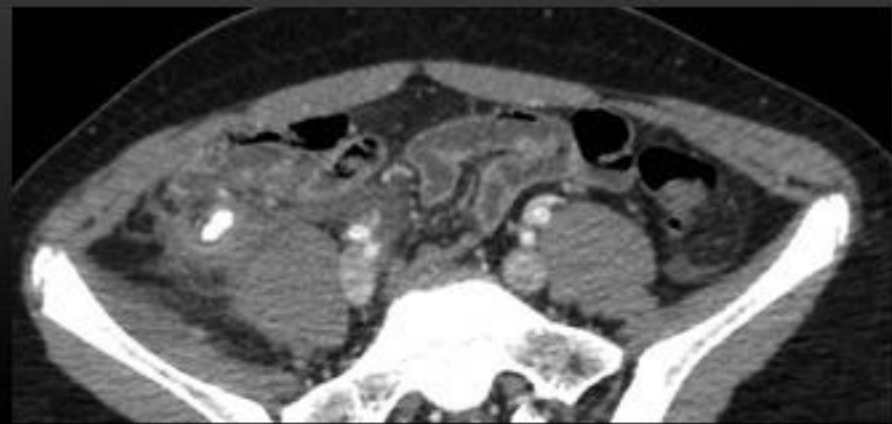

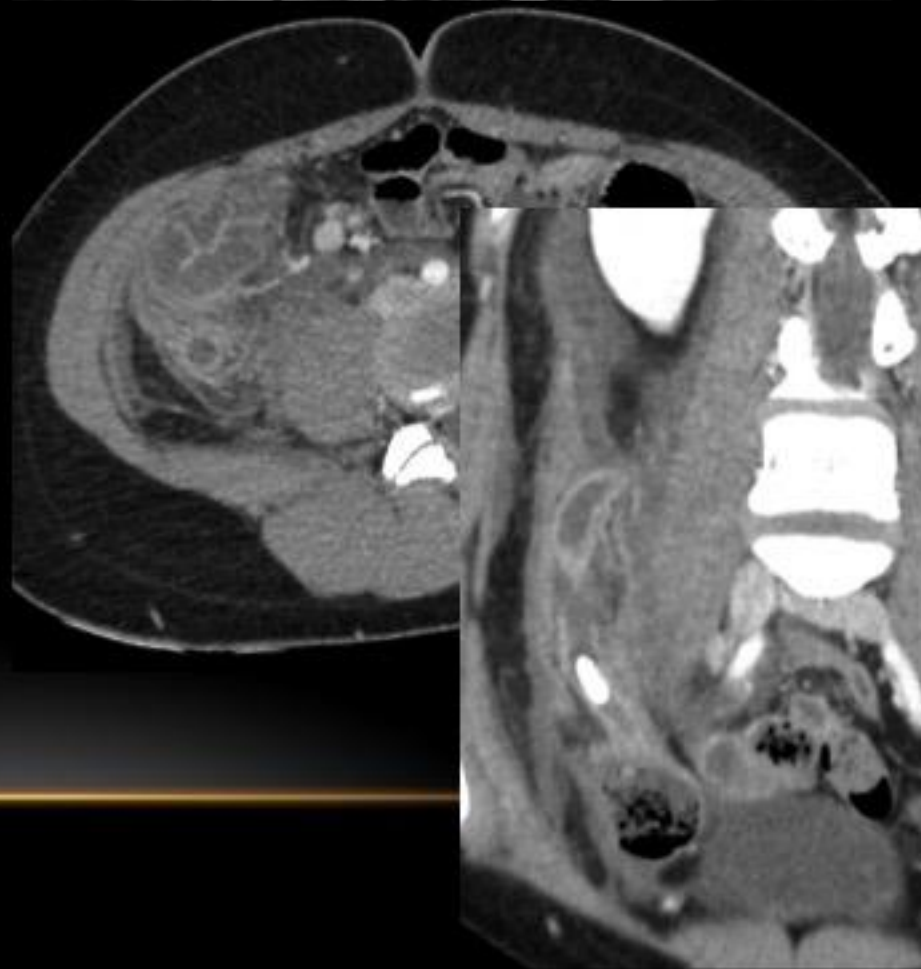

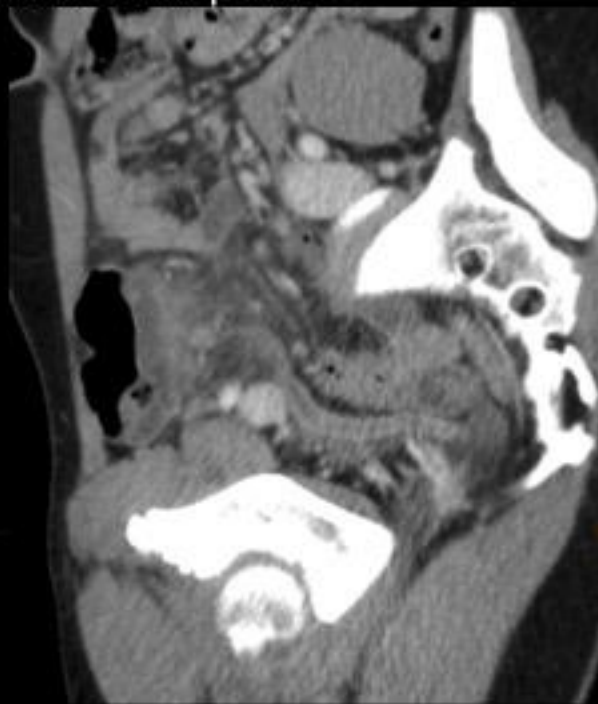

Les faux positifs:

Dernière anse

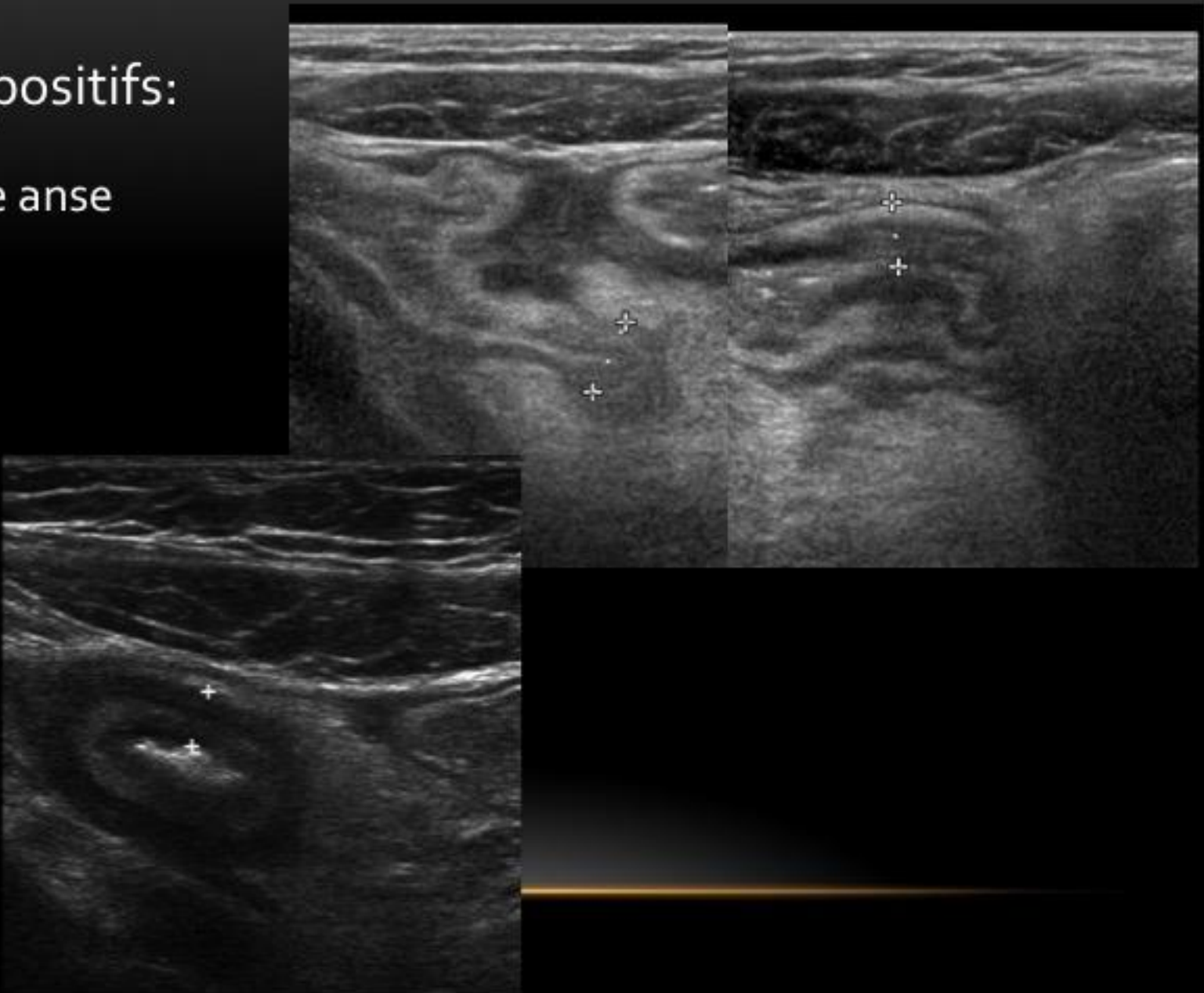

Douleur abdominale et suspicion d'appendicite chez l'adulte



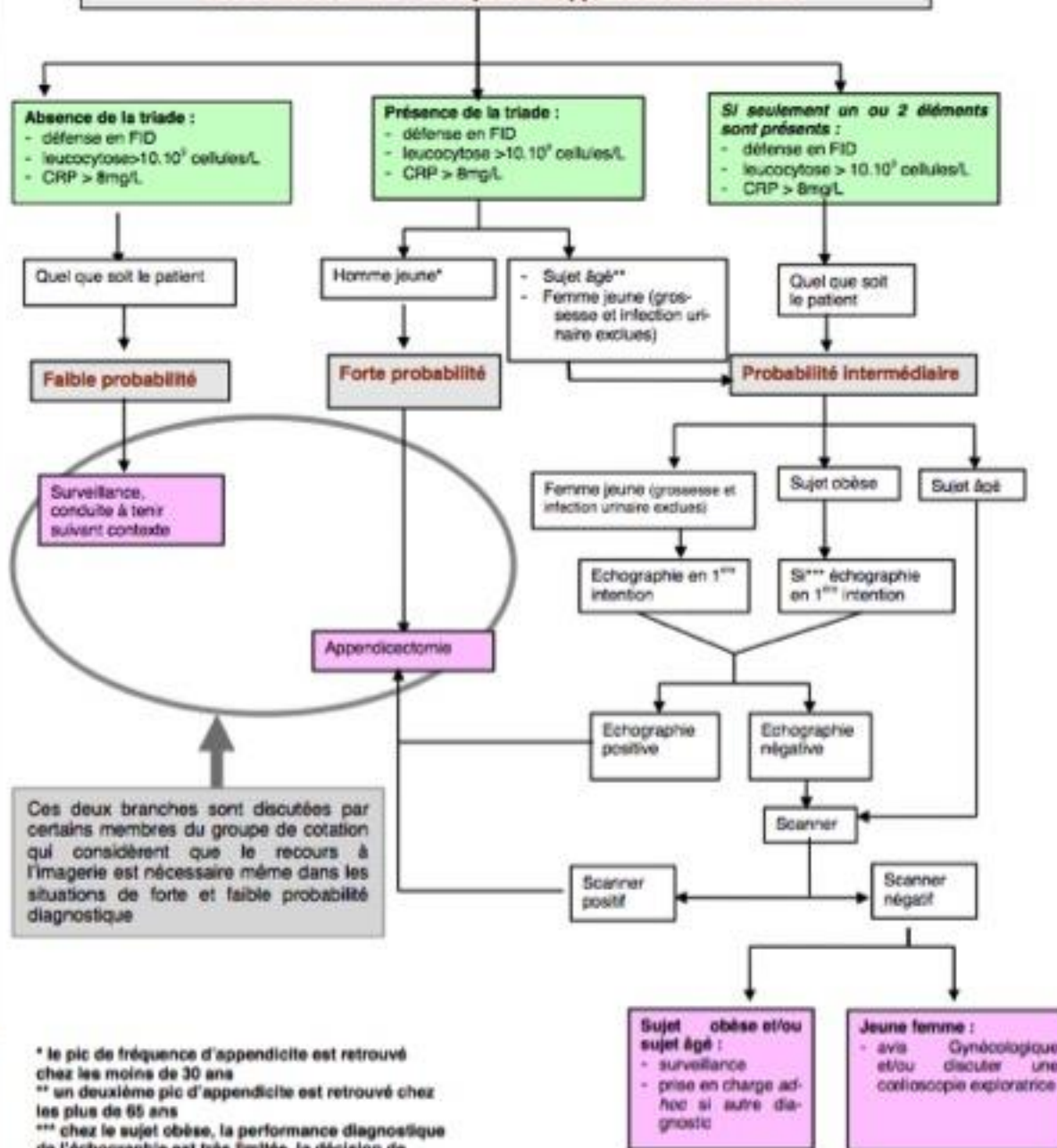

* le pic de fréquence d'appendicite est retrouvé chez les moins de 30 ans
 ** un deuxième pic d'appendicite est retrouvé chez les plus de 65 ans
 *** chez le sujet obèse, la performance diagnostique de l'échographie est très limitée, la décision de réaliser le scanner ou l'échographie en 1^{ère} intention est à la discrétion du radiologue

Colites et iléocolites



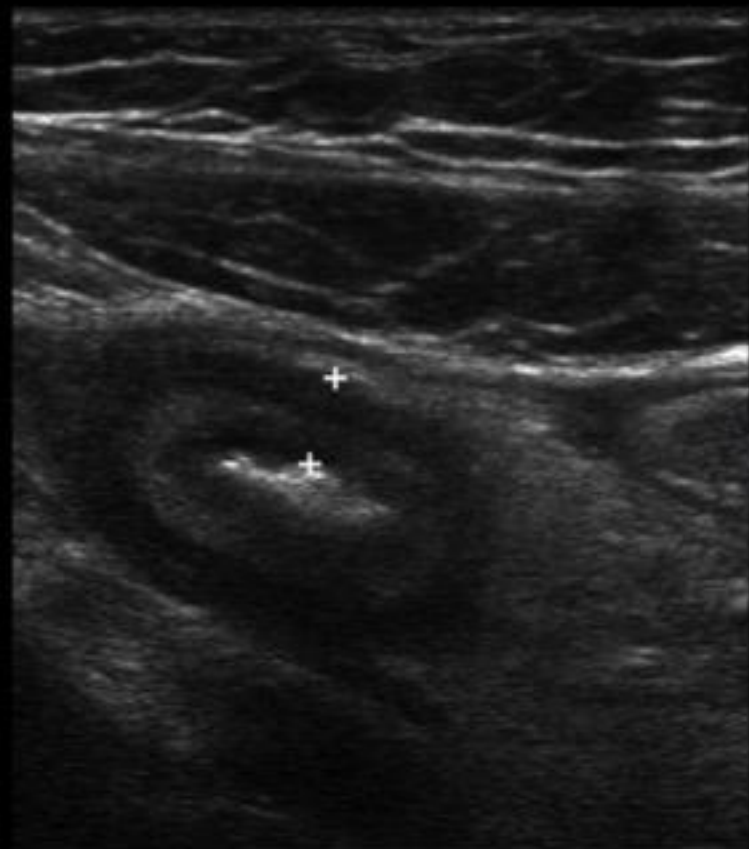

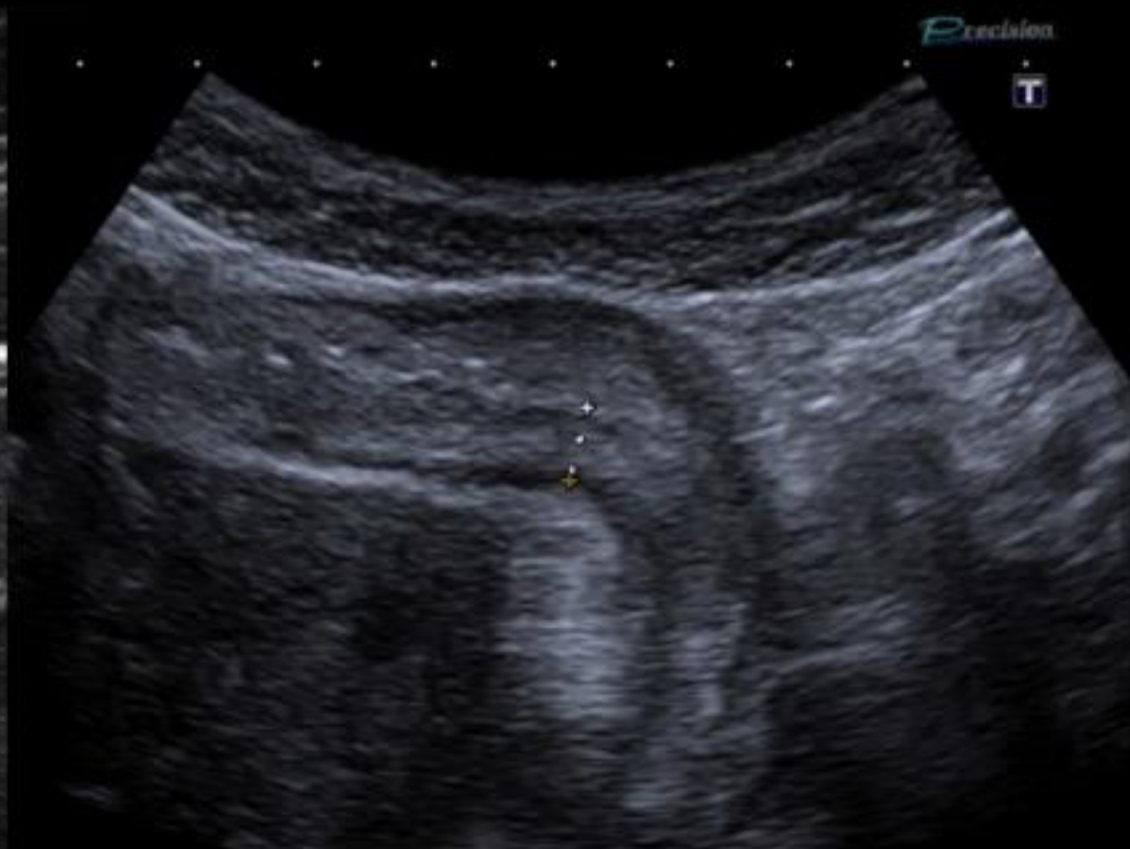

Tube digestif normal

Nécessité de sonde haute fréquence 7.5-13 MHz

Aspect normal en coupe transversale

Épaisseur < 3 mm en relaxation

< 5 mm en contraction

Couches différenciées



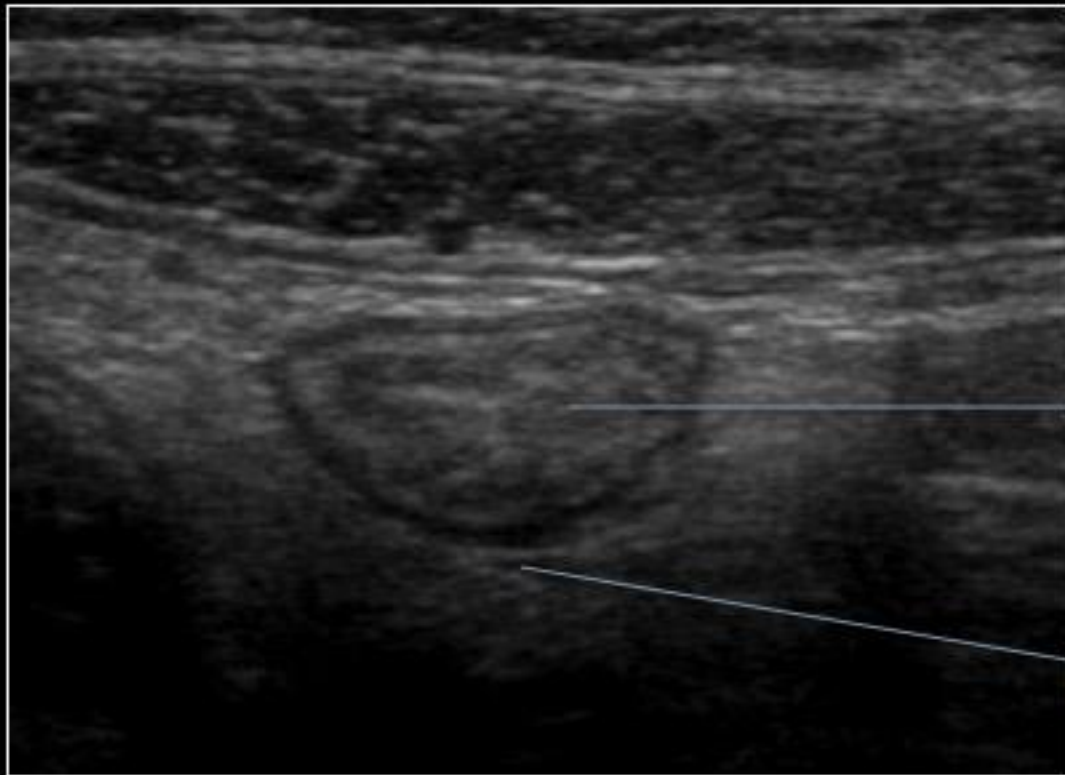

5 couches:

Hyper: lumière

hypo: muqueuse

H: sous muqueuse

h: musculieuse

H: séreuse

Pseudo-épaississements

Ascite

Colon droit et HTP



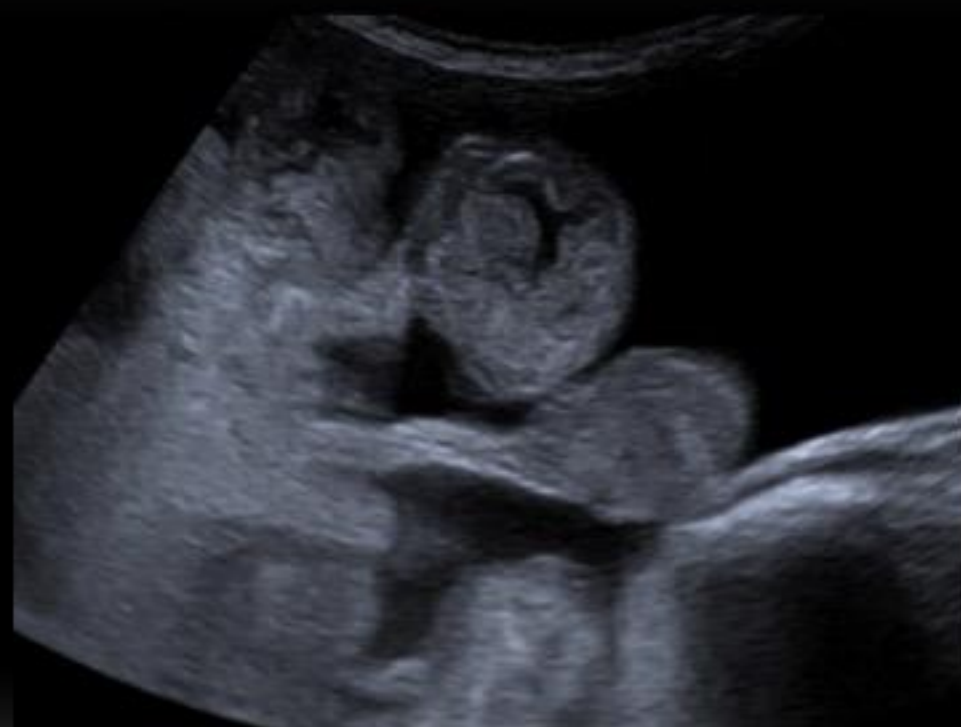

Maladie inflammatoire: Maladie de Crohn

- Atteinte granulomateuse chronique
 - Iléocolique 40-50%
 - Colon 20-30%
 - Iléon seul 20%



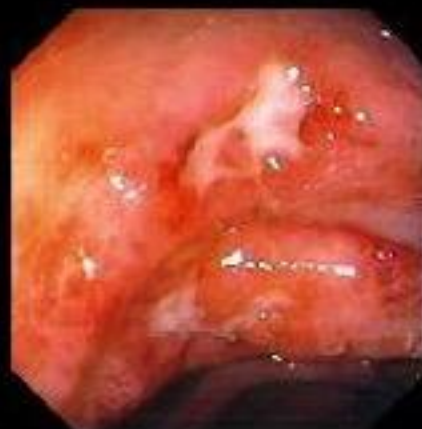

- Evolution par poussées

Inflammation pariétale

Fistules

Abcès

sténoses

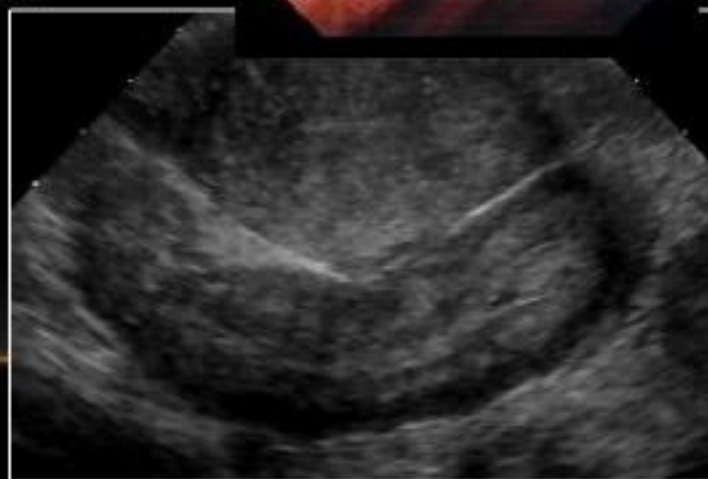

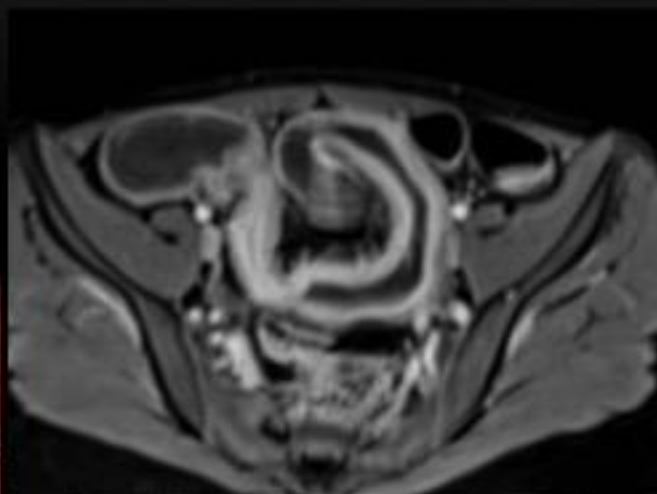

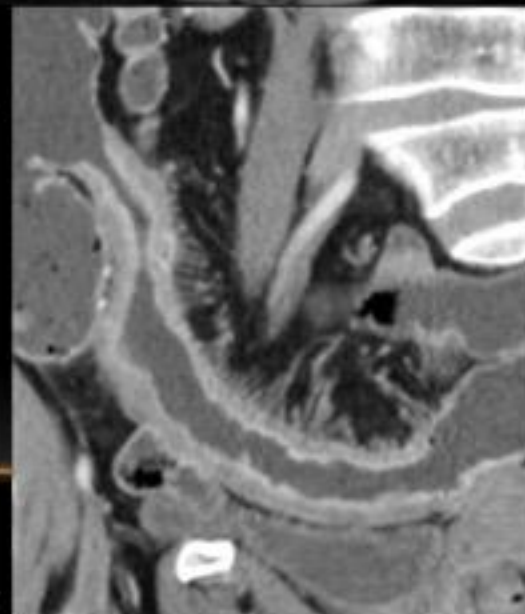

Maladie de Crohn sémiologie



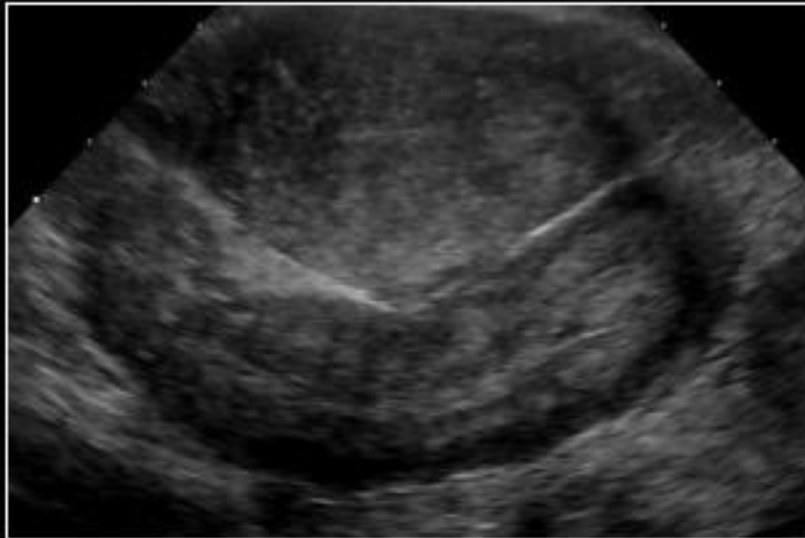

1. Epaissement paroi
épais sous muqueuse hyperéchogène
différenciation => perte couches

2. Ulcération
transmurale



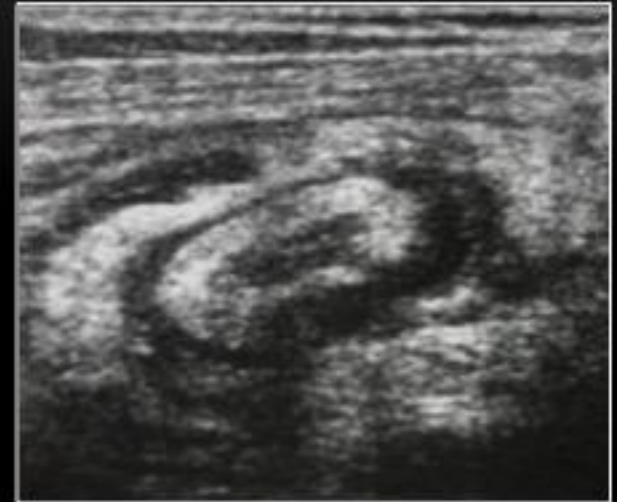

3. fistules



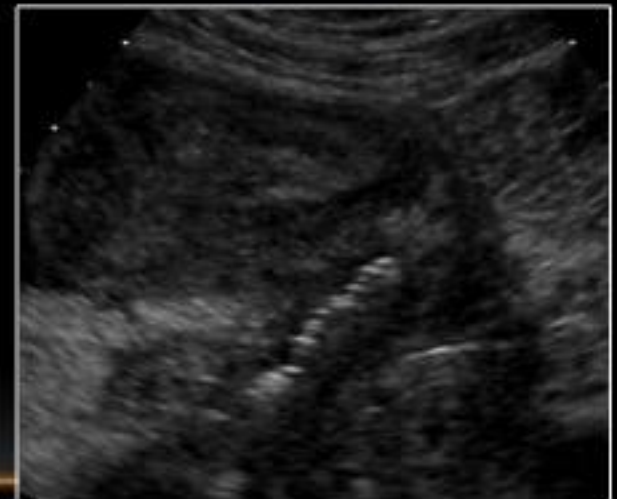

Pour la détection, la Se. est de 67 à 90%,
la Sp. de l'ordre de 90%



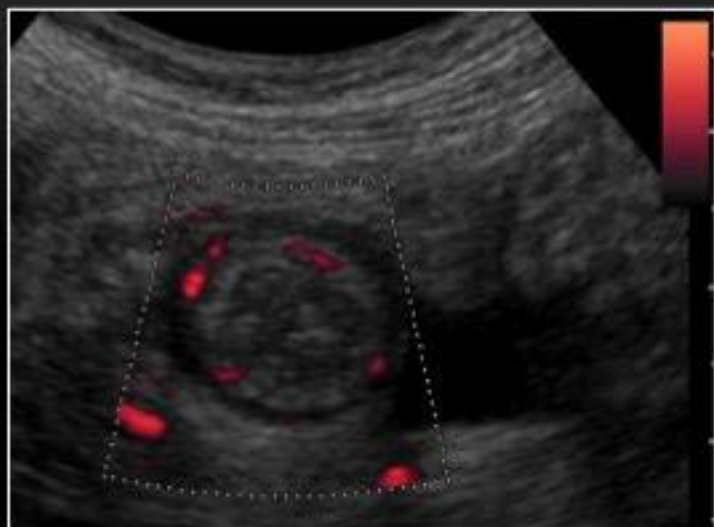

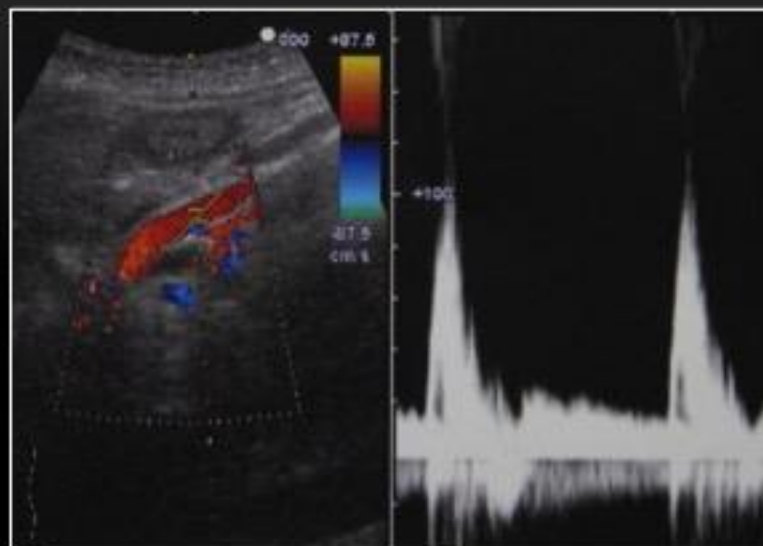

Hypervascularisation
pariétale

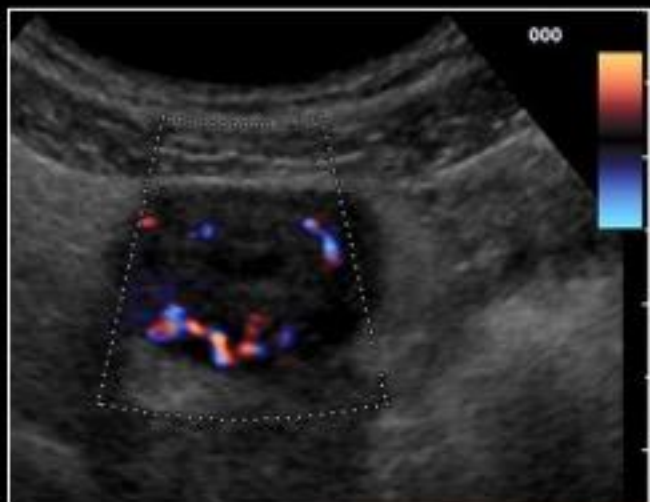

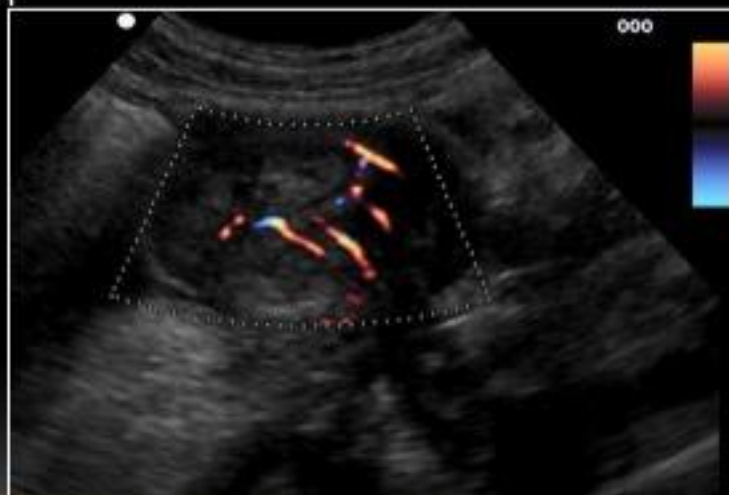

Dans la détection des complications, les résultats publiés en échographie sont :

pour les sténoses:	Se modérée 58-74 %
les abcès:	83-89 %
les fistules:	31-66 %



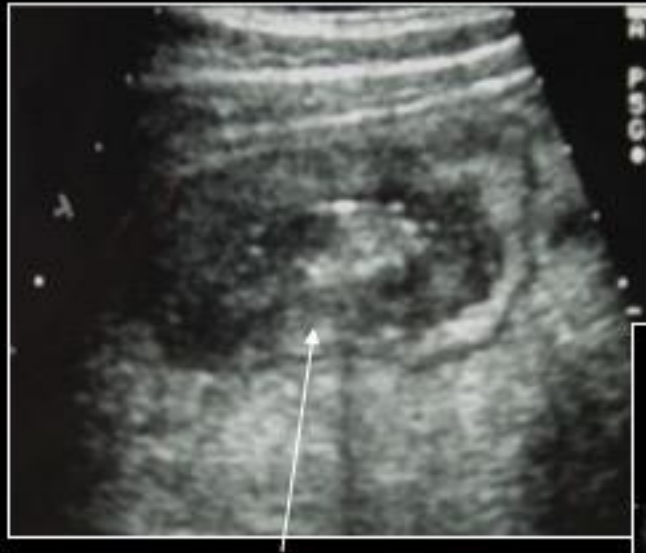

Atteinte transmurale
Infiltration de la graisse



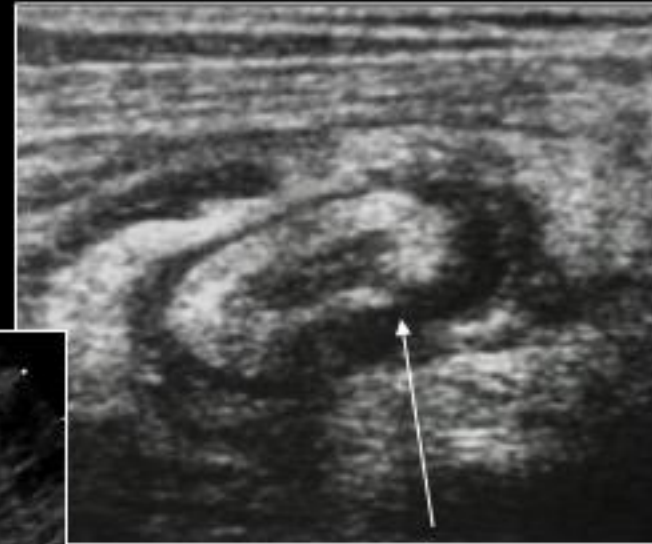

Ulcération transmurale



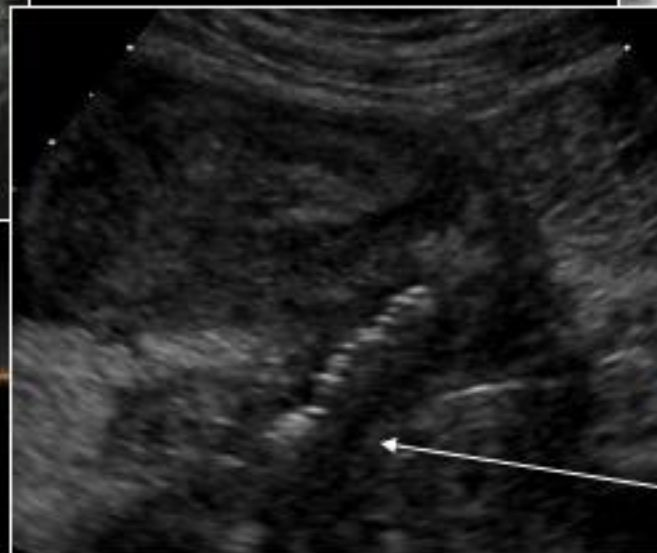

Fistule à contenu aérique

Les iléo-colites d'origine infectieuse

Tableau de douleurs abdominales et diarrhées

Germes les plus fréquents:

bactéries: E. Coli, salmonelle, shigelles, Yersinia, Cl. Difficile

virus: rotavirus, entérovirus, adénovirus

parasites: Giardia, lamblia, Cryptosporidium...

Diagnostic clinique, coprocultures et hémocultures

- Sémiologie:

Epaississement de la muqueuse
hypoéchogène

Hyperéchogénicité de la sous muqueuse

Aspect cérébriforme des haustrations épaissies

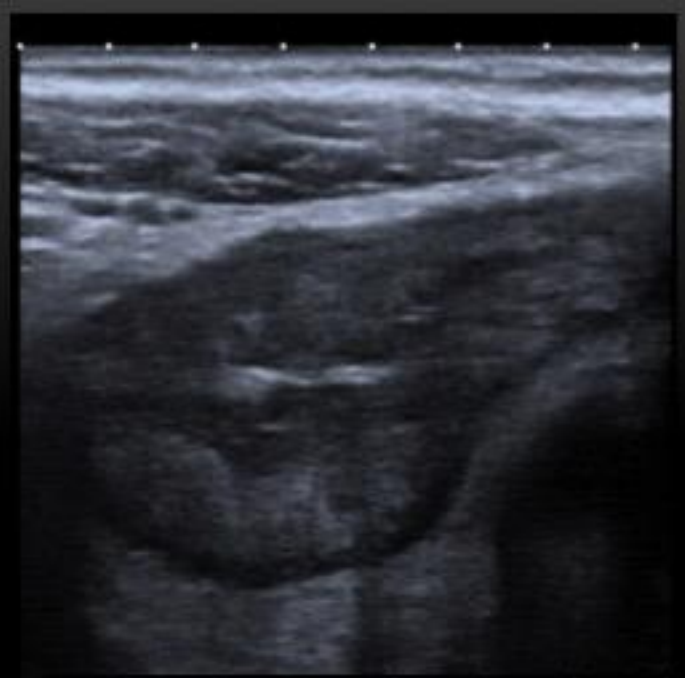

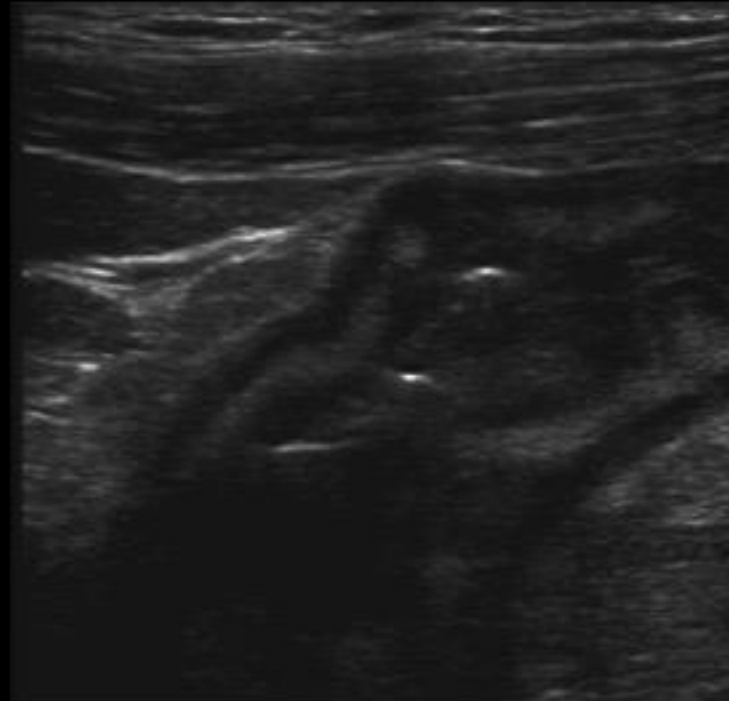

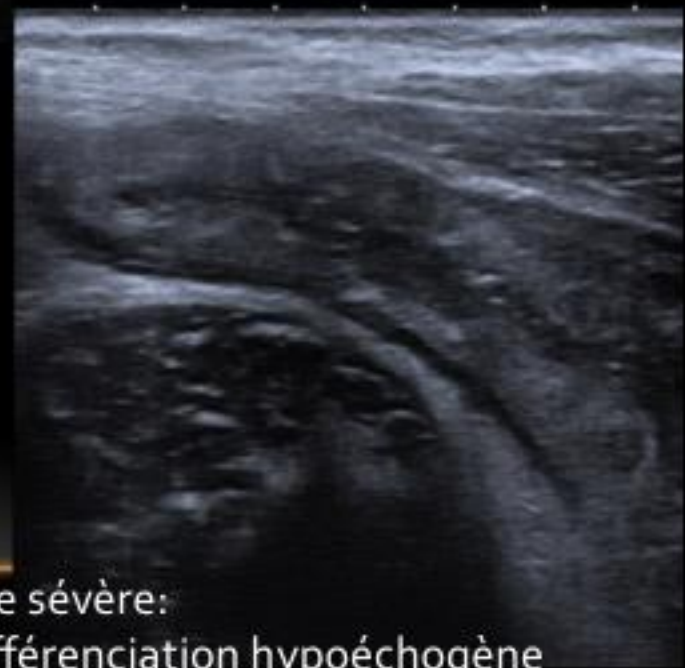

Stade sévère:
dédifférenciation hypoéchogène





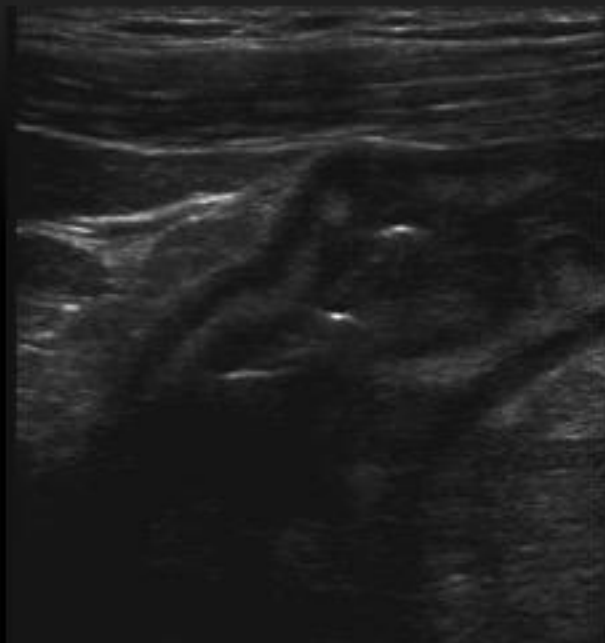

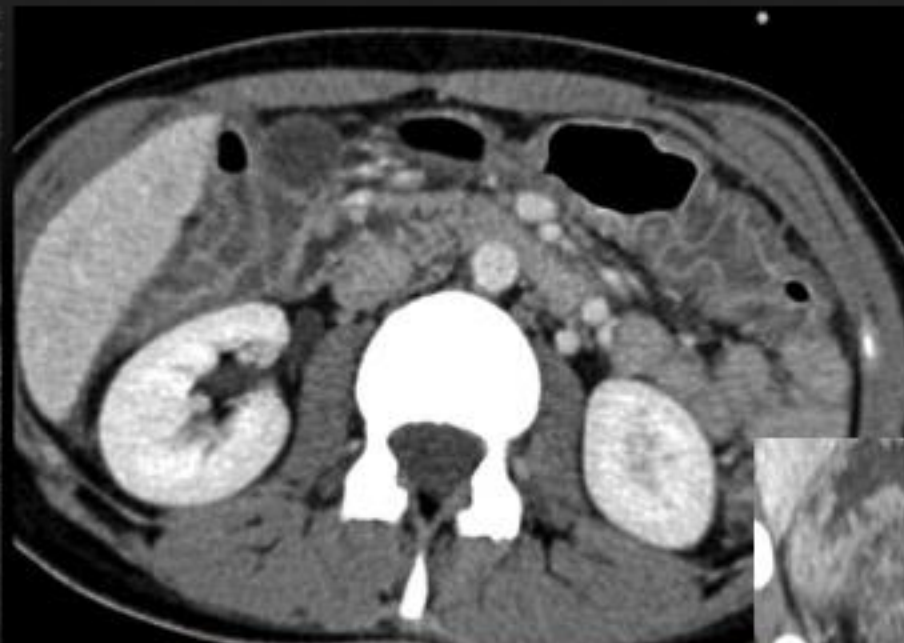

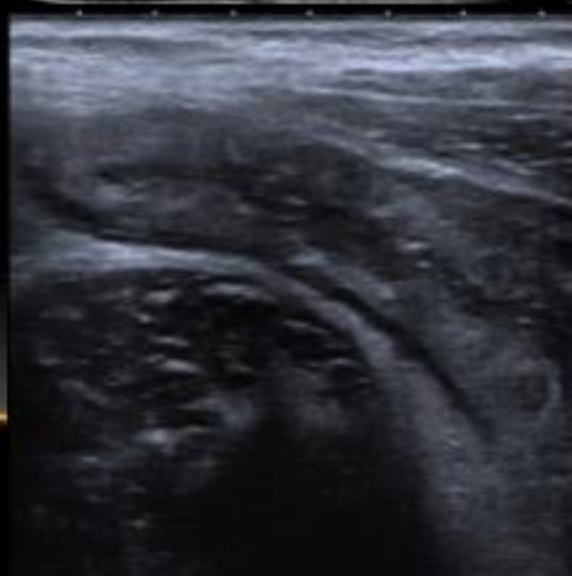

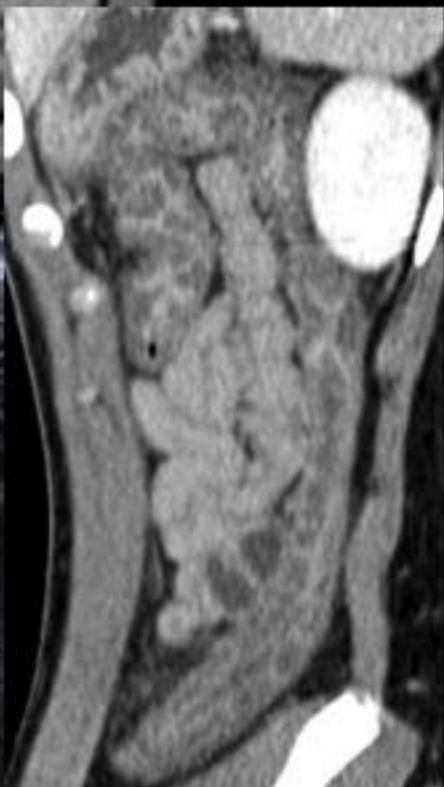

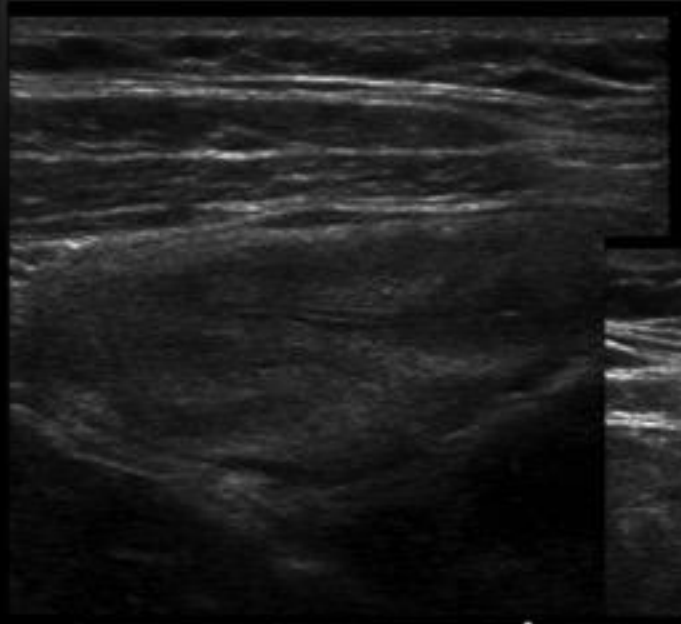

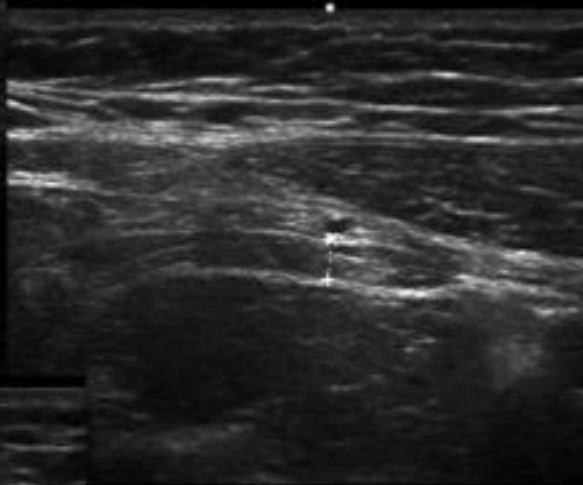

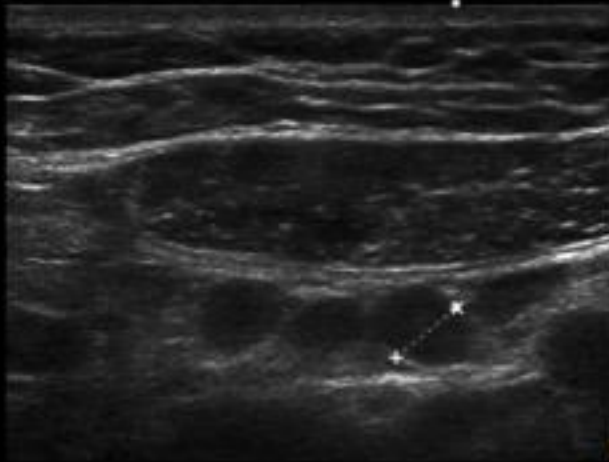

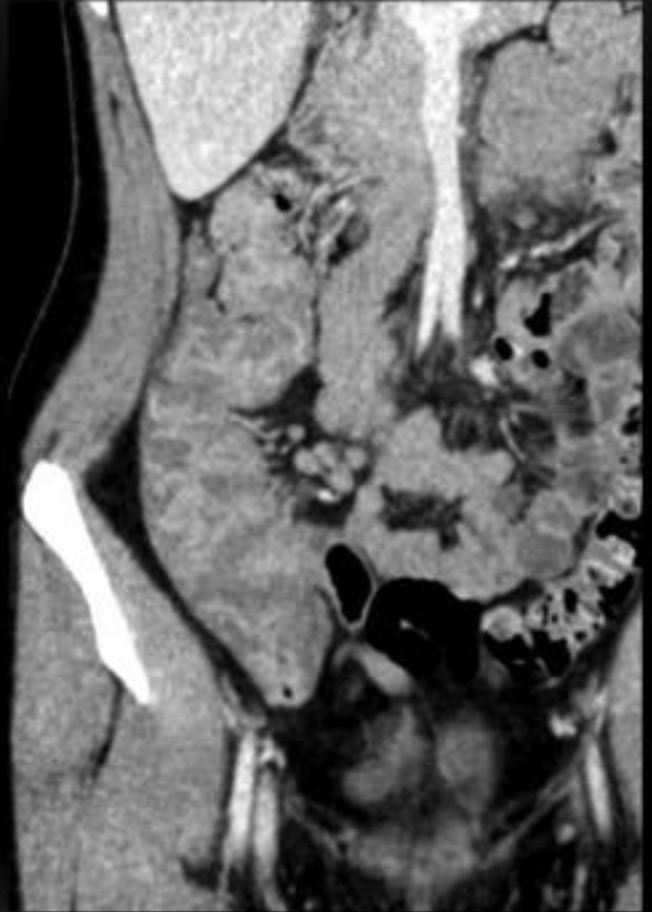

Pathologie diverticulaire colique



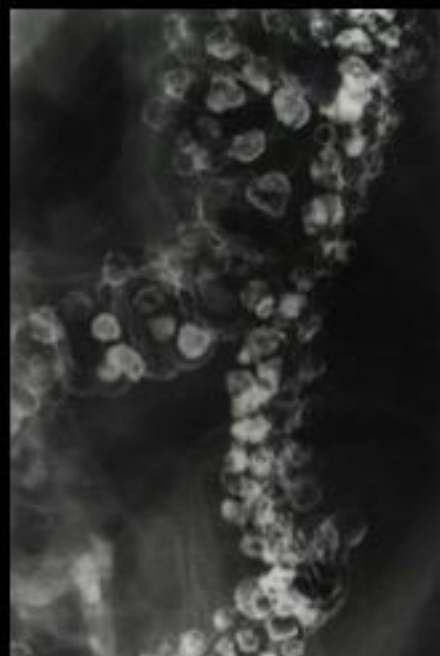

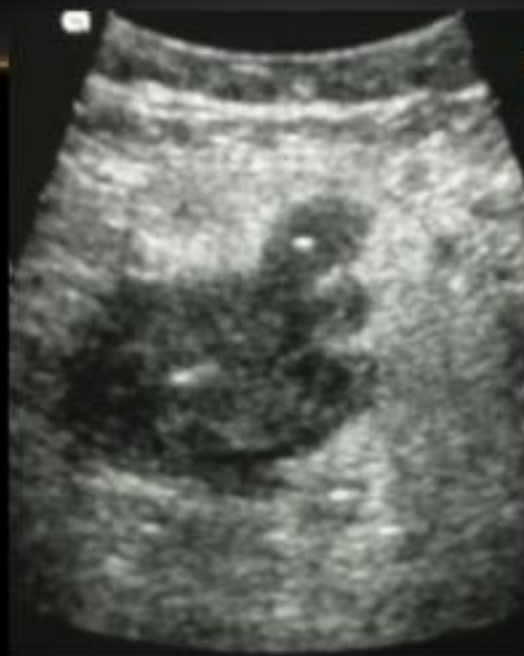

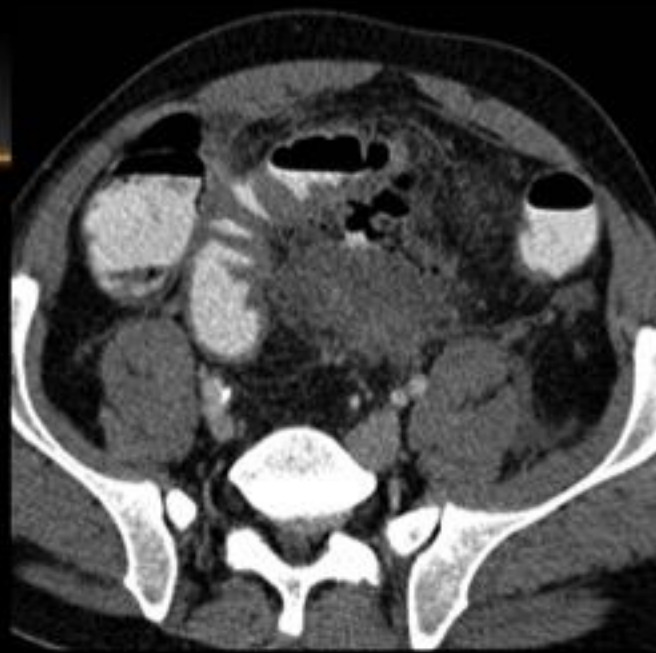

Diverticulose colique

- Pathologie fréquente:
130 000 hospitalisations/an aux USA
- Incidence de la diverticulose:



10 à 20% des patients feront une diverticulite, 90% à gauche

Questions:

1. Faut-il une imagerie et pourquoi ?
2. Quelle imagerie ?
3. Qu'en attendre ?



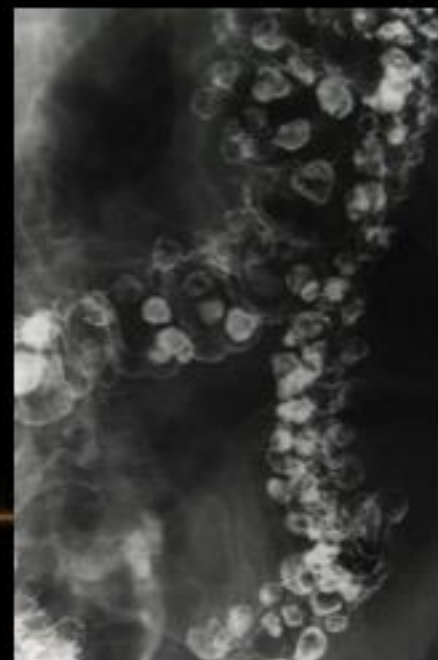

L' échographie



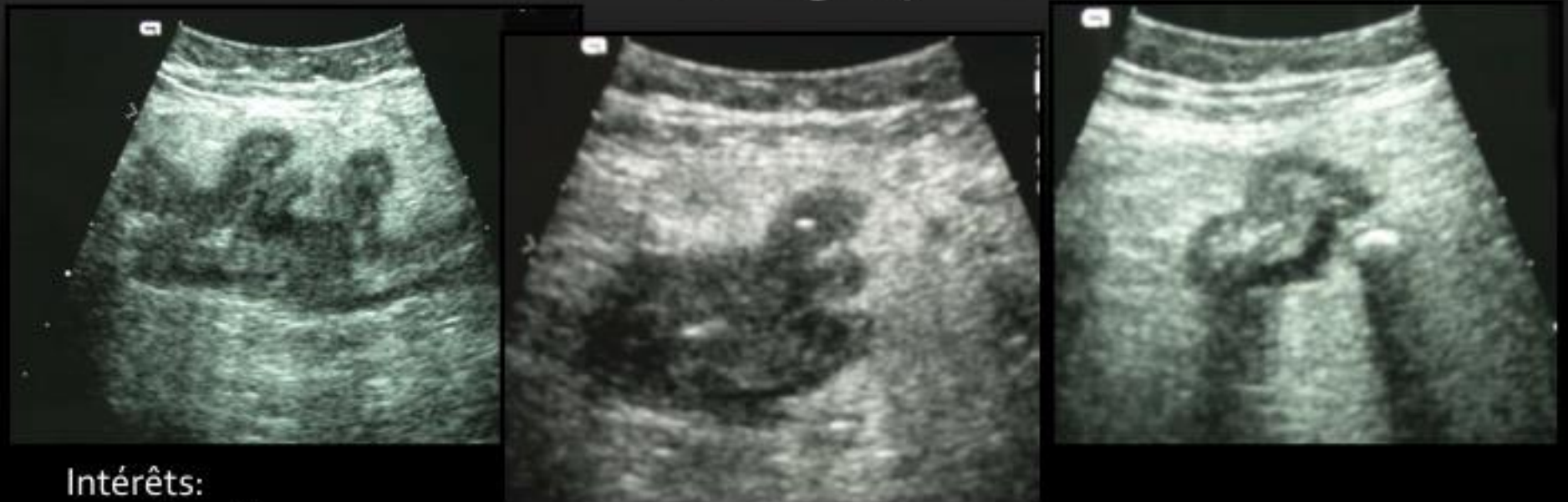

Intérêts:

- non irradiante
- débrouillage
- surtout chez la femme si doute avec pathologie annexielle

mais Pas recommandée en première intention !!

	N patients	sensibilité
Ripollès 2003 rétrospectif	208	86%
Laméris 2008 Méta-analyse	630	92%

Scanner abdominal:

- Devenu l'examen de référence

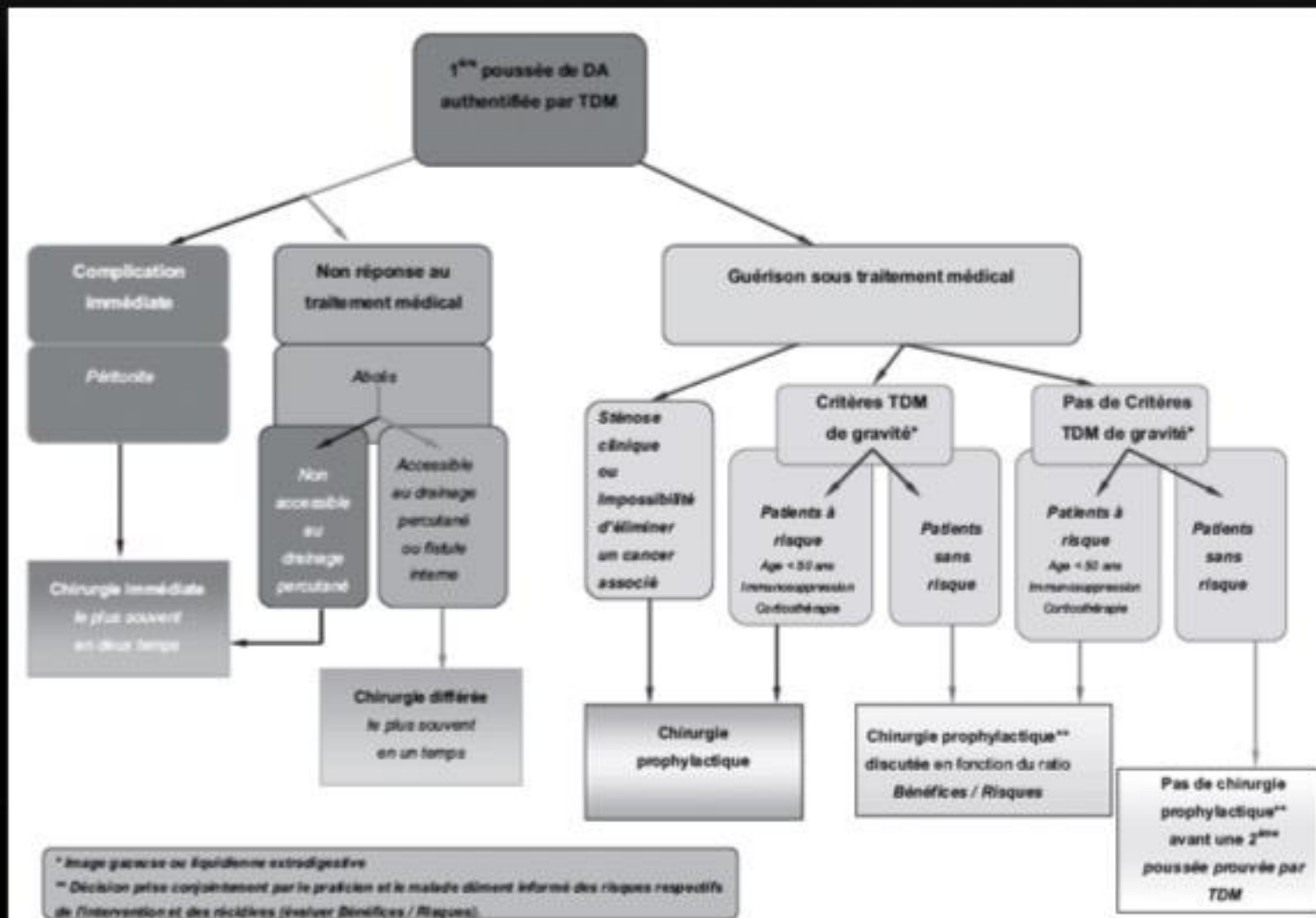

Fig. 3 - 1^{ère} poussée de DA : algorithme de prise en charge chirurgicale.

FORMES

- Simples

Epaississement pariétal
Diverticules
Infiltration péricolique



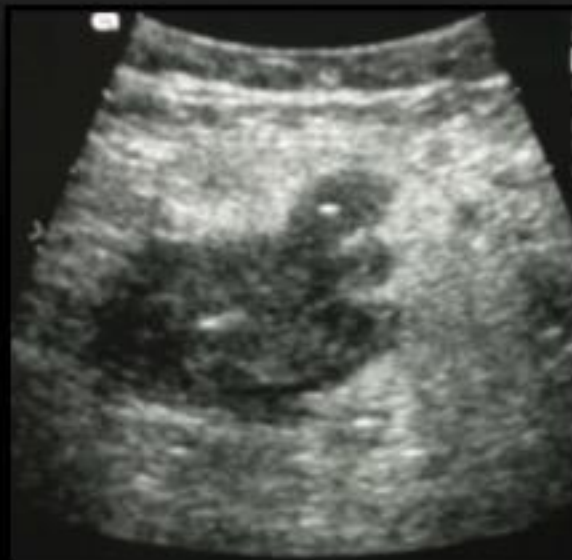

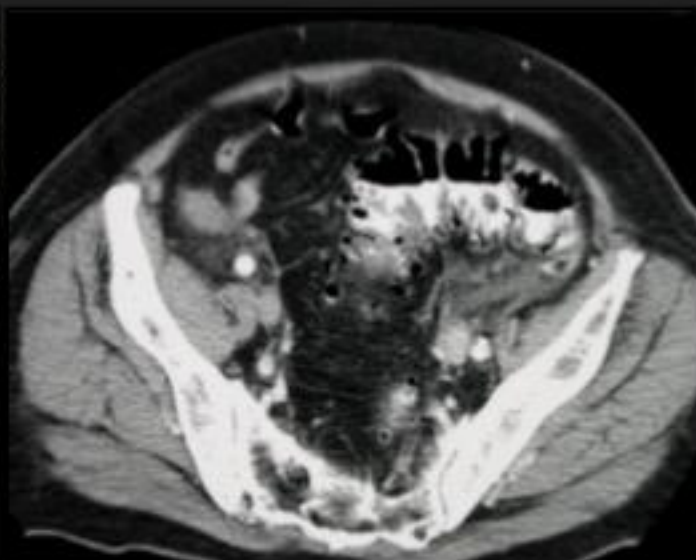

- Abcédées



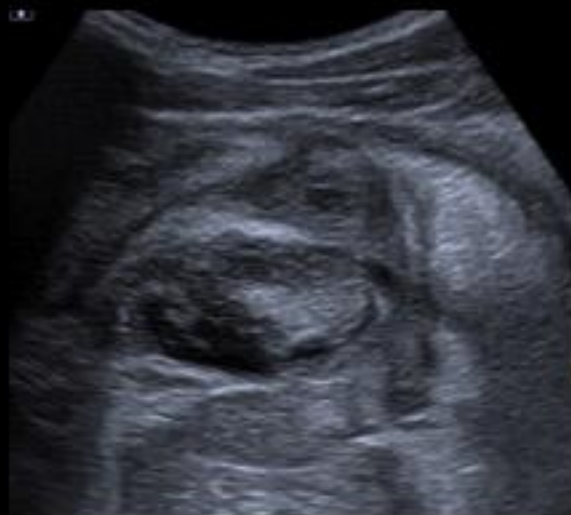

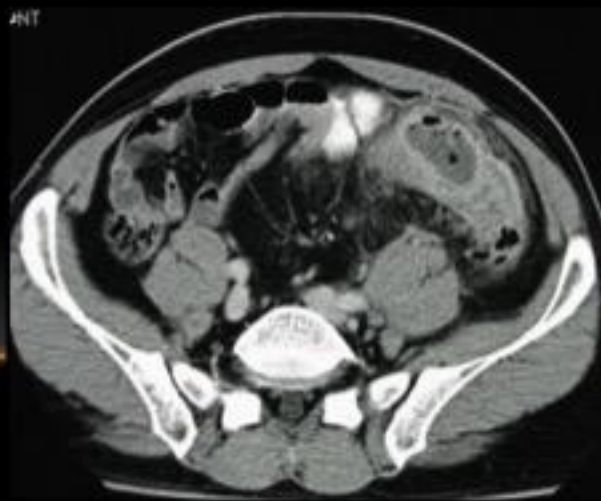

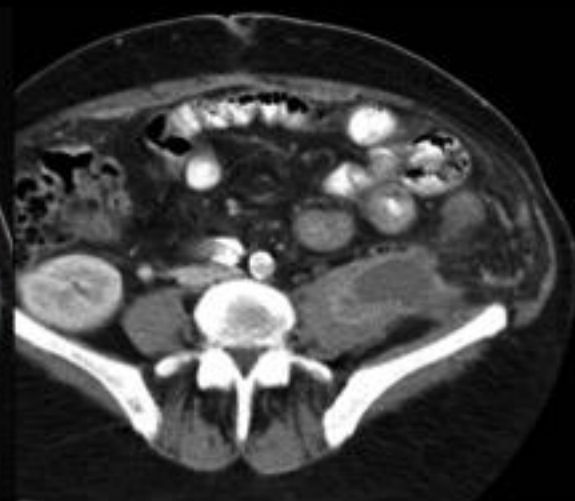

Forme droite



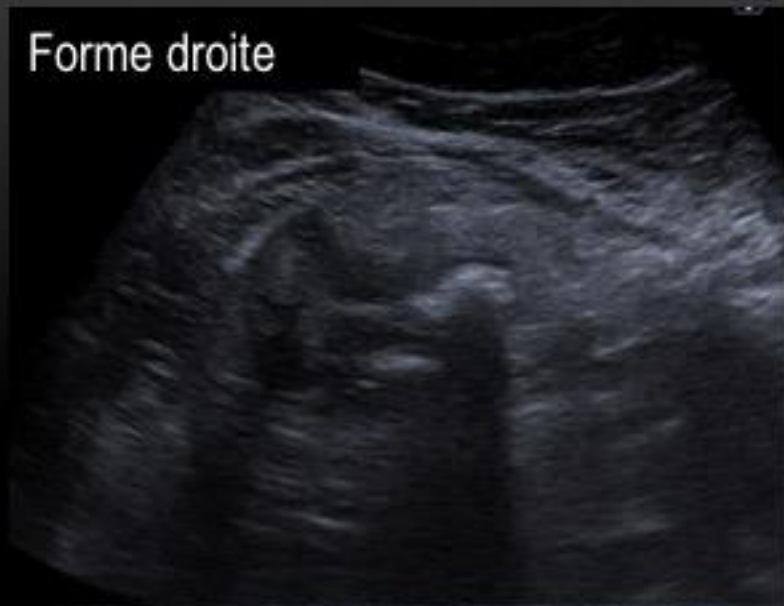

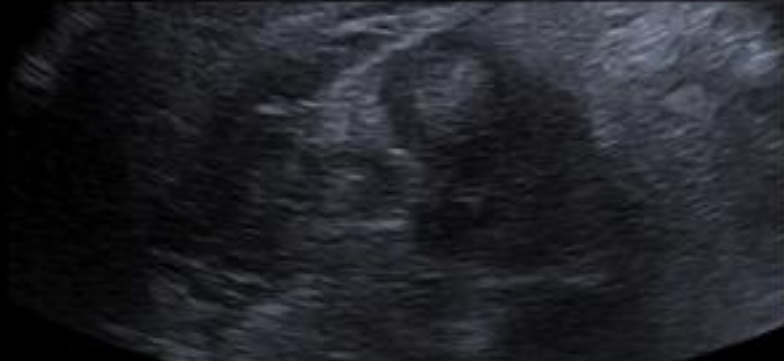

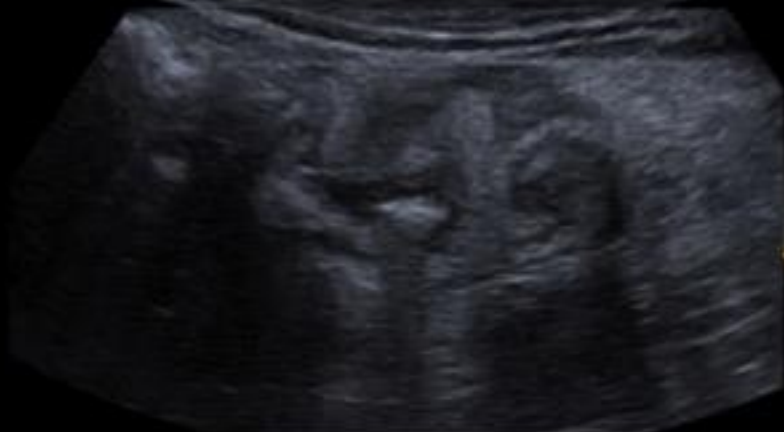

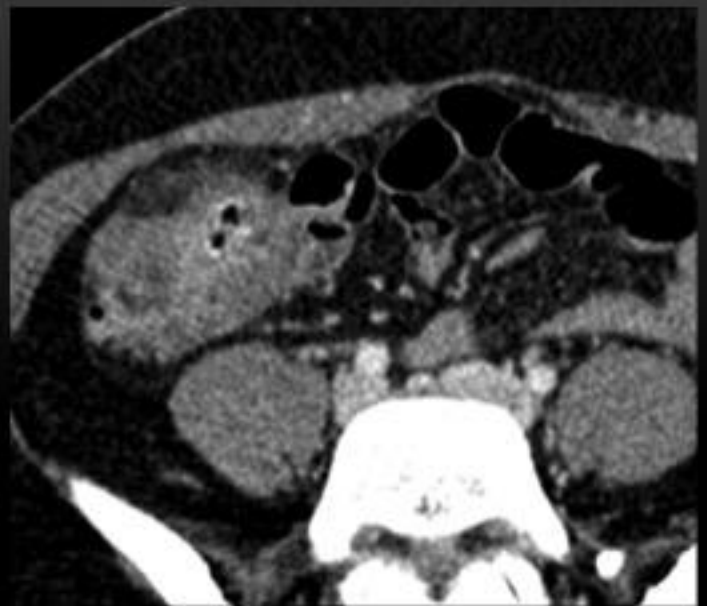

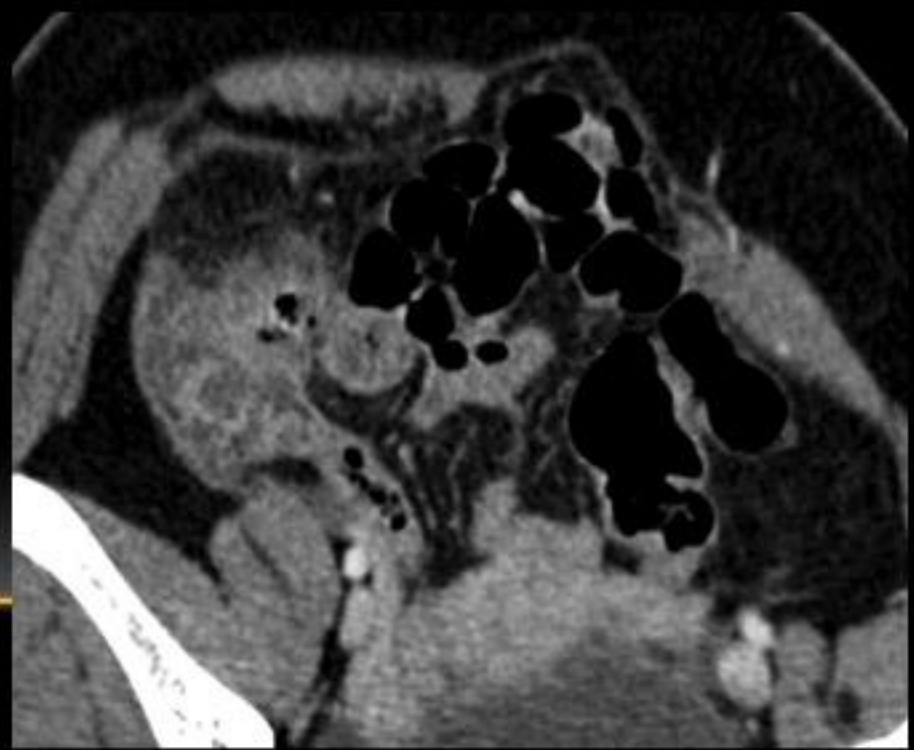

3. Pathologie digestive autre



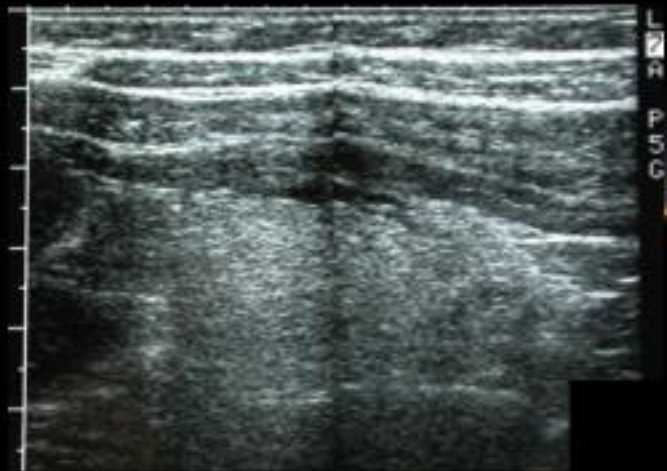

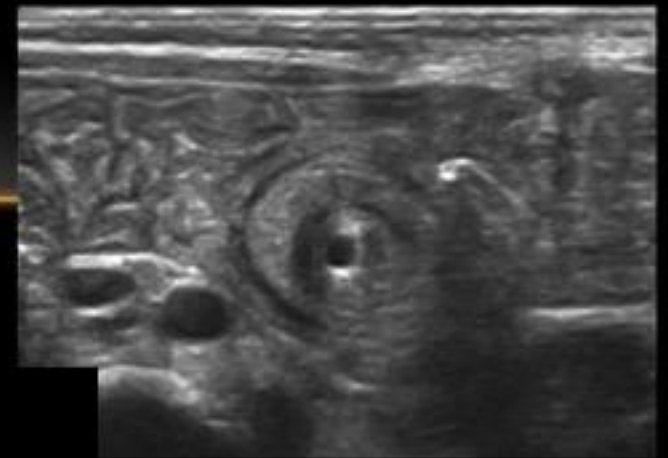

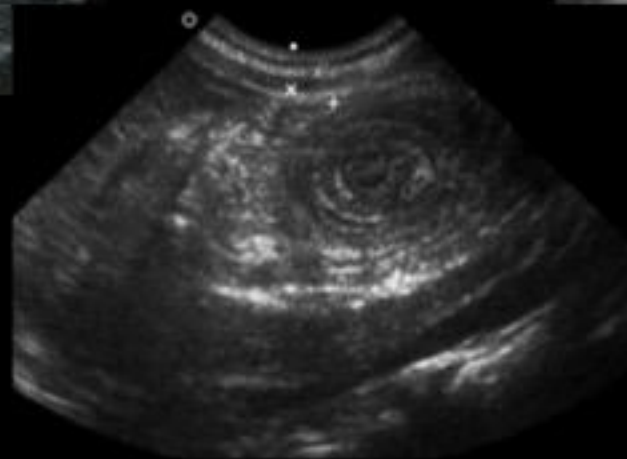

Appendagites

formations séro-graisseuses,
vascularisation précaire

Douleur localisée, absence de fièvre
GB normaux
1,7 % s abdominaux FIG et D



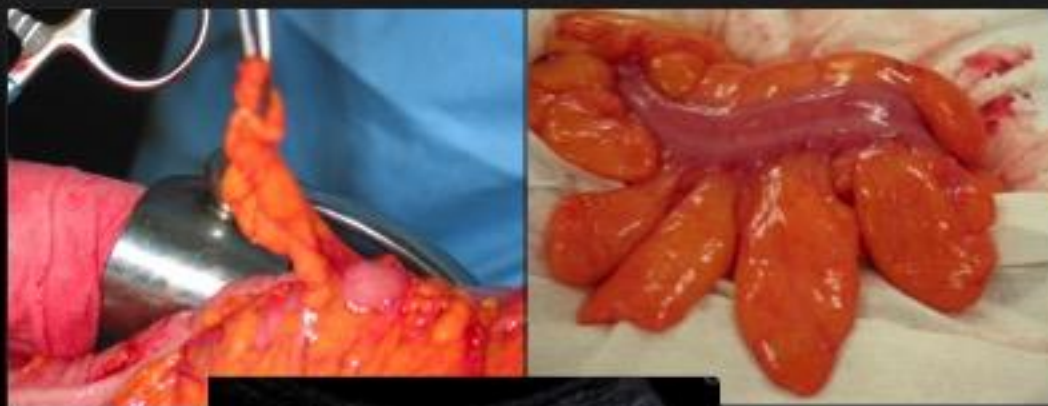

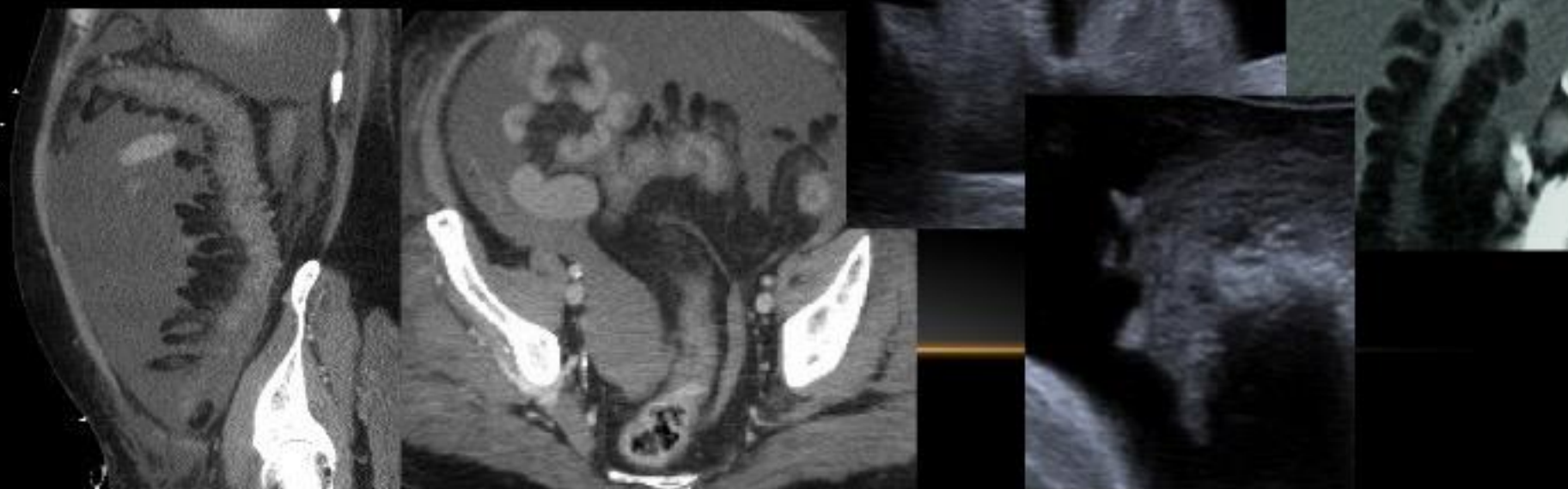

Echographie: Nodule hyperéchogène
sous la paroi, douloureux
fixe +/- liseré hypoéchogène



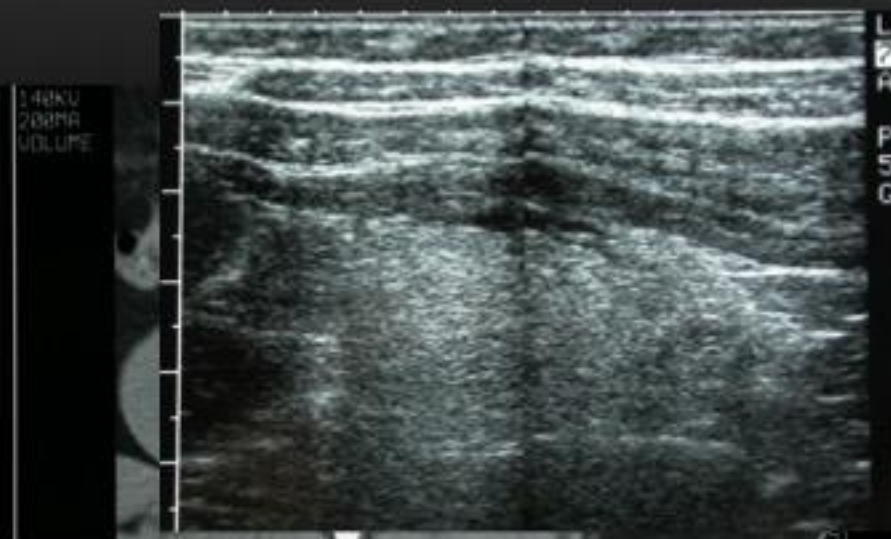

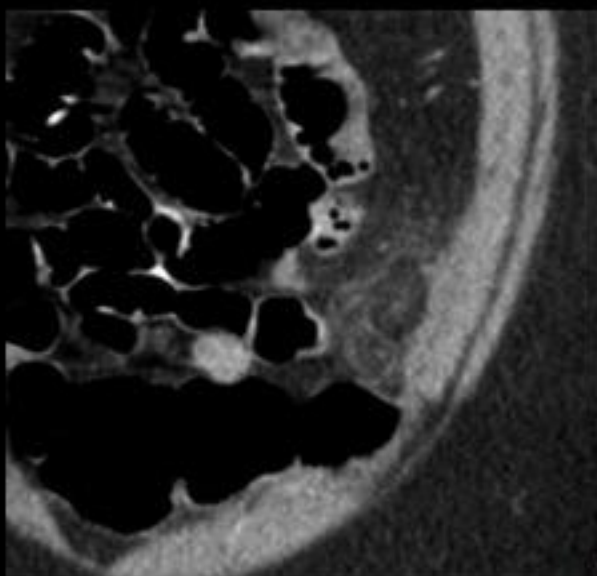

Nodule ovale
à centre graisseux
Infiltration de la graisse voisine
siège sous pariétal

Volvulus méésentérique

Position normale
des vx méésentériques supérieurs:



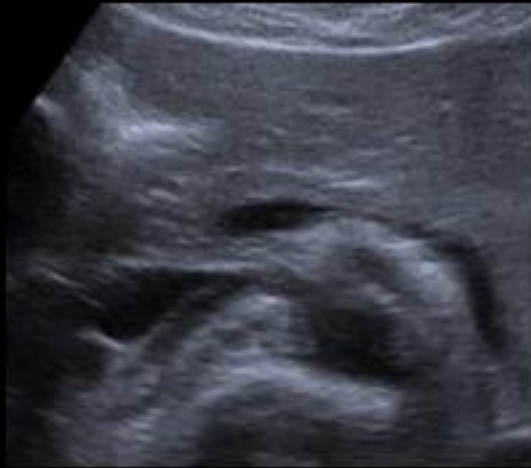

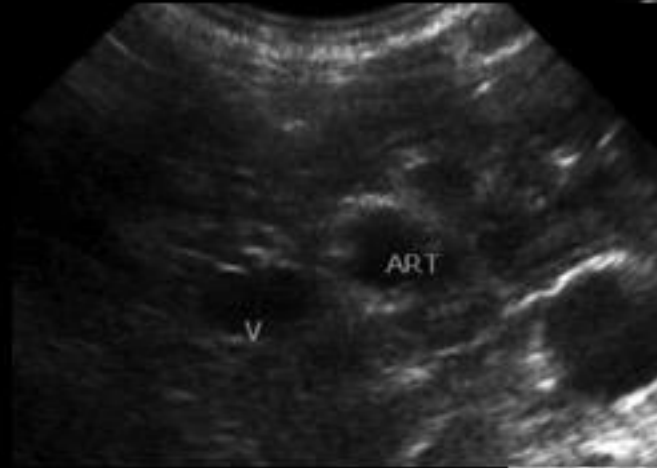

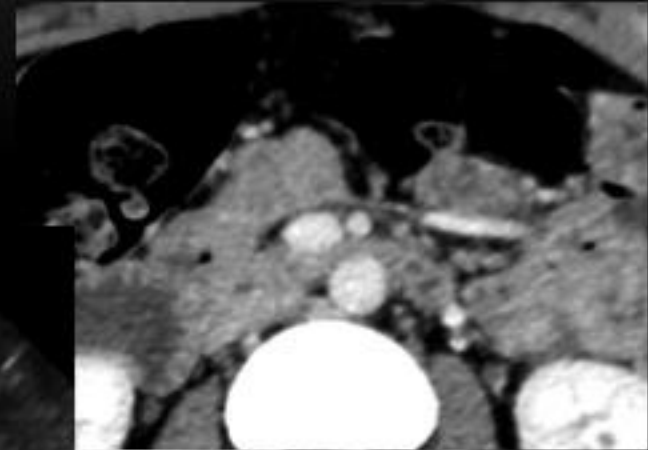

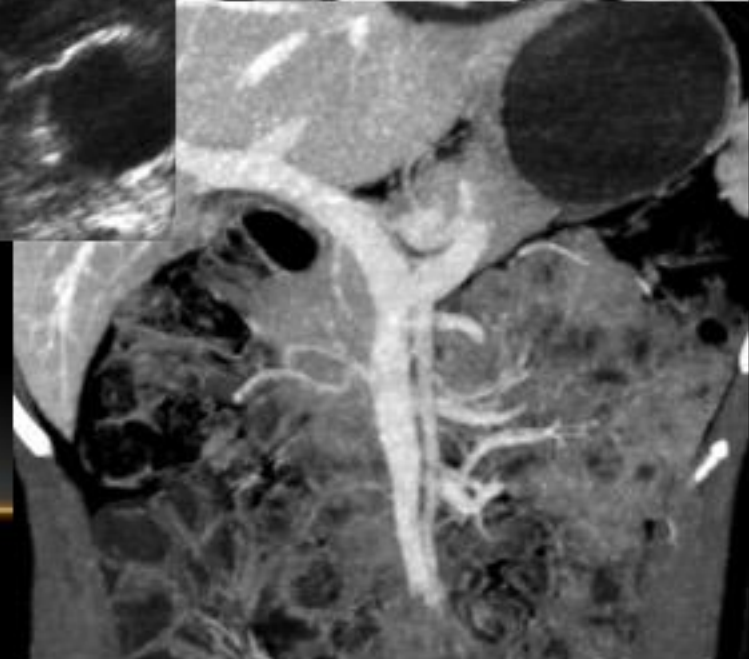

VMS à droite
AMS à gauche
Trajet cranio-caudal

Volvulus méésentérique

Enfant:

Malrotation intestinale

Mésentère commun
incomplet

Whirpool sign ++

Enroulement
vasculaire

Adulte:

Malrotation sous jacente

Secondaire sur bride



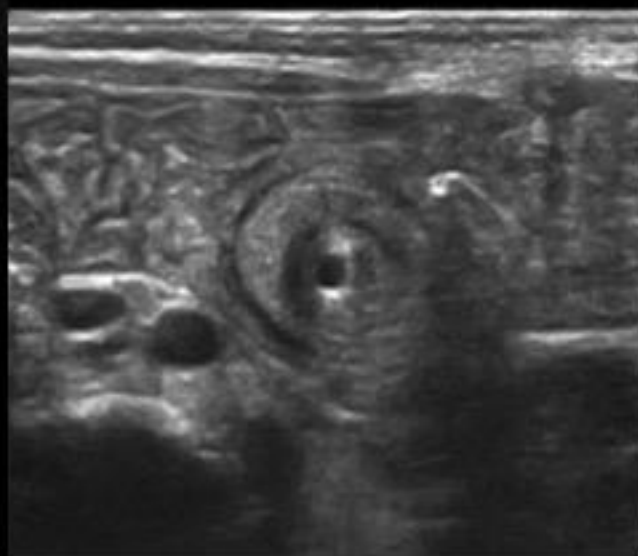

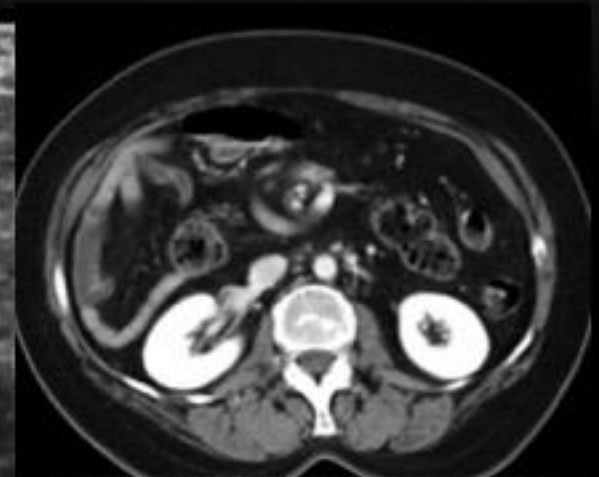

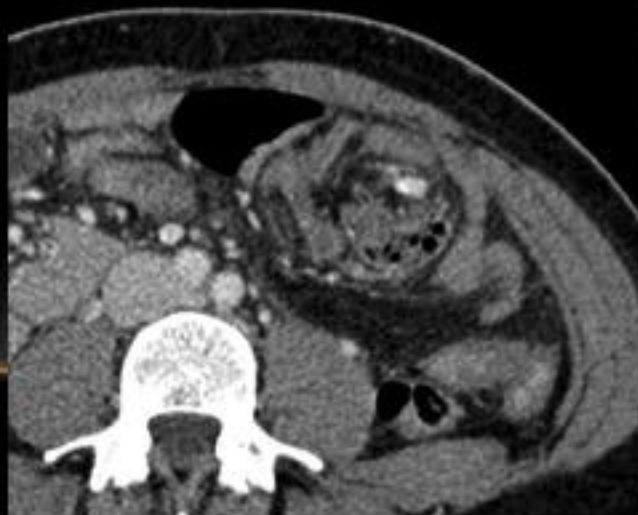

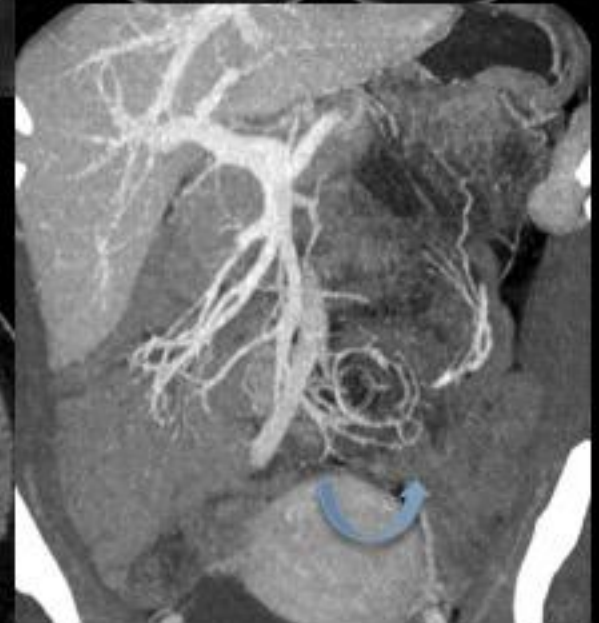

Volvulus méésentérique



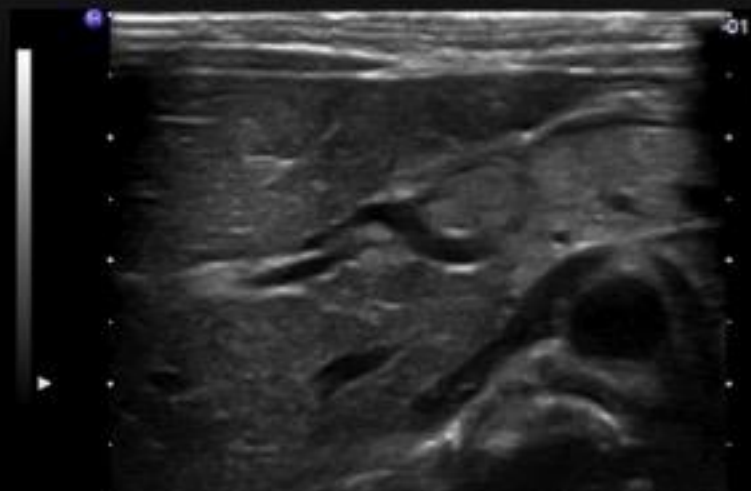

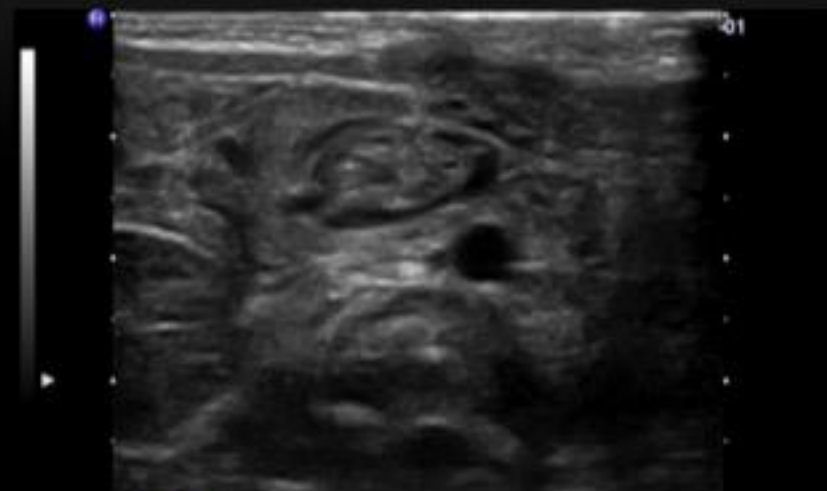

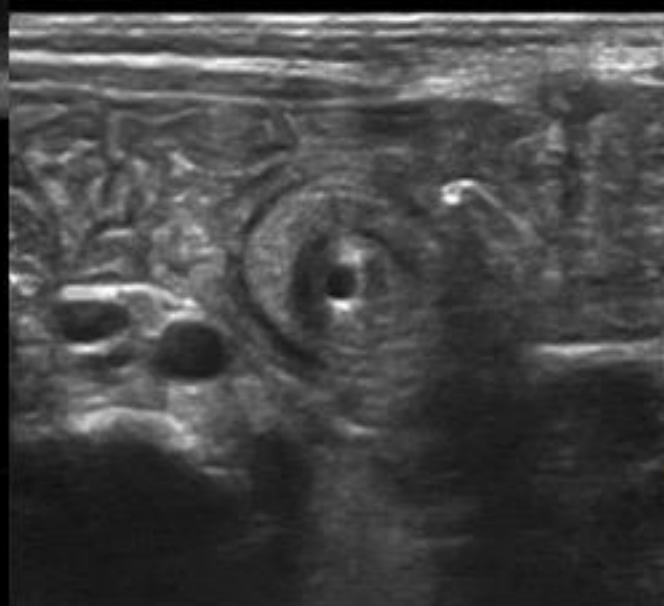

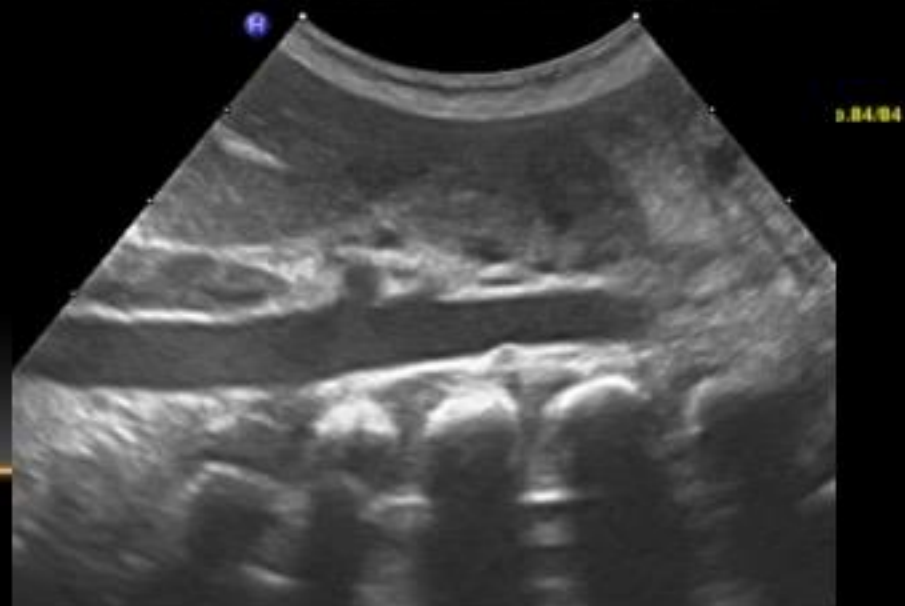

Invagination intestinale aiguë

- Enfant 3 mois-3 ans

Douleurs abdominales en crises
90% idiopathiques iléo-coliques

Echo:

Se proche de 100%

- Adulte:
Organiques: polypes, tumeurs



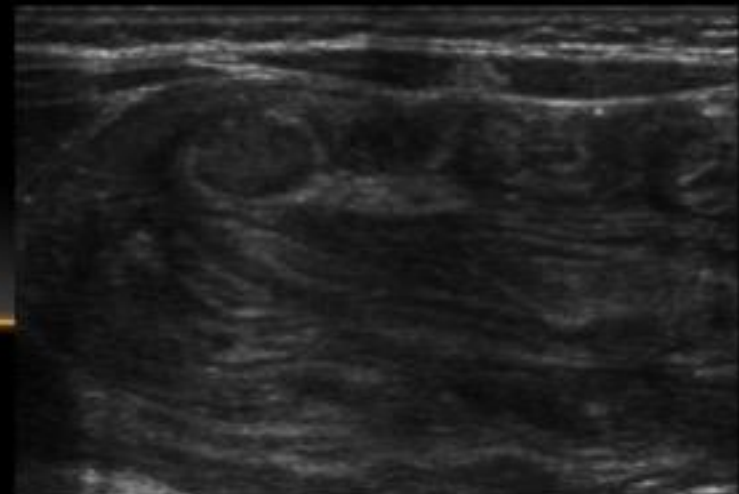

Invagination intestinale aiguë



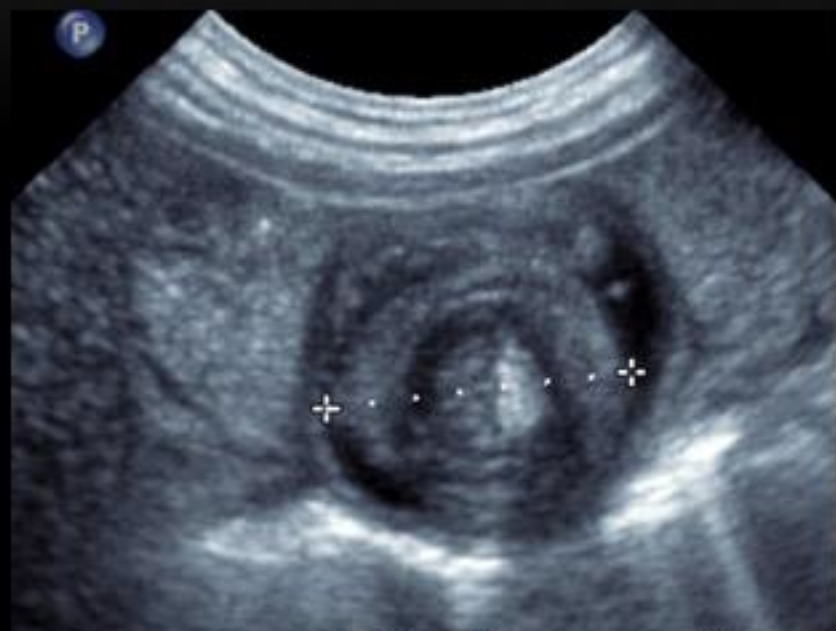

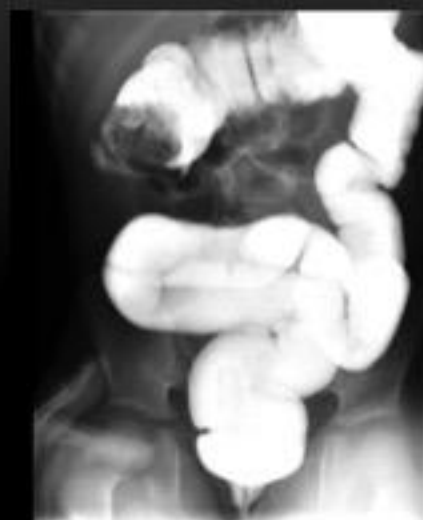

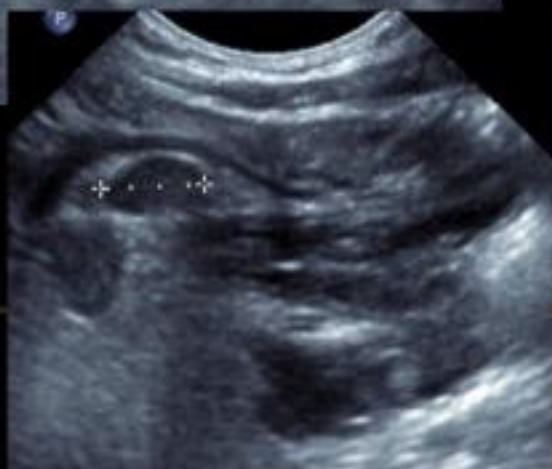

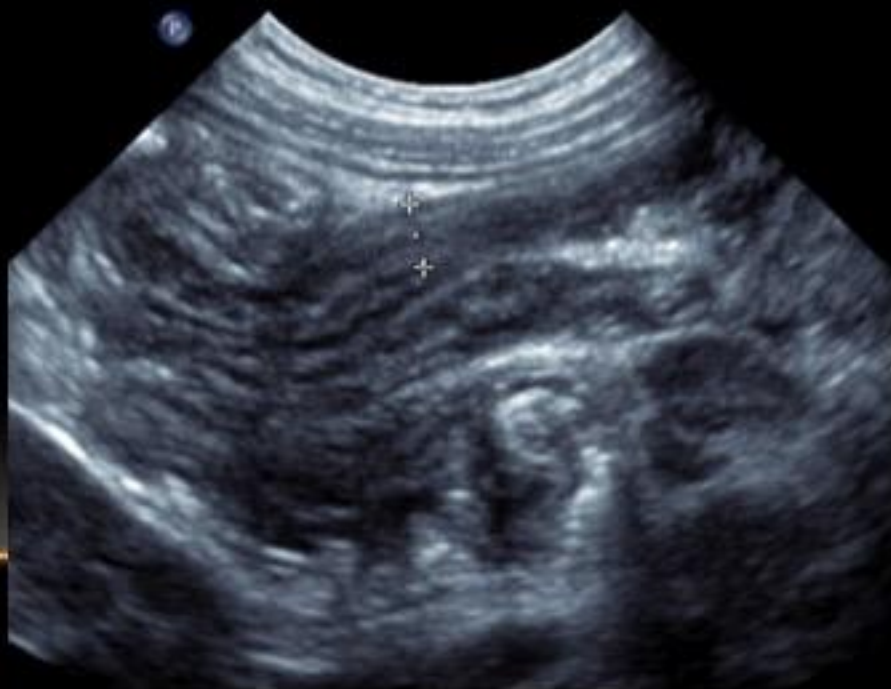

Invagination intestinale aiguë



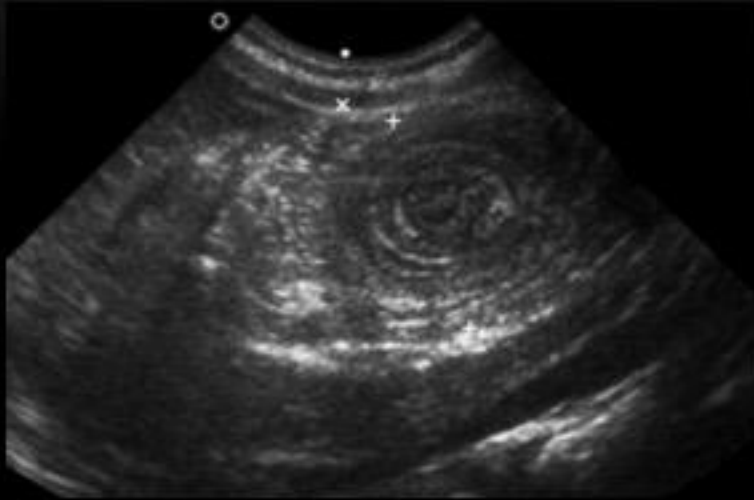

Cocarde:
Double couche pariétale
Alternance hypo-hyper
2-4 cm diamètre



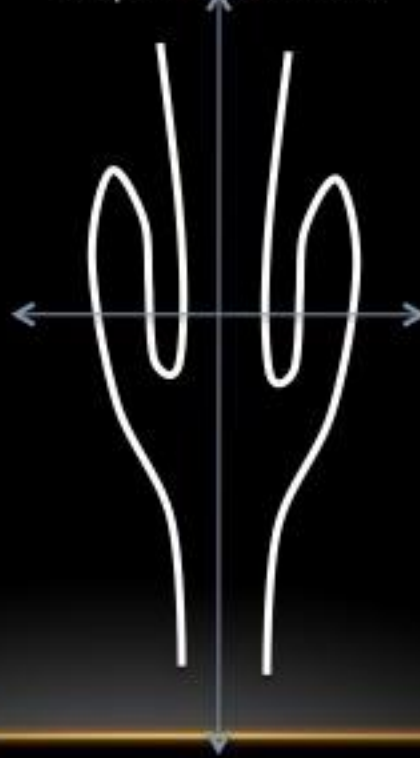

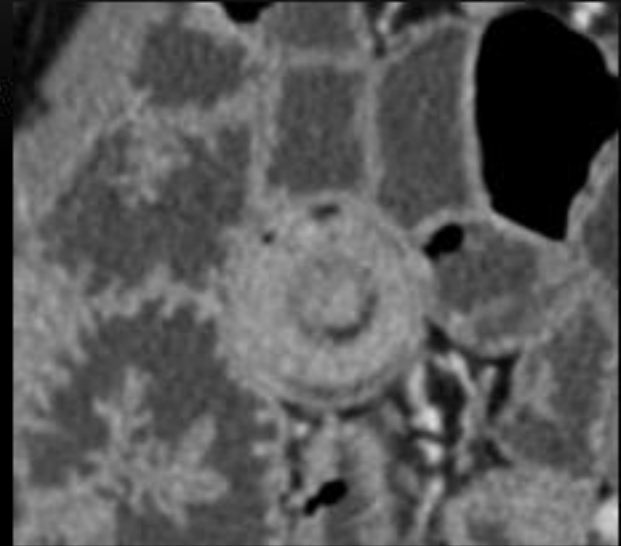

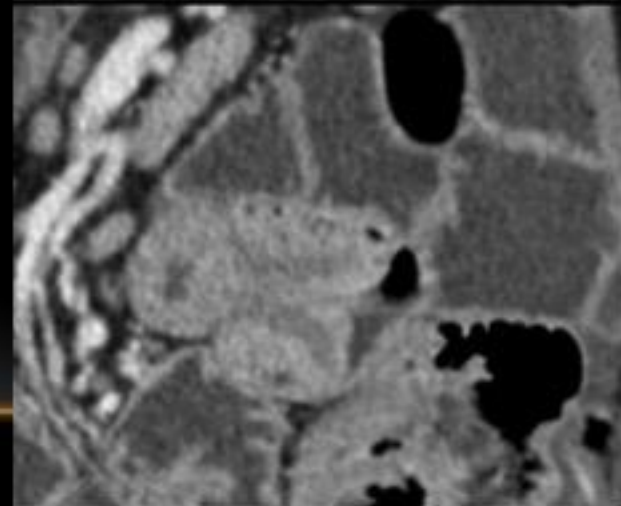

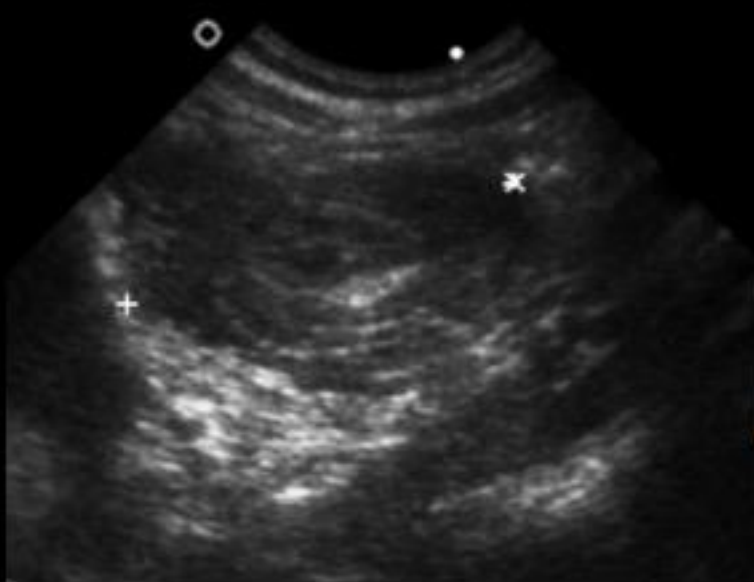

Sandwich ou hotdog

4. Pathologie vasculaire

Etat de choc hypovolémique

Anévrisme de l' aorte abdominale

Hématomes parenchymateux: foie, rate
rétropéritonéaux et parois

Indication première de scanner !

Anévrisme aorte abdominale

Dilatation du calibre aortique

Thrombus mural



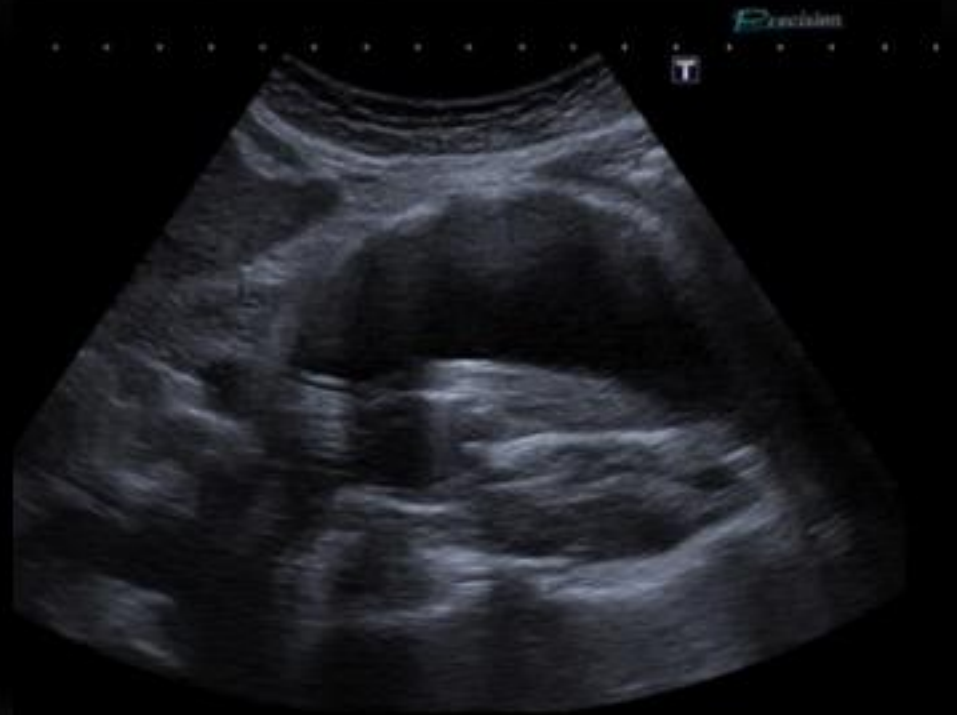

Dissection vasculaire

Scanner:

Topographie

Extension

Porte d'entrée

Vrai et faux chenal

Vascularisation périphérique vis



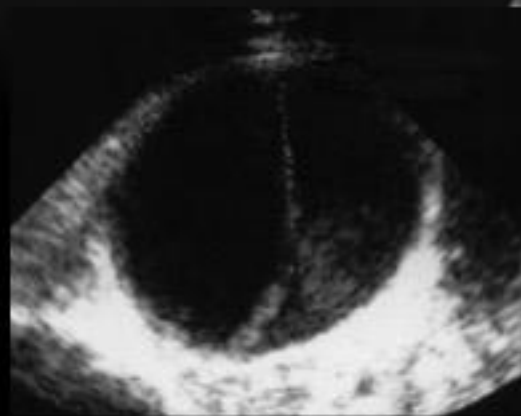

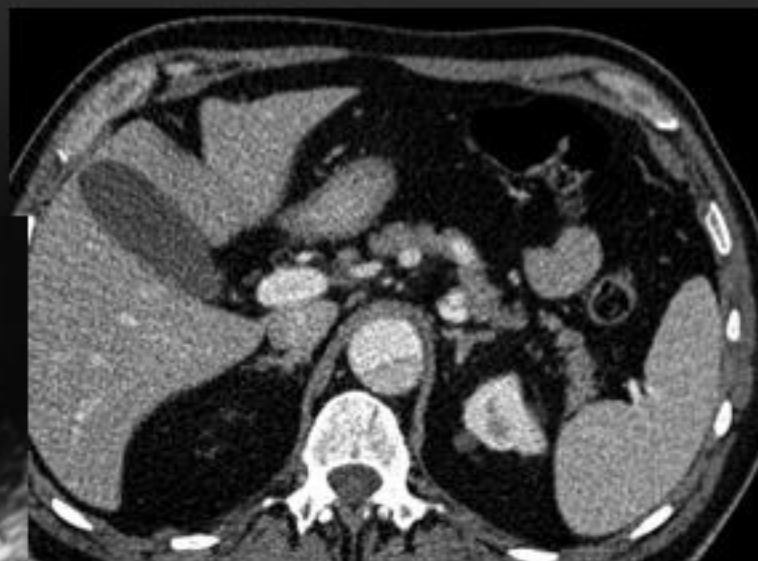

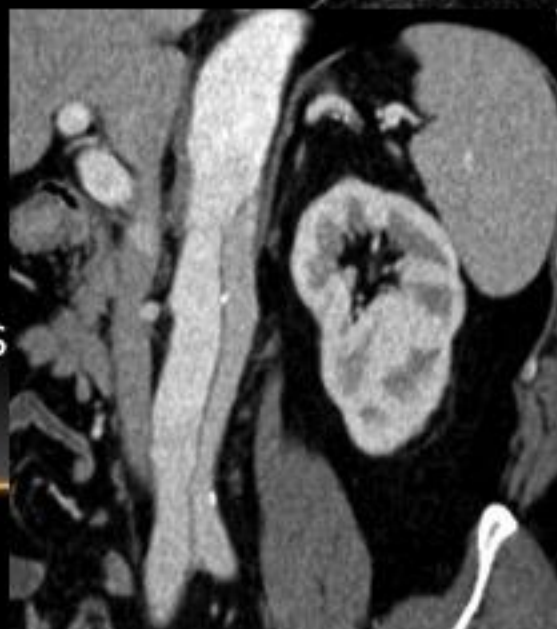

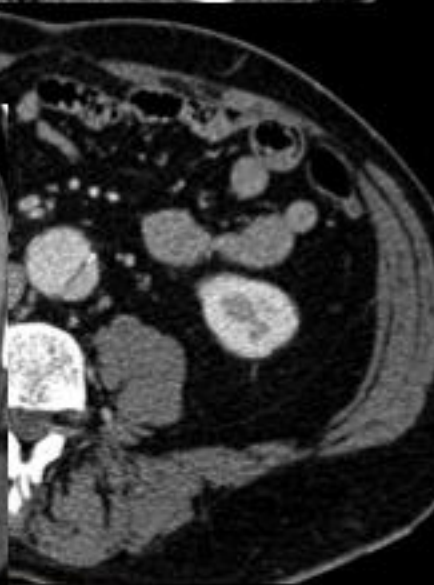

Hématomes de paroi et rétropéritonéaux



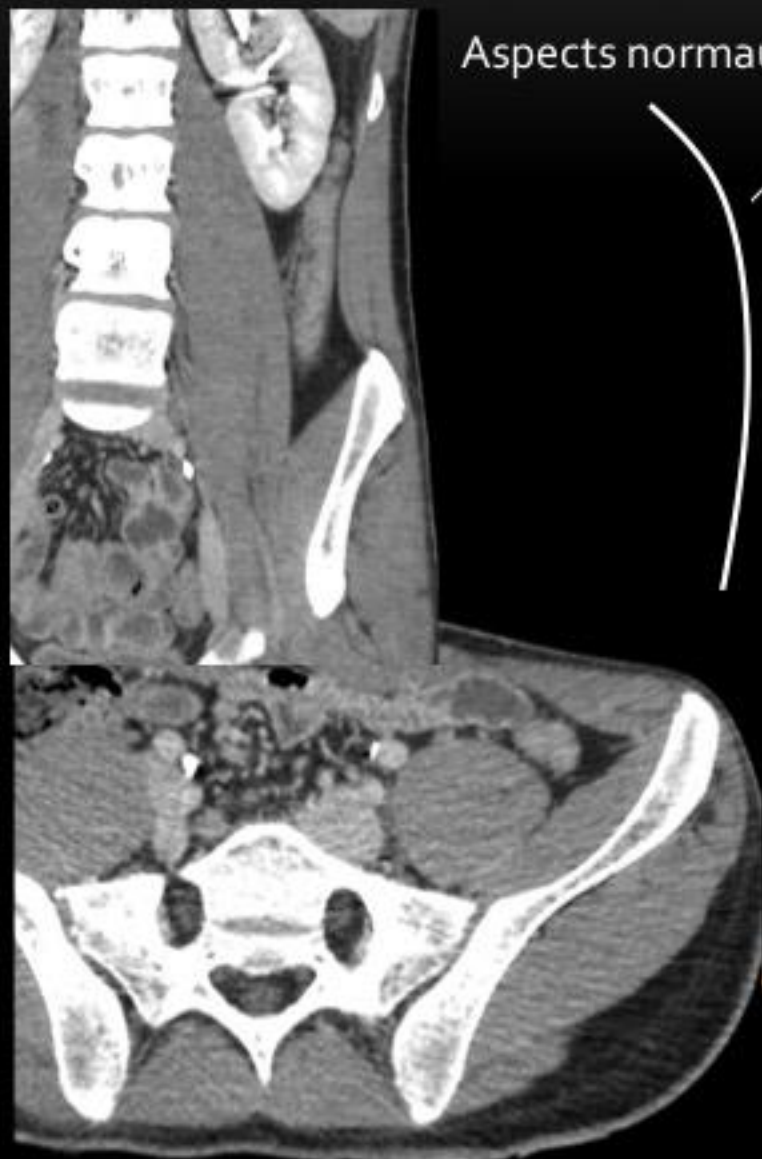

Aspects normaux



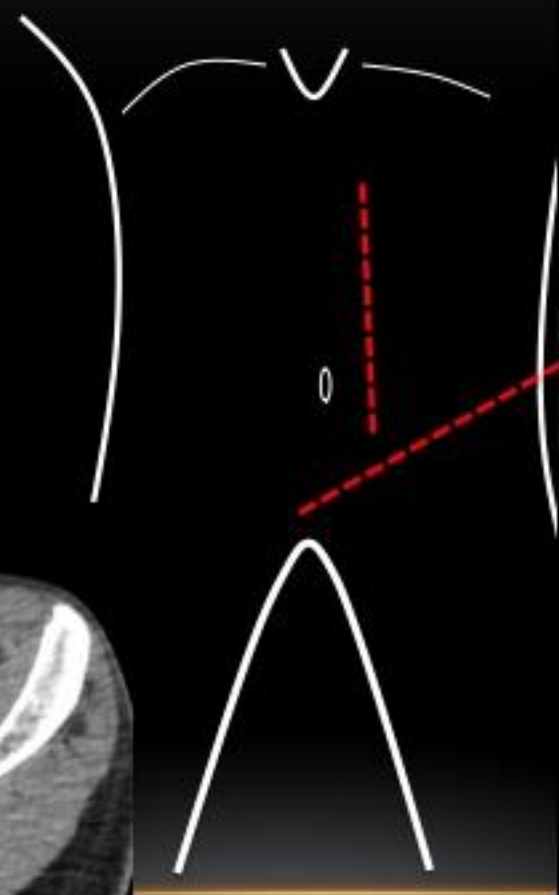

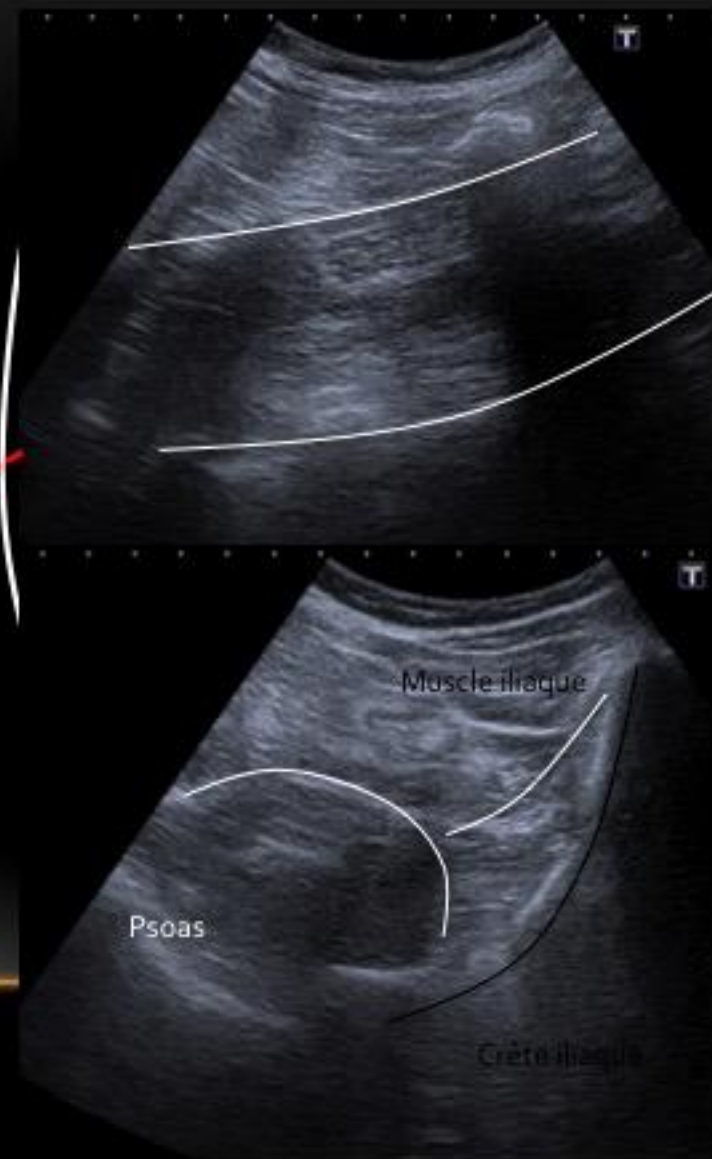

Hématomes de paroi et rétropéritonéaux



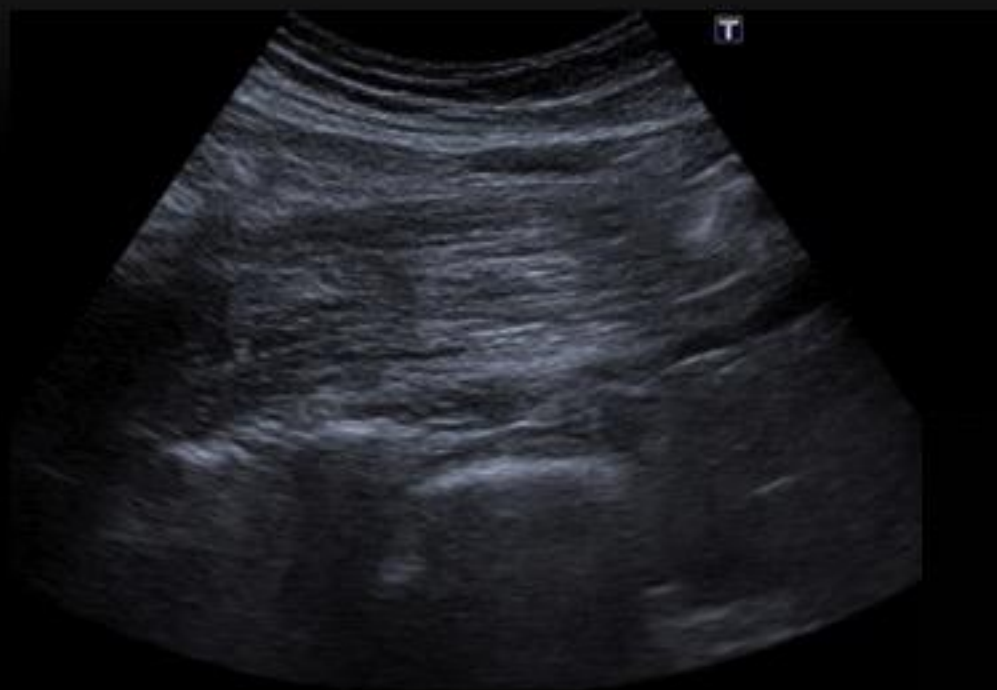

Psoas normal:
Fibres linéaires



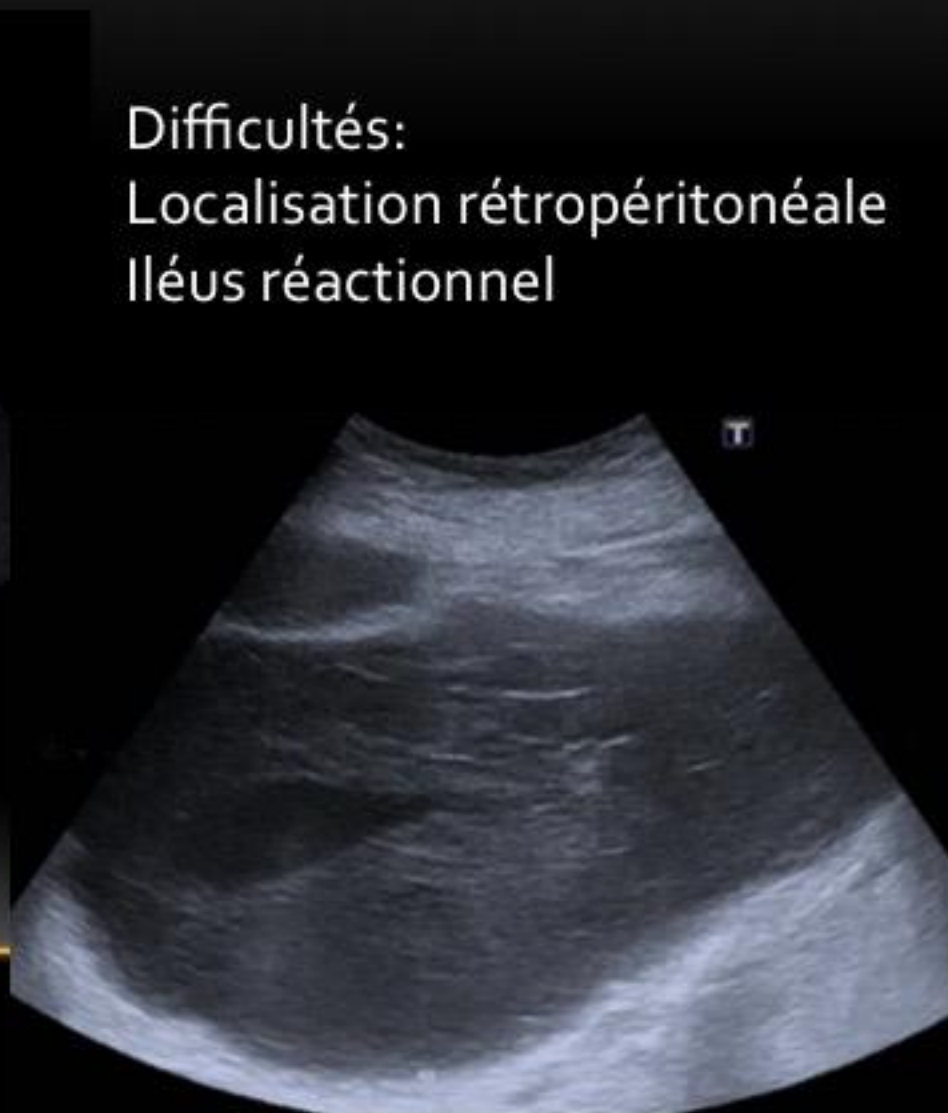

Difficultés:
Localisation rétropéritonéale
Iléus réactionnel

Hématome psoas:
Effet de masse
infiltration

Hématomes de paroi et rétropéritonéaux



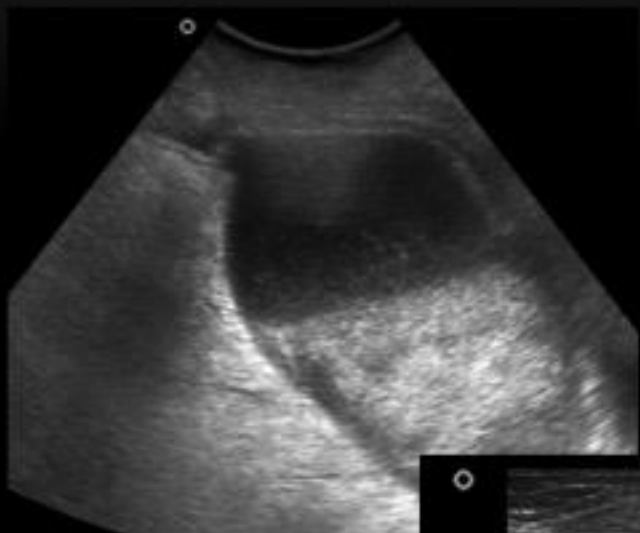

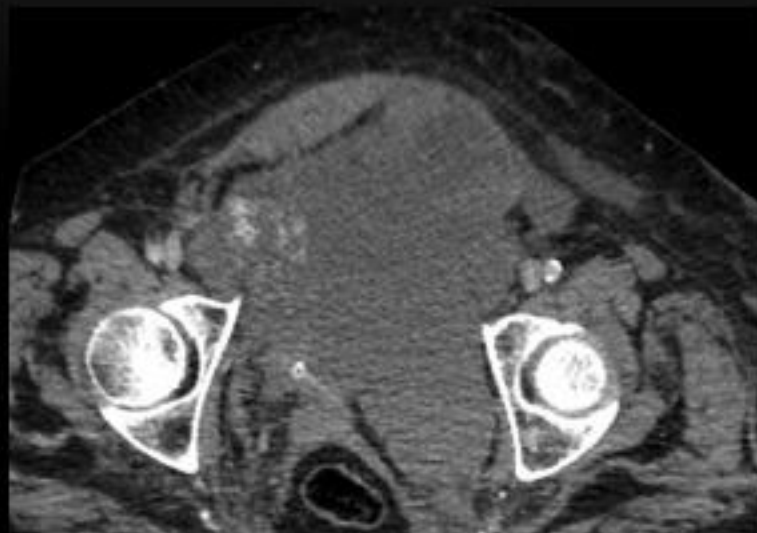

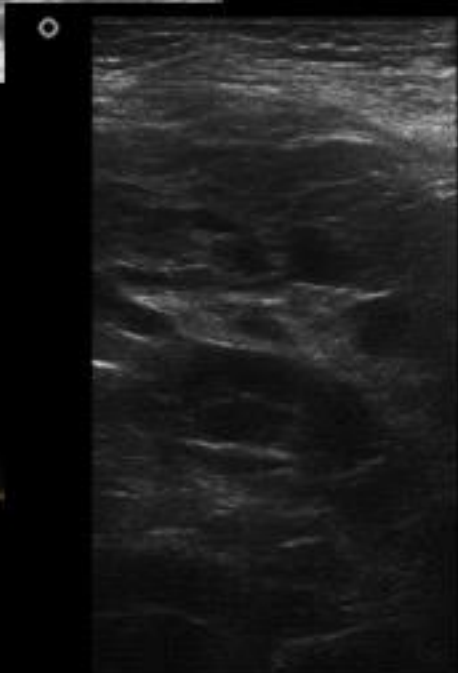

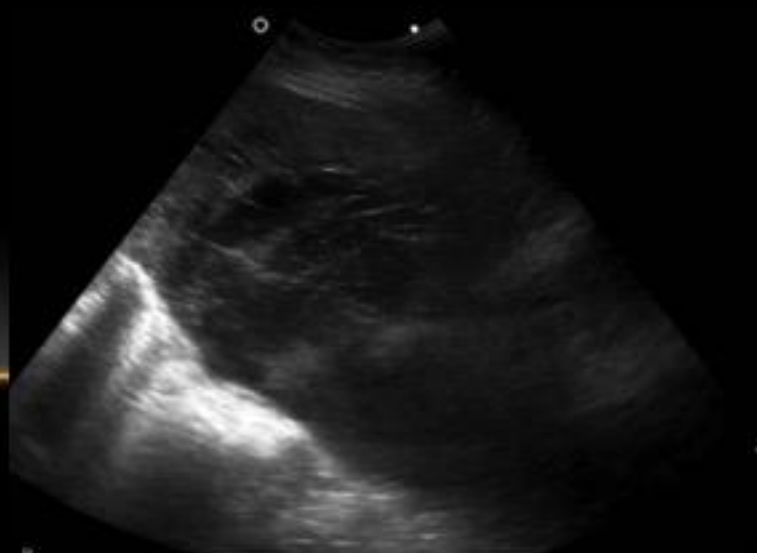

5. Les autres diagnostics

Pathologie urinaire

colique néphrétique
pyélonéphrite

Pathologie lithiasique

Colique néphrétique:

Repose sur 2 signes directs:

1. dilatation des cavités pyélocalicielles
(peut manquer dans les 1ères heures)
2. lithiase hyperéchogène
avec cône d'ombre

Signes indirects:

néphromégalie

œdème et épanchement périrénal



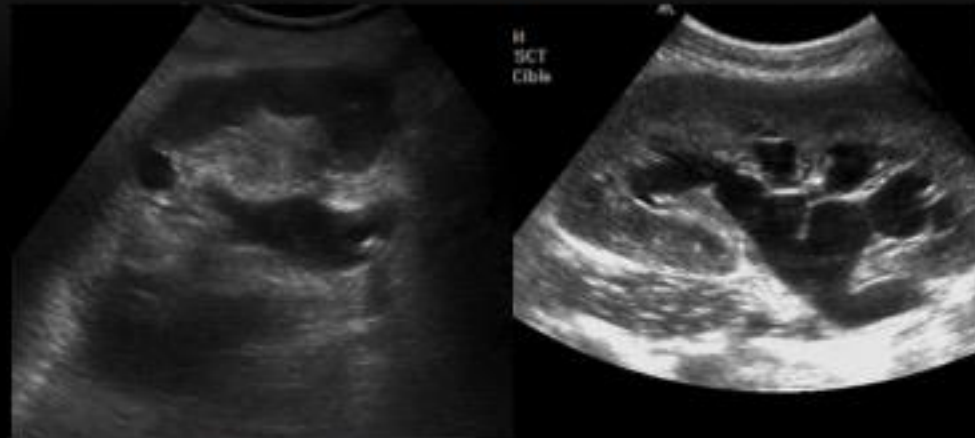

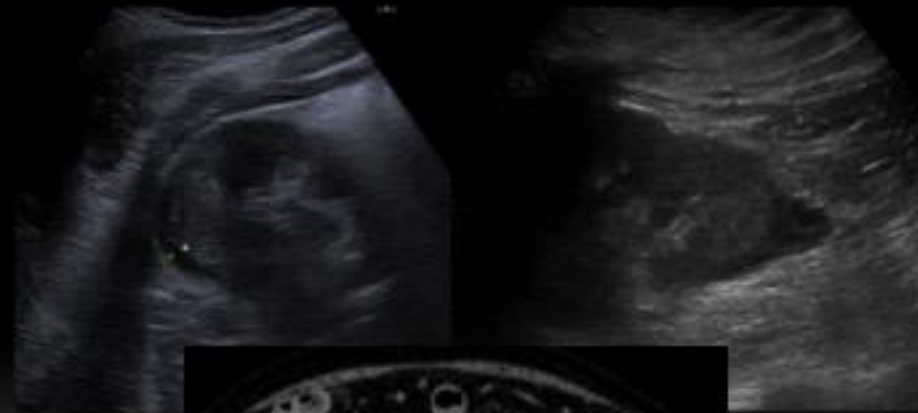

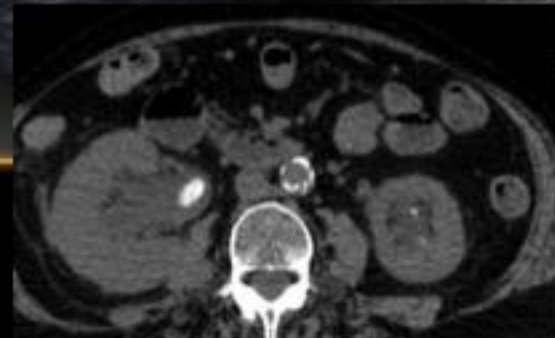

Pathologie lithiasique

Colique néphrétique:

Signes indirects:

néphromégalie

œdème et épanchement périrénal



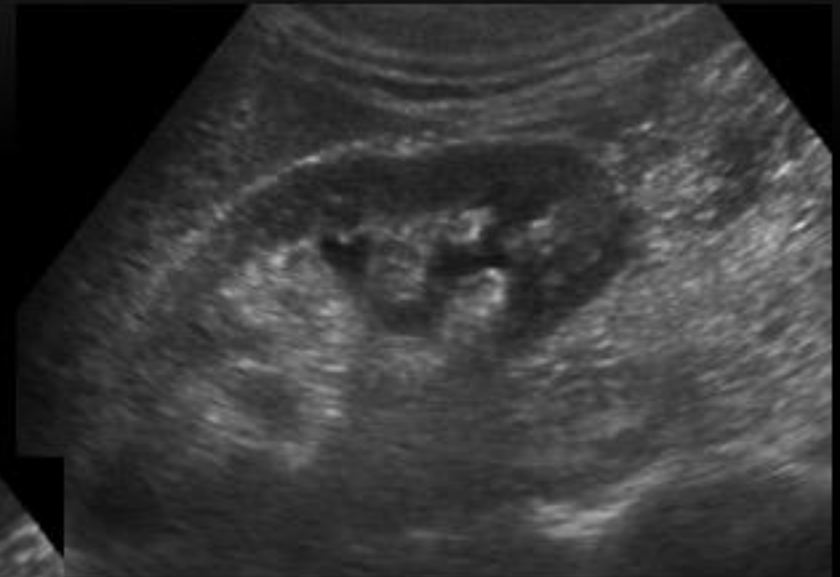

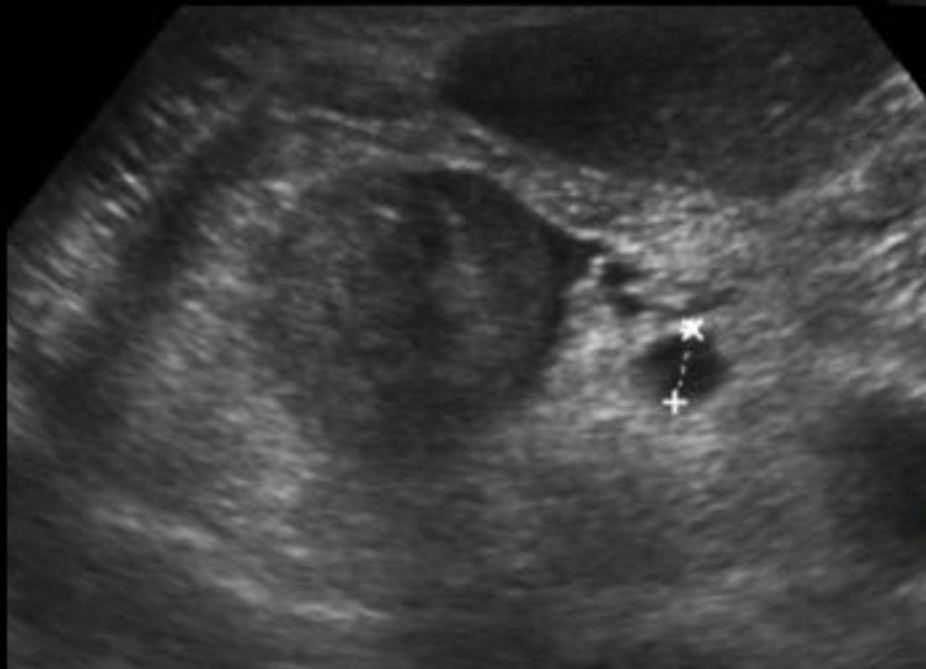

Bas-uretère: 50% des cas

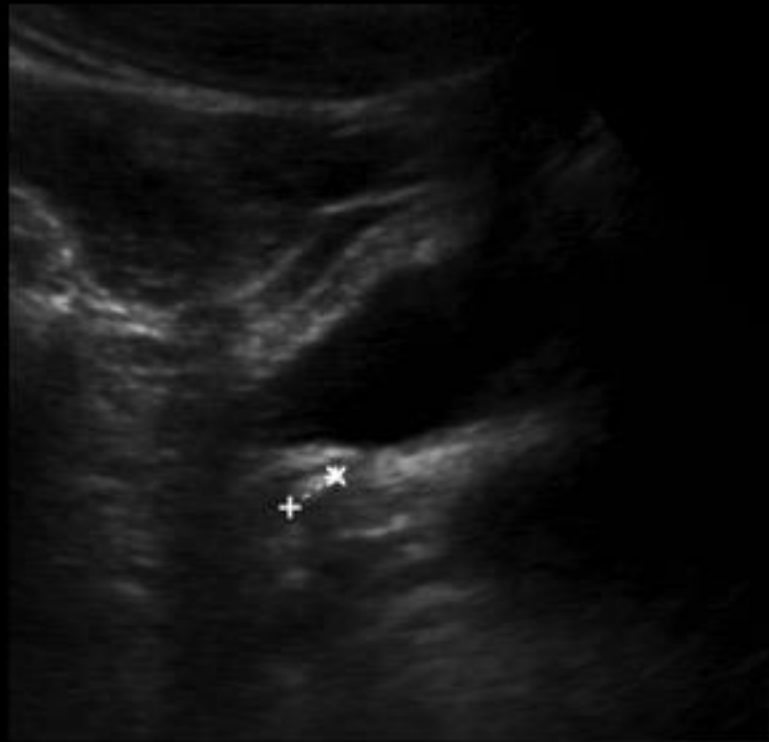

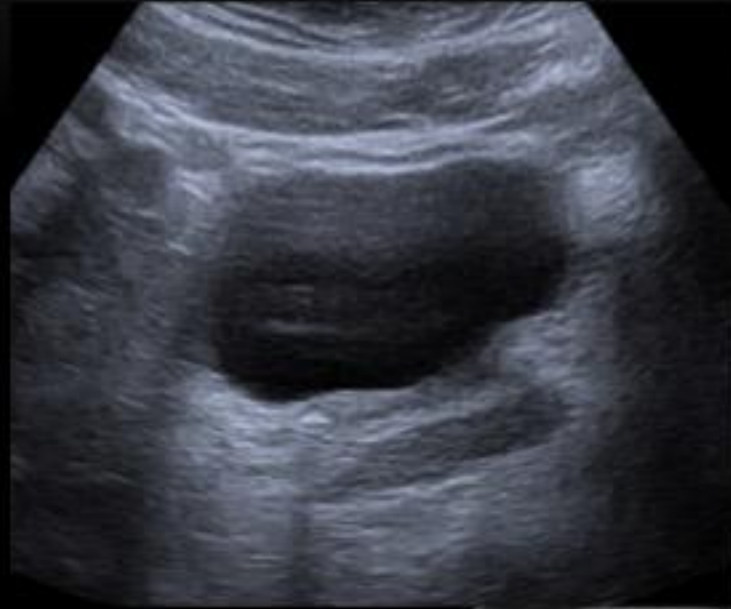

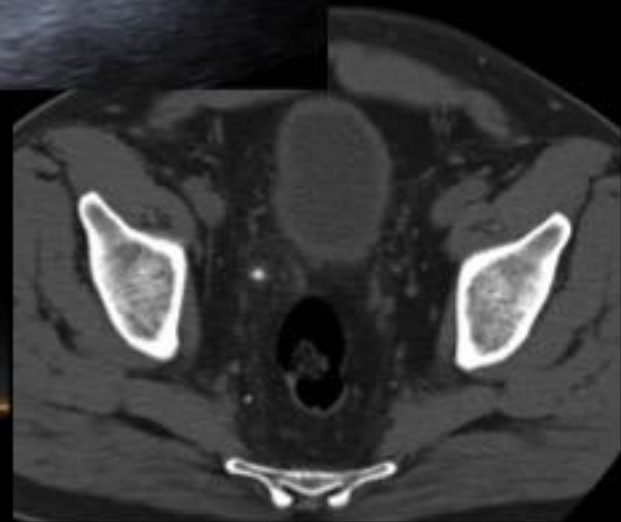

Recherche d'un jet urétéral

Zones d'ombre:

Uretère lombaire

Uretère pelvien si vessie vide



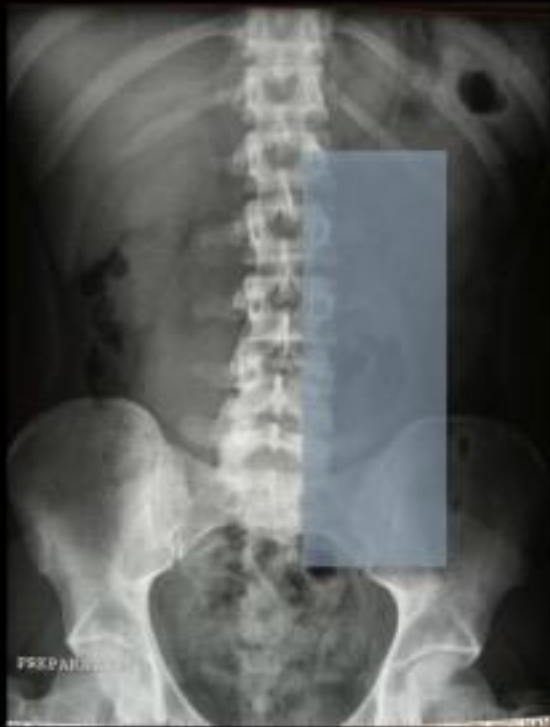

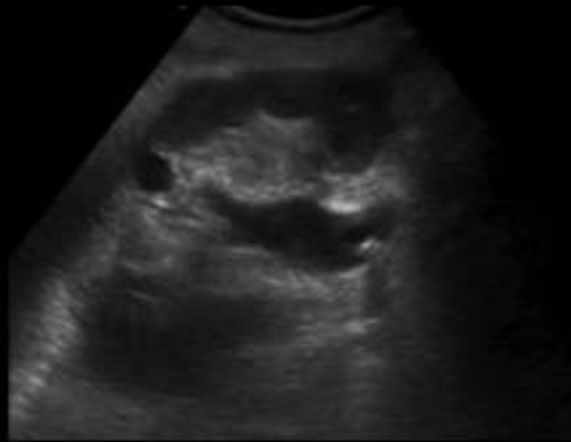

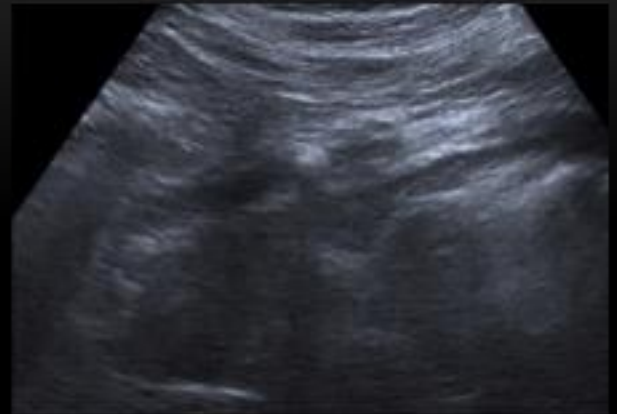

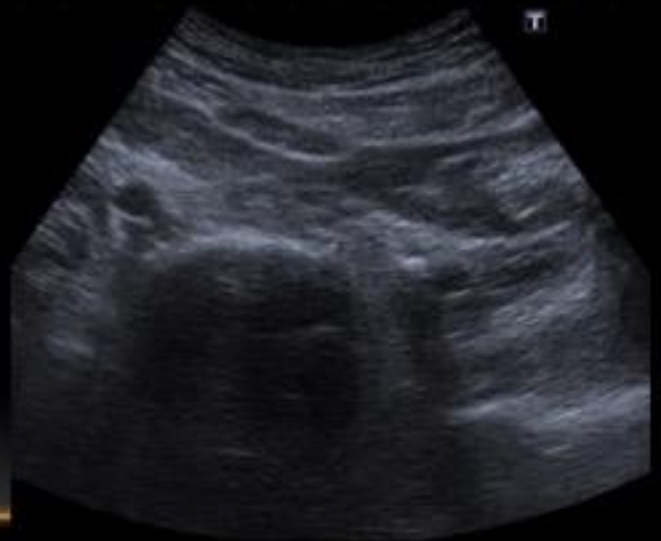

Performances de l' échographie:

variable en fonction des signes utilisés: Se de 10 à 90%

- Détection dilatation rénale: Se 70%

- Détection lithiase: Se 30-50%

- Doppler: IR > 0.7

ou delta > 0.07 / rein controlatéral (art. interlobaires)

Se 50%, Sp 90%

Pyélonéphrite

Pyélonéphrite simple:

Femme, 15-65 ans

Non enceinte

Sans anomalie connue urinaire
(chirurgie, pyélo récidivante...)

Sans terrain débilisant

=> pas d'indication en urgence
Dans les 24h

Echographie:

peu sensible chez l'adulte

Rechercher une dilatation

Peu performant pour le foyer de néphrite

Défect hypo ou hyperéchogène et Doppler

Néphromégalie

Infiltration périrénale





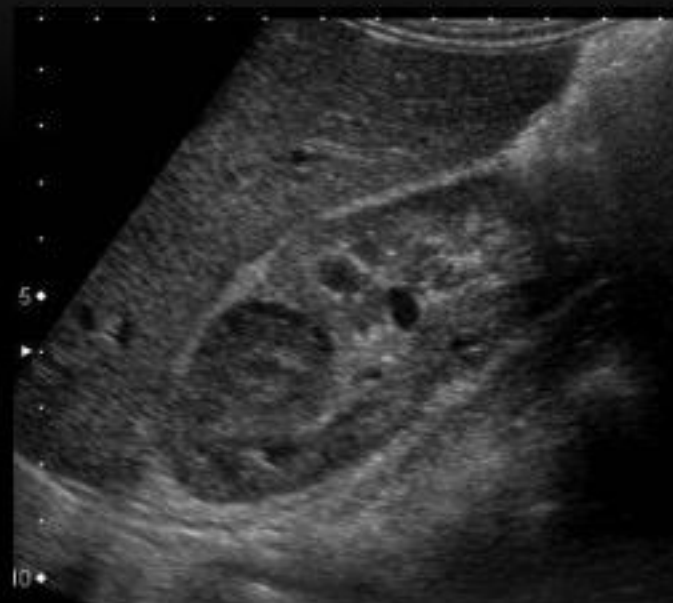

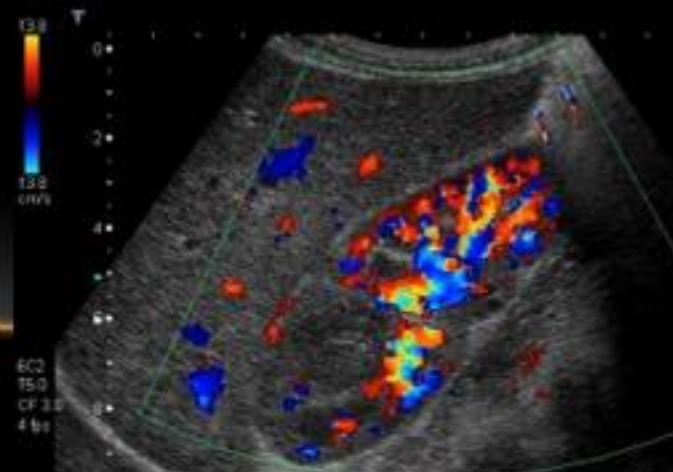

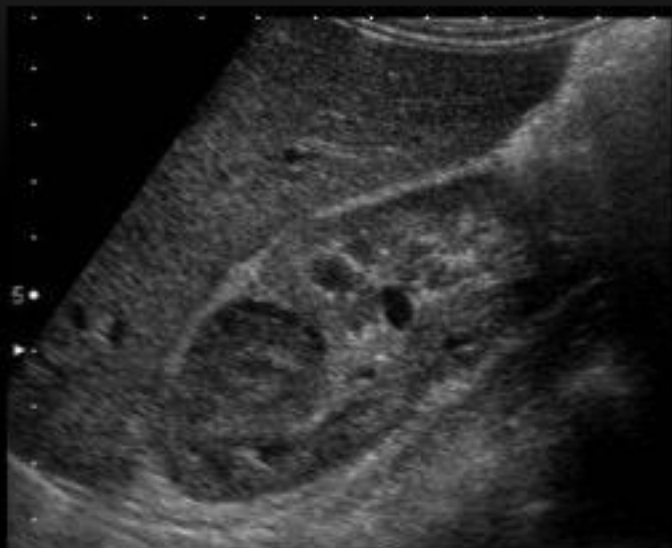

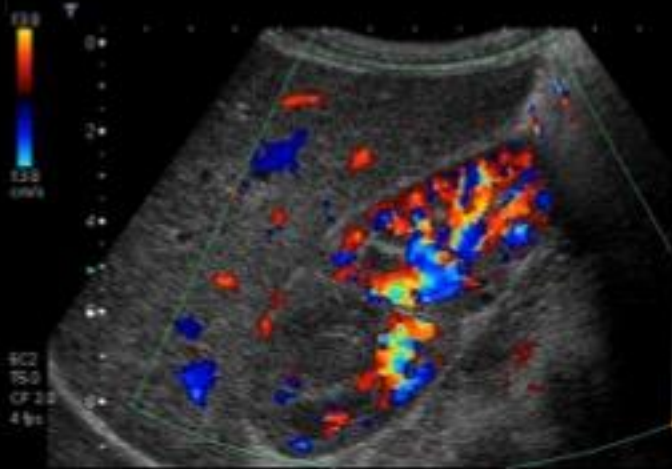

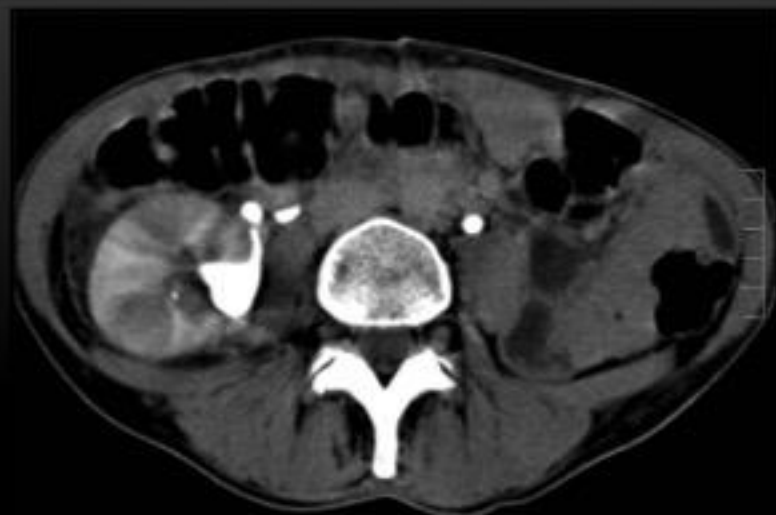

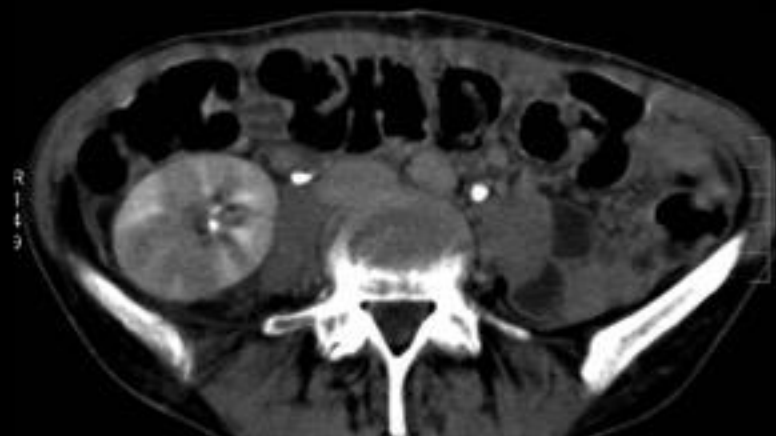

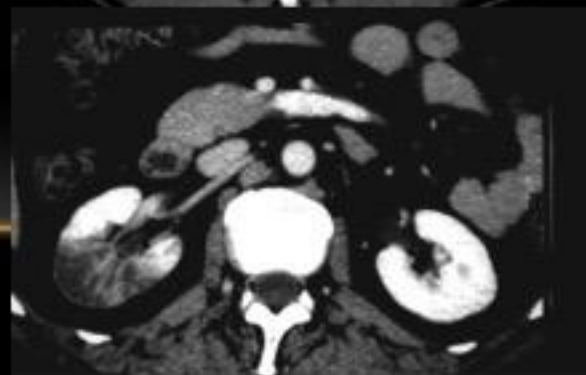

Défect de vascularisation (vasoconstriction capillaire)

Autres signes:

Pyélite

épaississement paroi, hyperéchogène

Sédiment urinaire

Dilatation des CPC



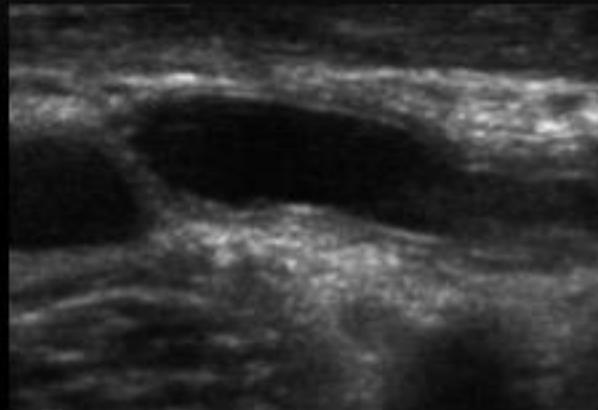

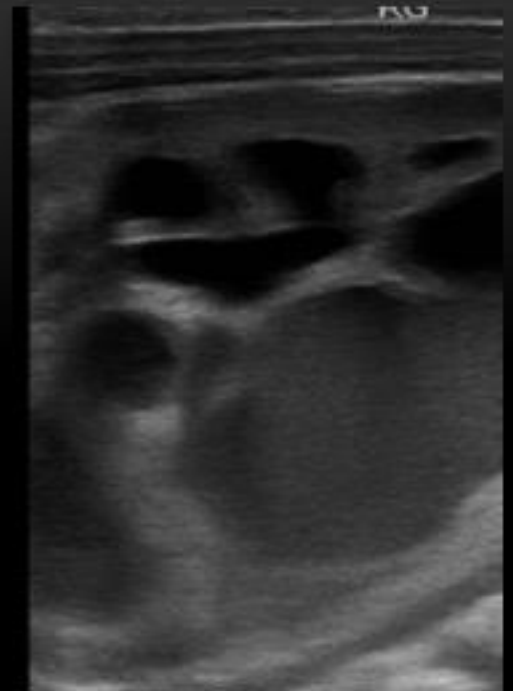

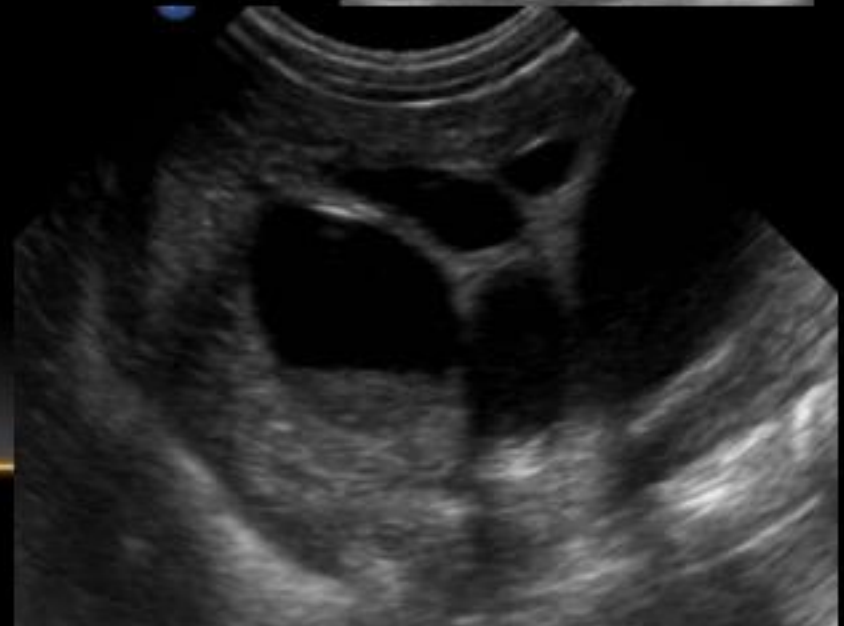

Au final:

Comment mener son examen:

1. Orientation clinique
2. Examen complet systématique
3. Examen orienté

Au final:

Indications de l' échographie

Adulte:

Pathologie hépatobiliaire

Appendicite

Colique néphrétique

Pyélonéphrite compliquée

Enfant:

Invagination

Volvulus du mésentère

Non Indications

Pancréatite

Diverticulite

Occlusions

Suspicion perforations:

ulcère

autre